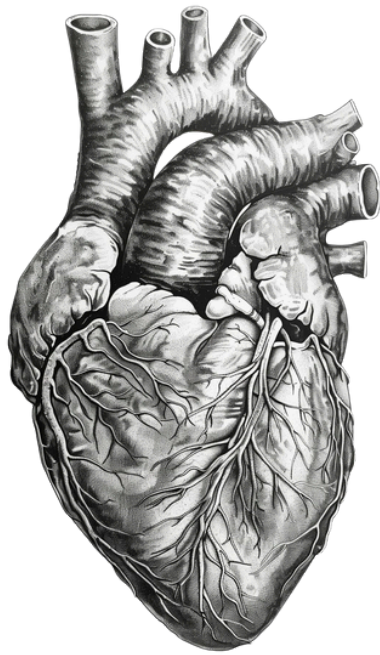
Carnet d'anatomie MRTA



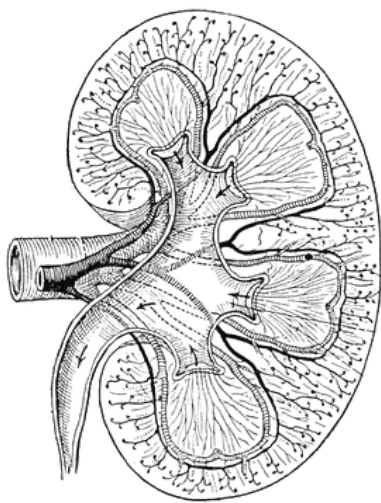

SOMMAIRE

I. Anatomie digestive - respiratoire

- VASCULARISATION DE L'ŒSOPHAGE
- VUE ANTERIEURE DES PORTIONS DE L'ŒSOPHAGE
- VASCULARISATION DE L'ŒSOPHAGE
- VUE ANTERIEURE DU SYSTEME PORTE
- MORPHOLOGIE EXTERNE DE L'ESTOMAC
- SCHEMA DE LA VASCULARISATION DE L'ESTOMAC
- VUE ANTERIEURE DU DUODENUM
- VUE ANTERIEURE DU DUODENUM (BIS)
- VUE ANTERIEURE DU PANCREAS
- VUE ANTERIEURE DES PORTIONS DE L'INTESTIN GRELE
- VASCULARISATION DE L'INTESTIN GRELE
- VASCULARISATION DE L'INTESTIN GRELE (BIS)
- SCHEMA DU CAECUM
- SCHEMA DE LA VALVULE ILEO CAECALE
- SCHEMA DE L'ANATOMIE DU COLON
- SCHEMA DE LA MORPHOLOGIE INERNE DU COLON
- SCHEMA DE LA VASCULARISATION DU COLON
- SCHEMA GENERAL DU FOIE
- FACE ANTERIEURE DU FOIE
- VUE LATÉRALE DU FOIE
- FACE INFÉRIEURE DU FOIE
- HILE DU FOIE
- SEGMENTATION DU FOIE
- LES DIFFÉRENTS RAPPORTS DE LA RATE
- SCHEMA GENERAL DU MEDIASTIN
- MORPHOLOGIE EXTERNE DU POUMON
- FACE MEDIALE DE L'ANATOMIE DU POUMON
- RAPPORTS ET ANATOMIE EXTERNE DU REIN
- MORPHOLOGIE EXTERNE DU REIN

SOMMAIRE

II. Anatomie du cœur

- SCHEMA D'UNE VUE POSTERIEURE DE L'ATRIUM GAUCHE OUVERT
- SCHEMA D'UNE COUPE SAGITTALE DE L'ATRIUM GAUCHE OUVERT
- SCHEMA DE LA VASCULARISATION DU CŒUR
- VUE SUPERIEURE DES ARTERES CORONAIRES
- FACE ANTERIEURE DU MEDIASTIN – SYSTEME SYMPATHIQUE
- FACE ANTERIEURE DU MEDIASTIN – SYSTEME SYMPATHIQUE (BIS)
- VUE ANTERIEURE DE L'INNERVATION CARDIAQUE
- VUE SAGITTALE DU PERICARDE
- VUE GENERALE ANTERIEURE DU THORAX
- COUPE SAGITTALE MEDIANE DU THORAX

III. Anatomie du thorax

- VUE LATÉRALE DE L'ORGANISATION SOMATIQUE
- VUE LATÉRALE DE LA COLONNE VERTEBRALE
- VUE DE PROFIL ET VUE SUPERIEURE D'UNE VERTEBRE
- VUE SUPERIEURE D'UNE VERTEBRE CERVICALE
- VUE LATÉRALE DE DEUX VERTEBRES LOMBAIRES VOISINES
- VUE SAGITTALE DU THORAX
- VUE ANTERIEURE DU STERNUM
- VUE POSTERIEURE D'UNE CÔTE DROITE
- VUE LATÉRALE DE L'ARTICULATION COSTO-VERTEBRALE
- VUE SUPERIEURE D'UNE COUPE HORIZONTALE DE L'ARTICULATION COSTO-TRANSVERSAIRE
- COUPE SAGITTALE DE L'ESPACE INTERCOSTAL
- VUE ANTERIEUR DE L'ESPACE INTERCOSTAL

IV. Schémas non présents dans le cours mais pouvant être utile

- LES DIFFÉRENTES COUCHES DE LA PAROI INTESTINALE
- VUE ANTERIEURE DE LA VASCULARISATION DU CŒUR
- VASCULARISATION DU COLON (BIS)

Titre :



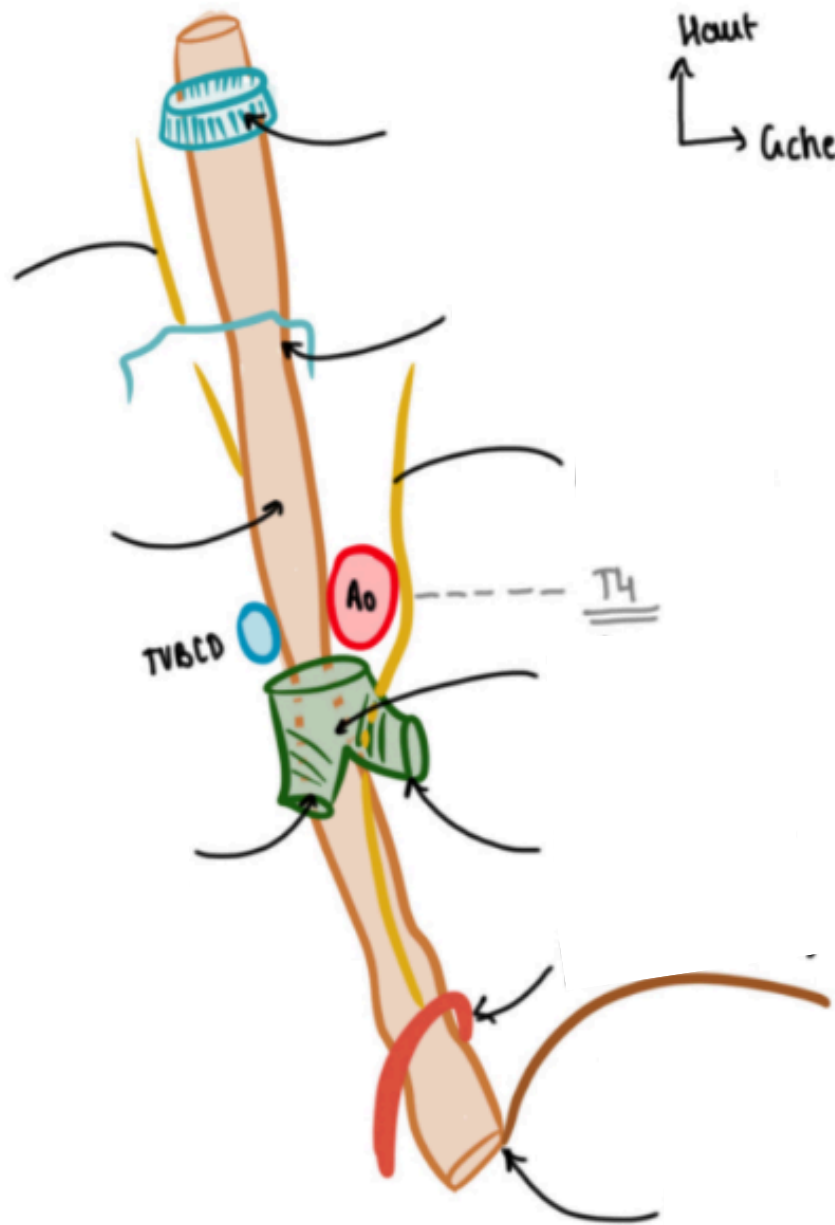

Titre : Vascularisation de l'œsophage



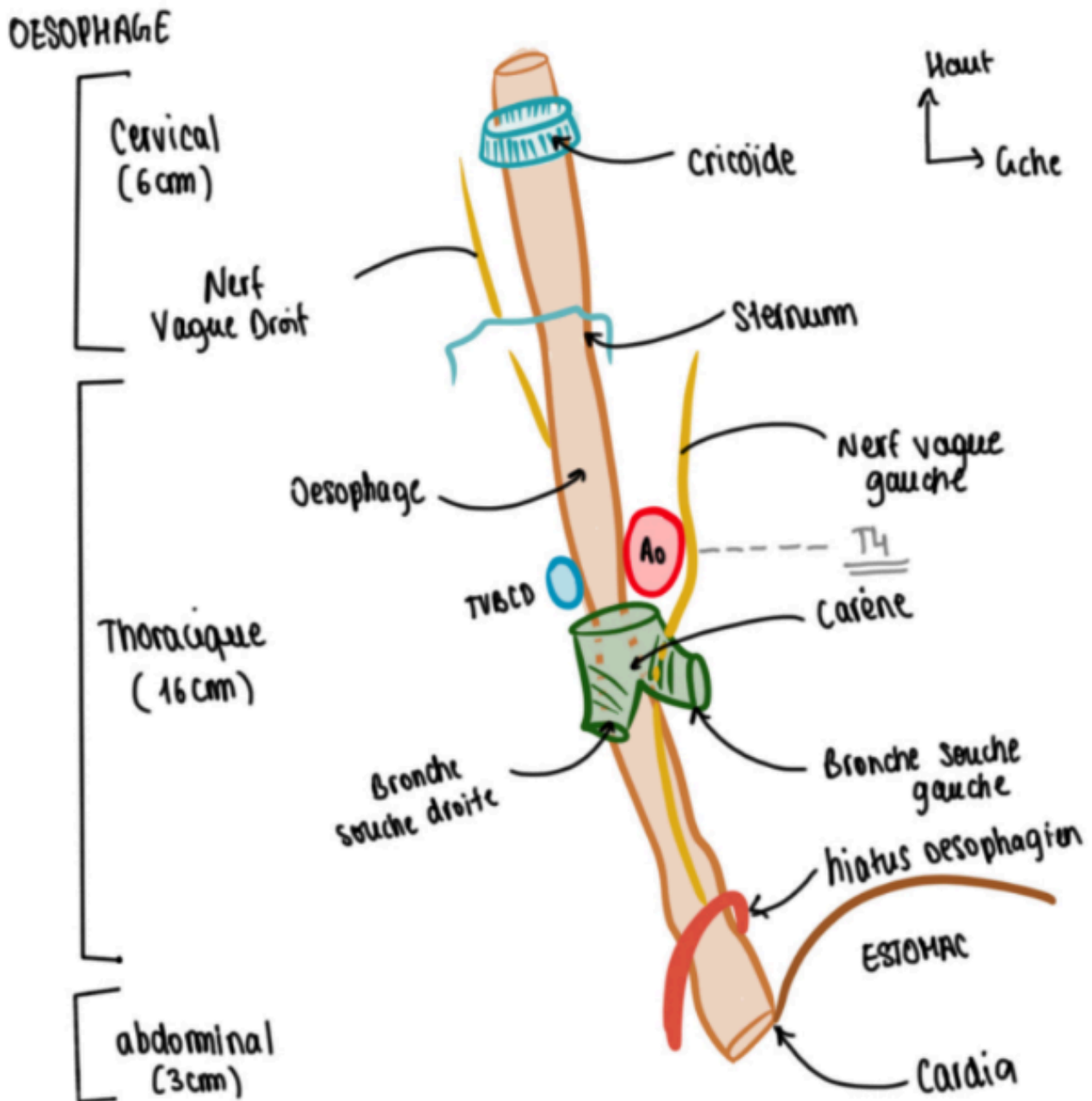

Titre :



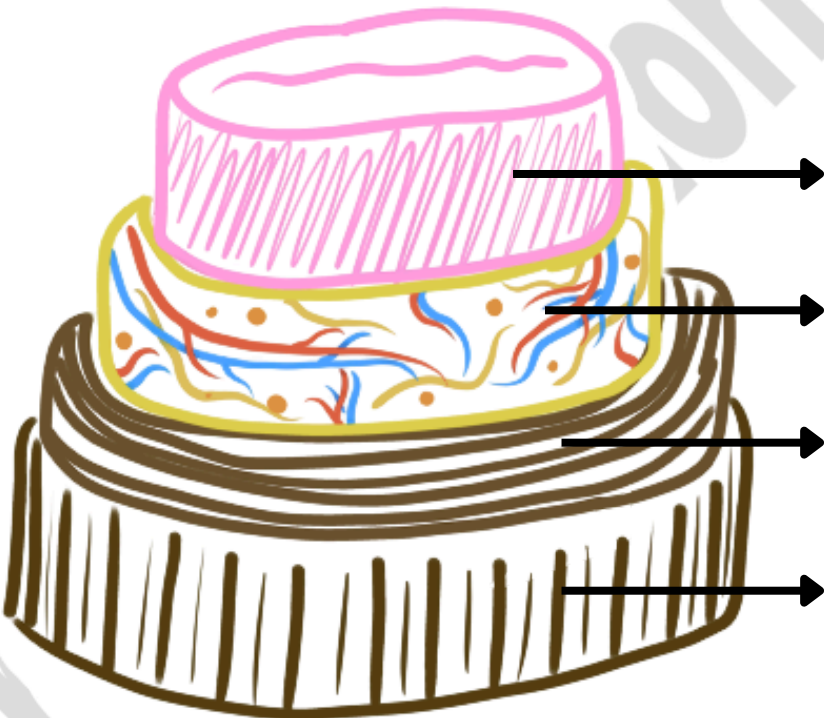

Titre : Vue antérieure des portions de l'oesophage



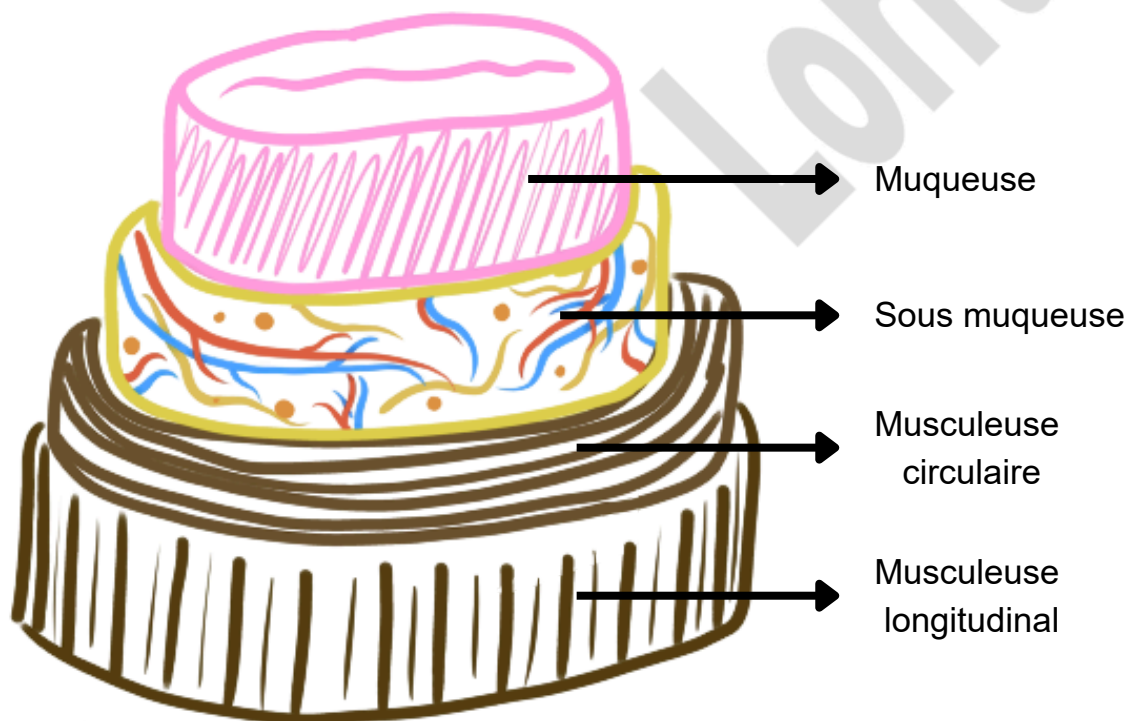

Titre :



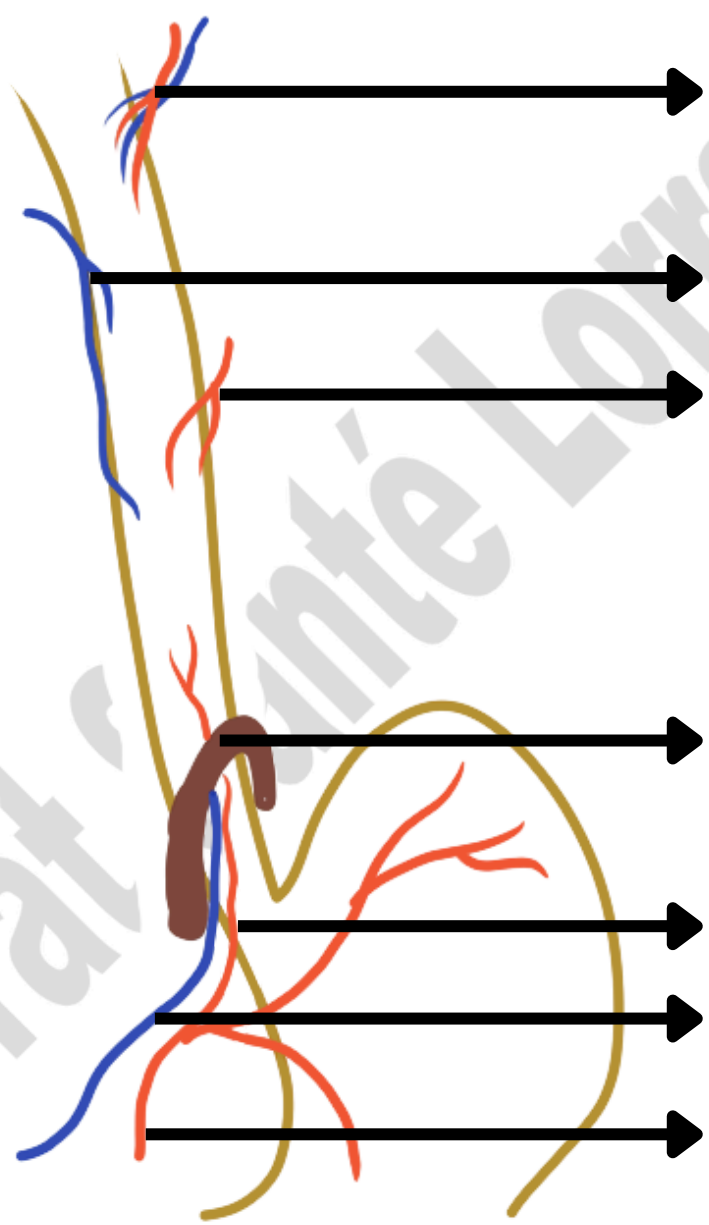

Titre : Vascularisation de l'oesophage



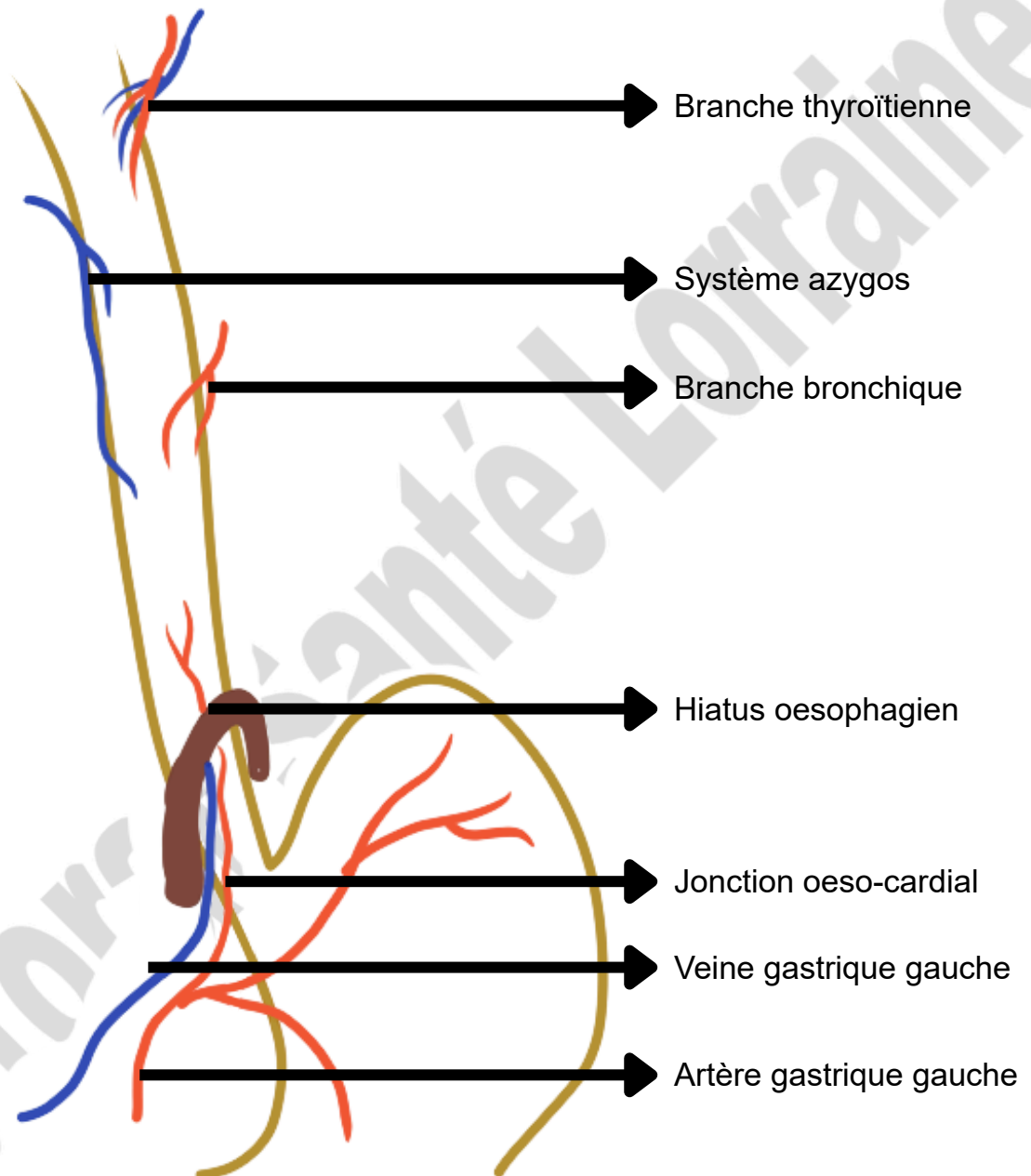

Titre :



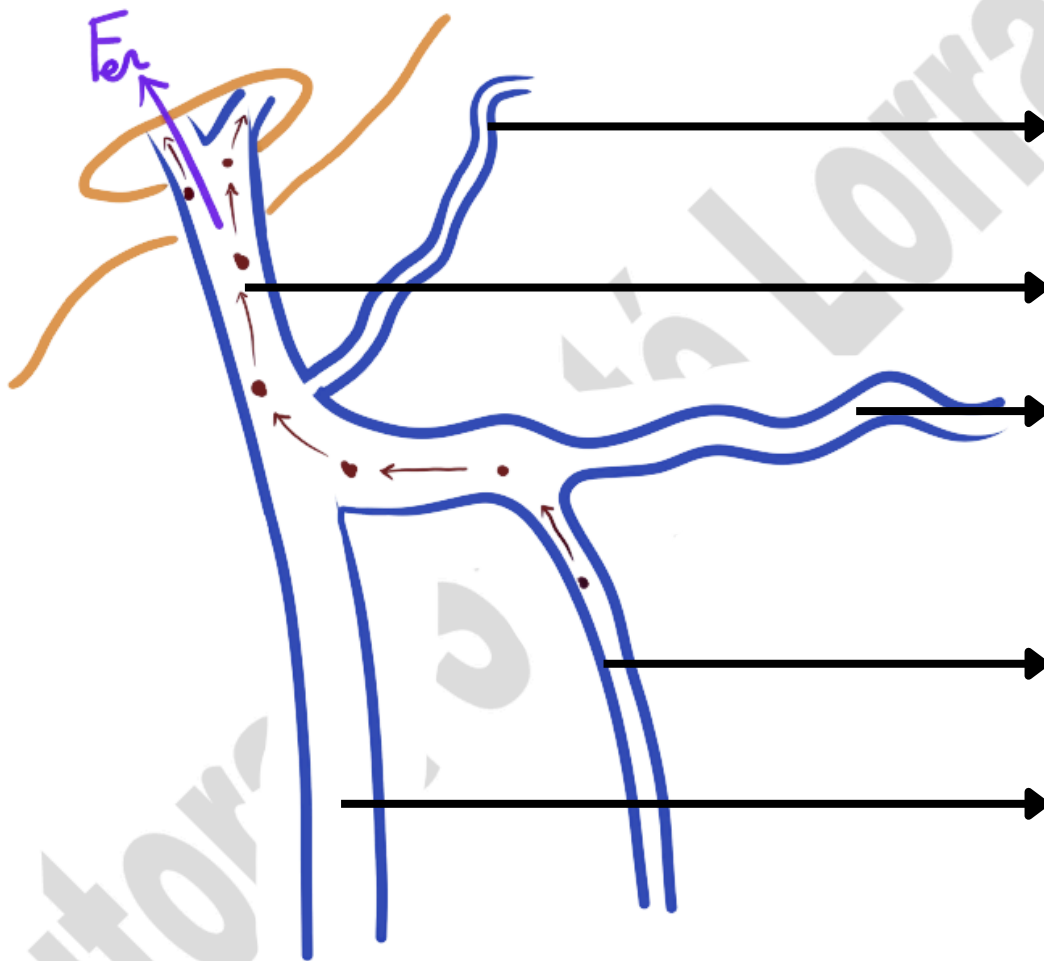

Titre : Vue antérieure du système porte



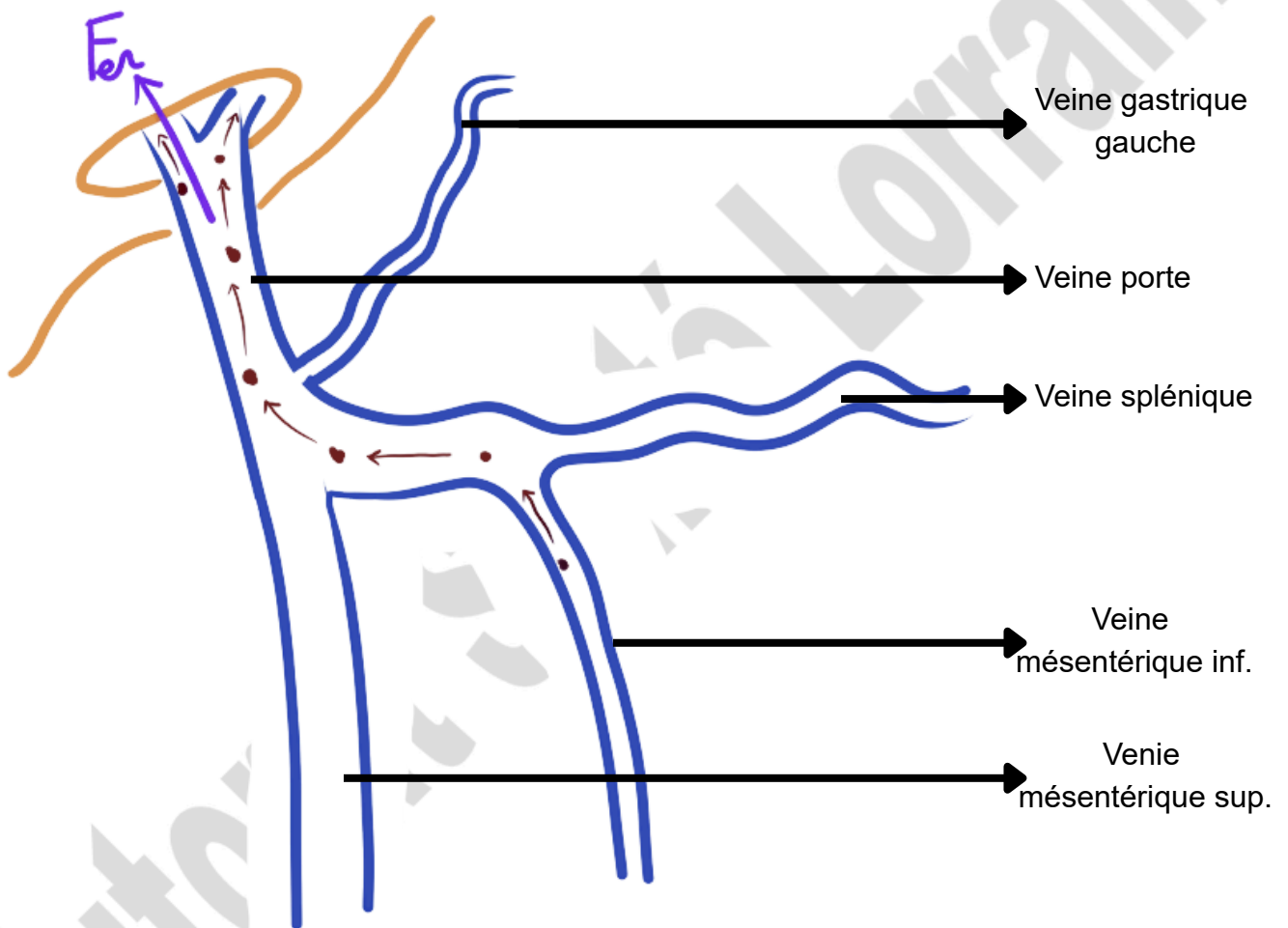

Titre :



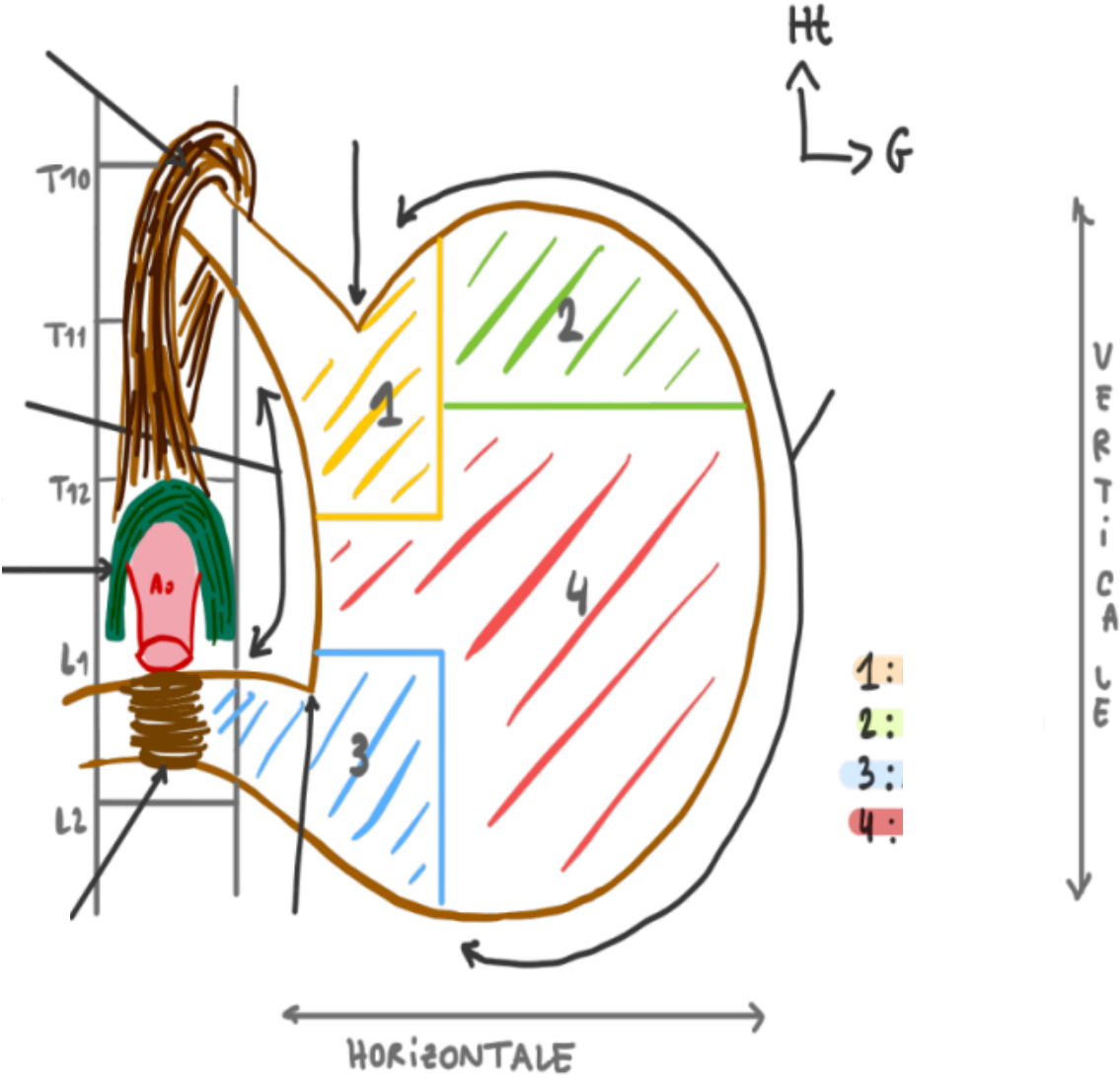

Titre : Morphologie externe de l'estomac



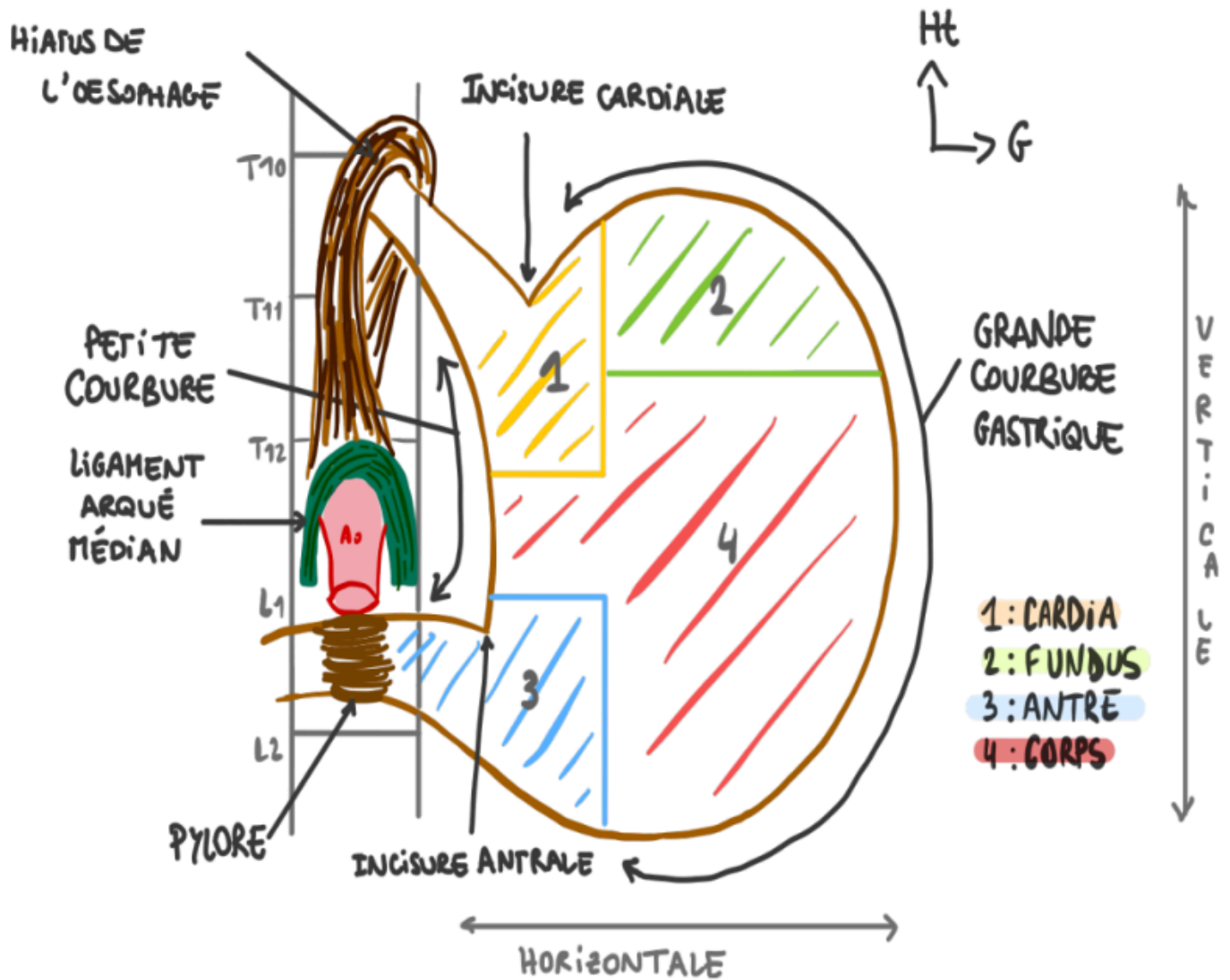

Titre :



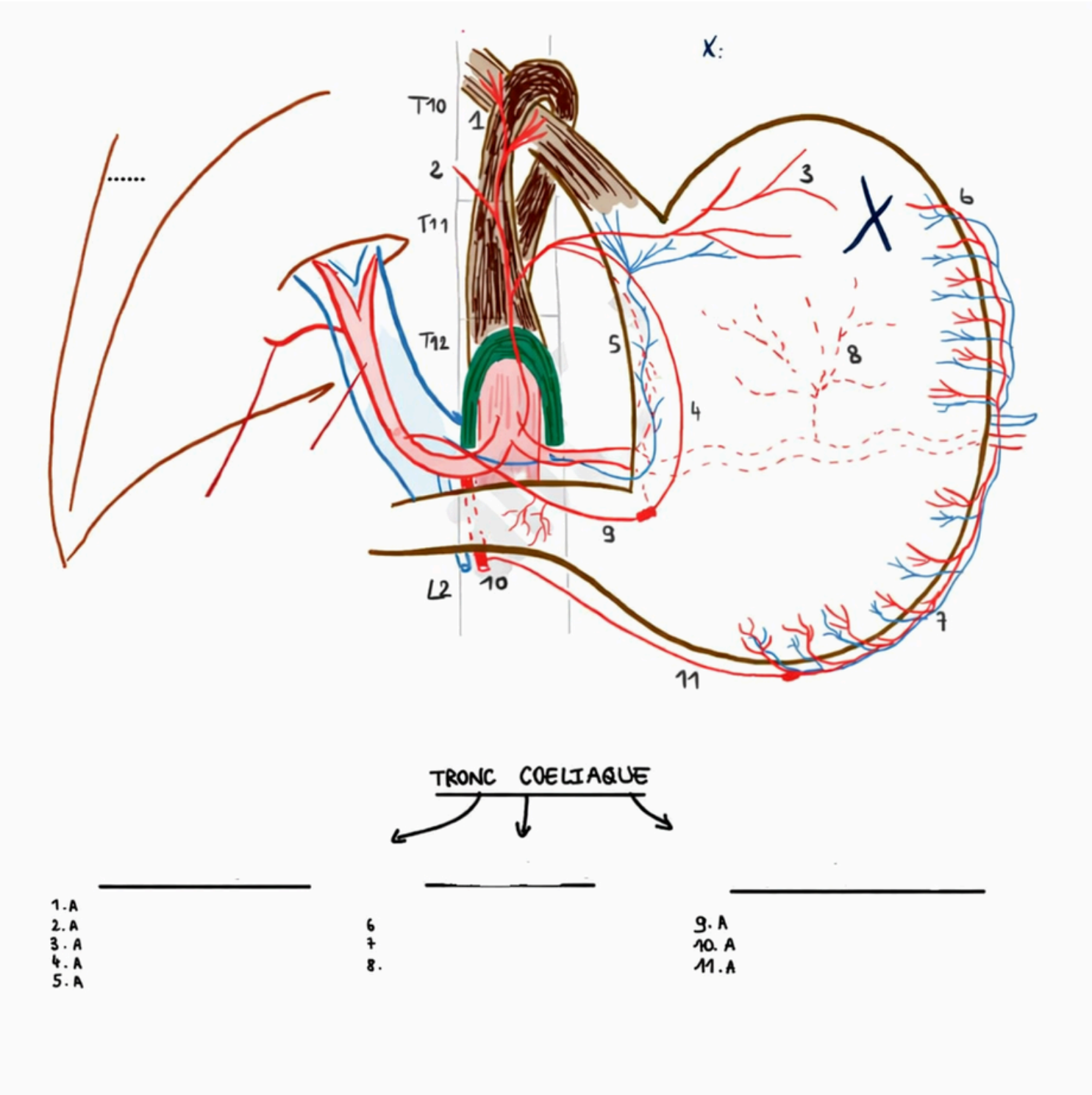

Titre : Schéma de la vascularisation de l'estomac



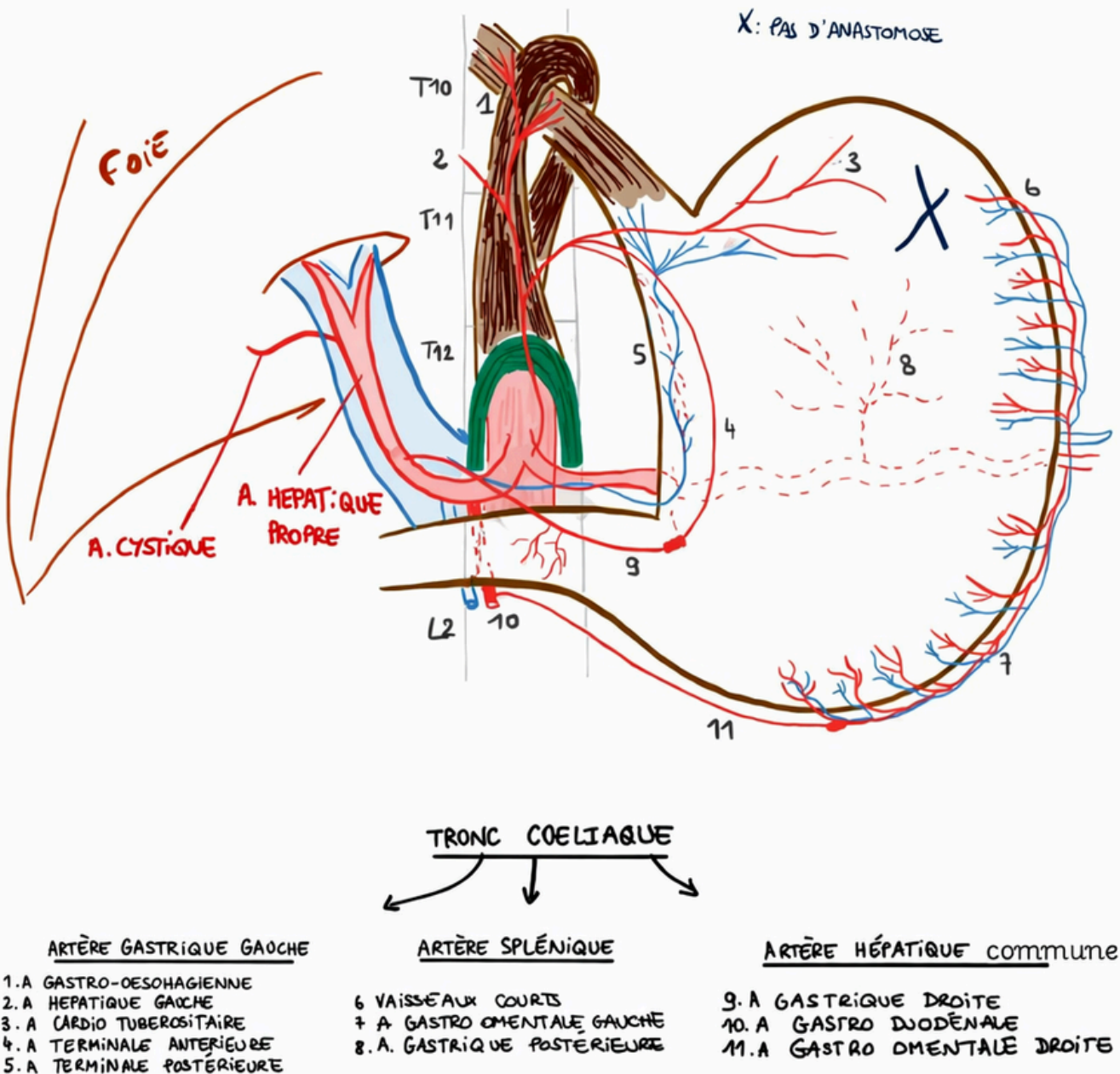

Titre :



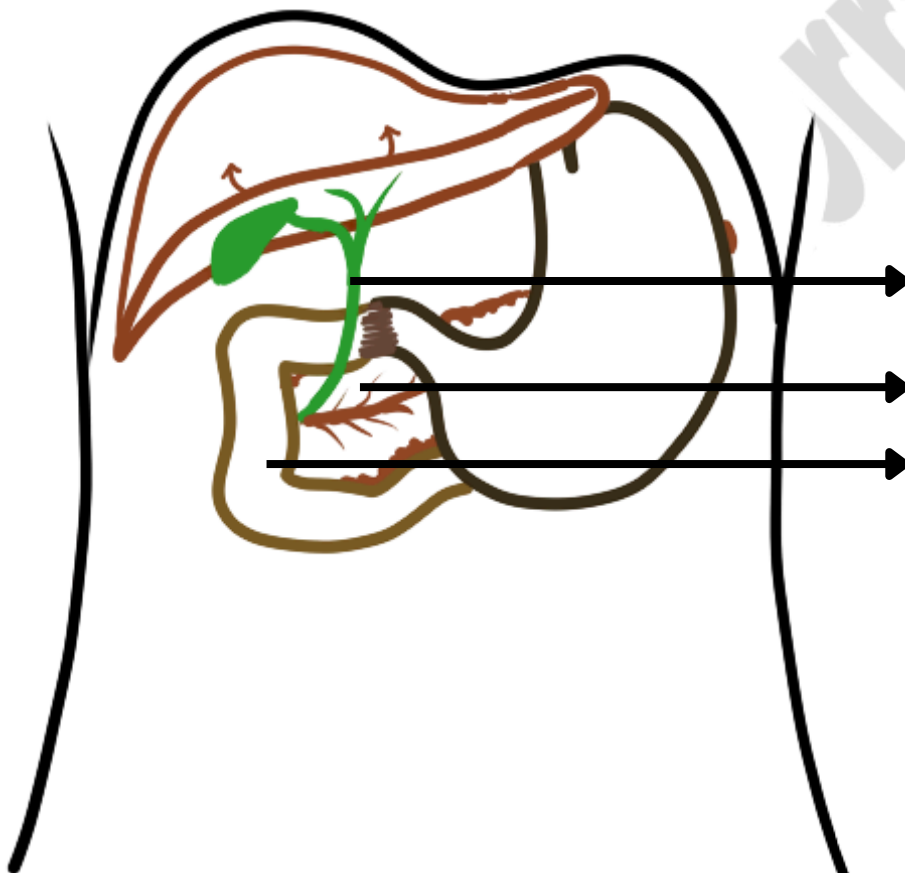

Titre : Vue antérieure du duodénum



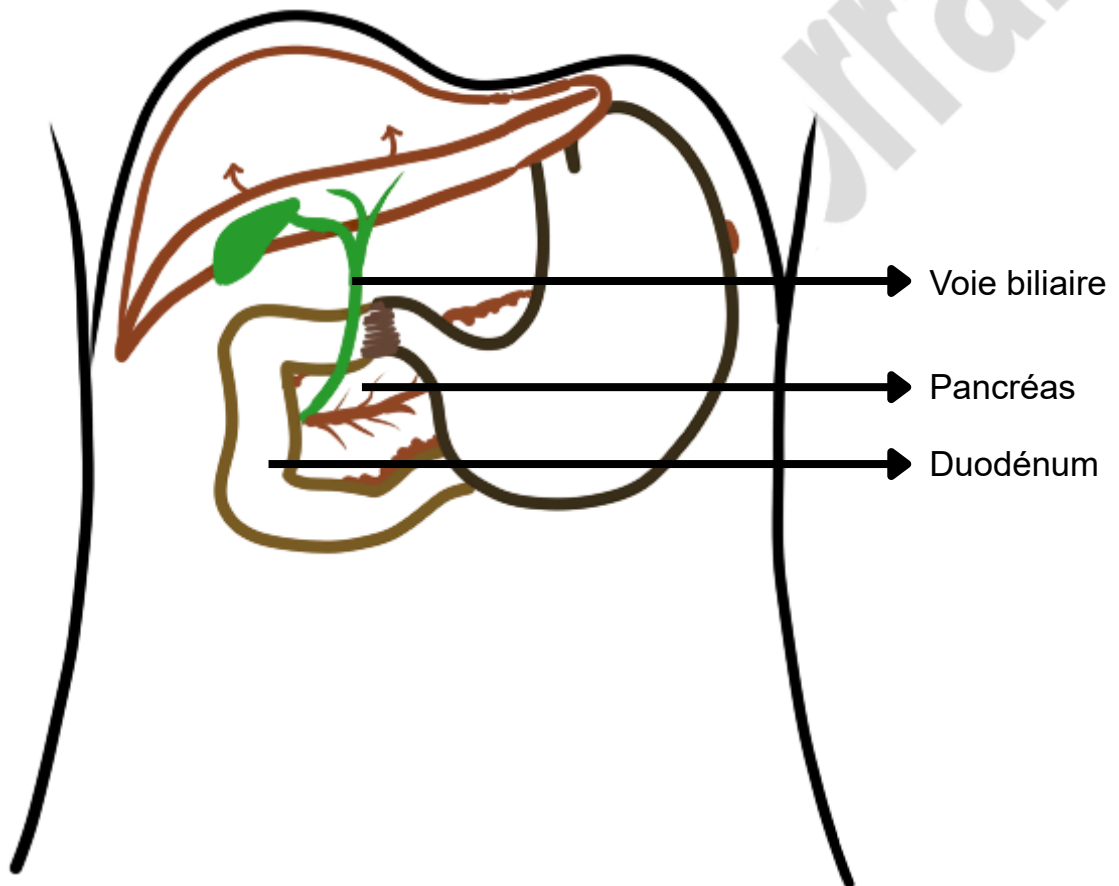

Titre :

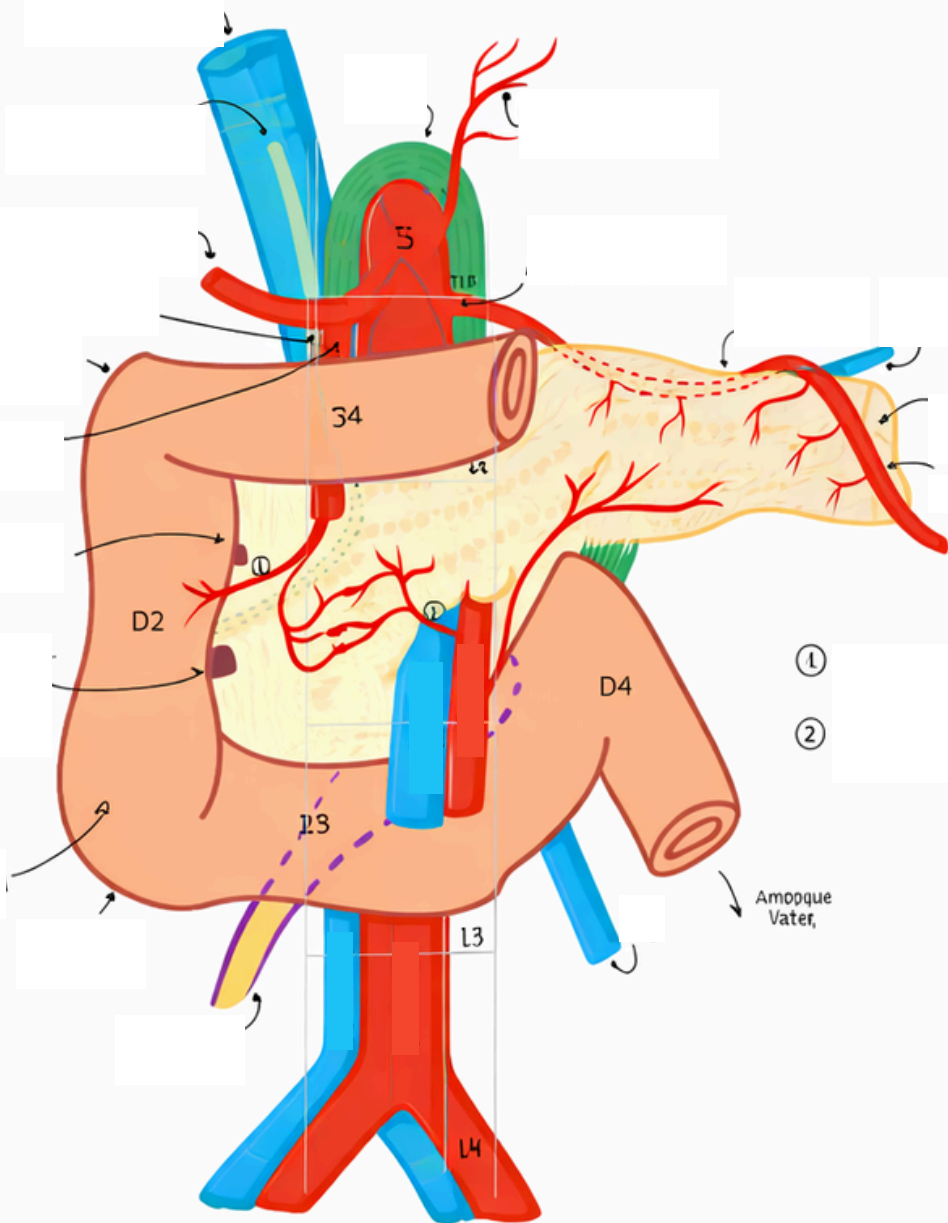

Titre : Vue antérieure du duodénum (bis)

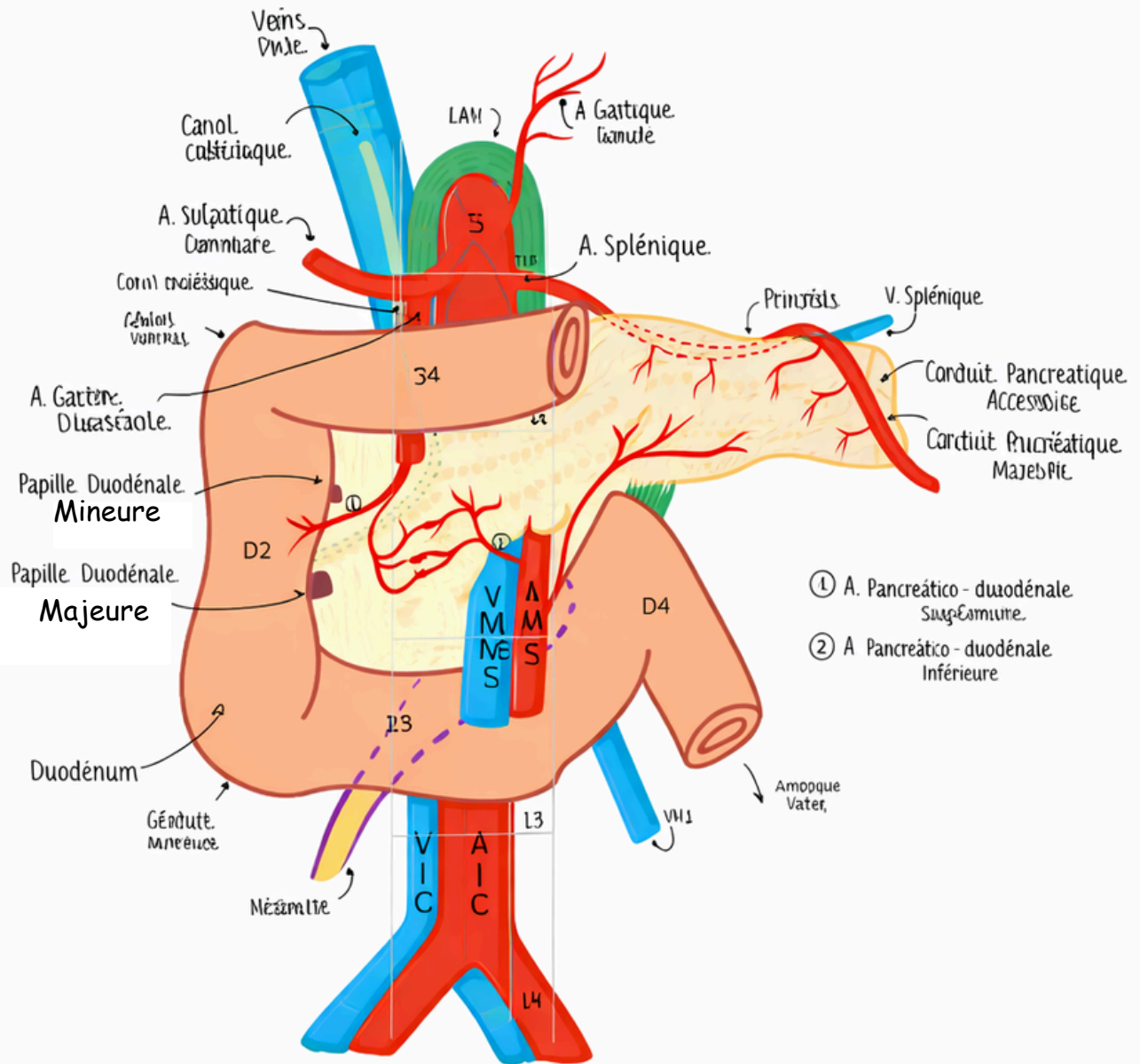

A = Artère ; V = Veine
 LAH = Ligament arqué médian
 TC = Tronc coeliaque
 VMI = Veine mésentérique inférieure
 VMS = Veine mésentérique supérieure
 AMS = Artère mésentérique supérieure
 AIC = Artère iliaque commune
 VIC = Veine iliaque commune

Titre :



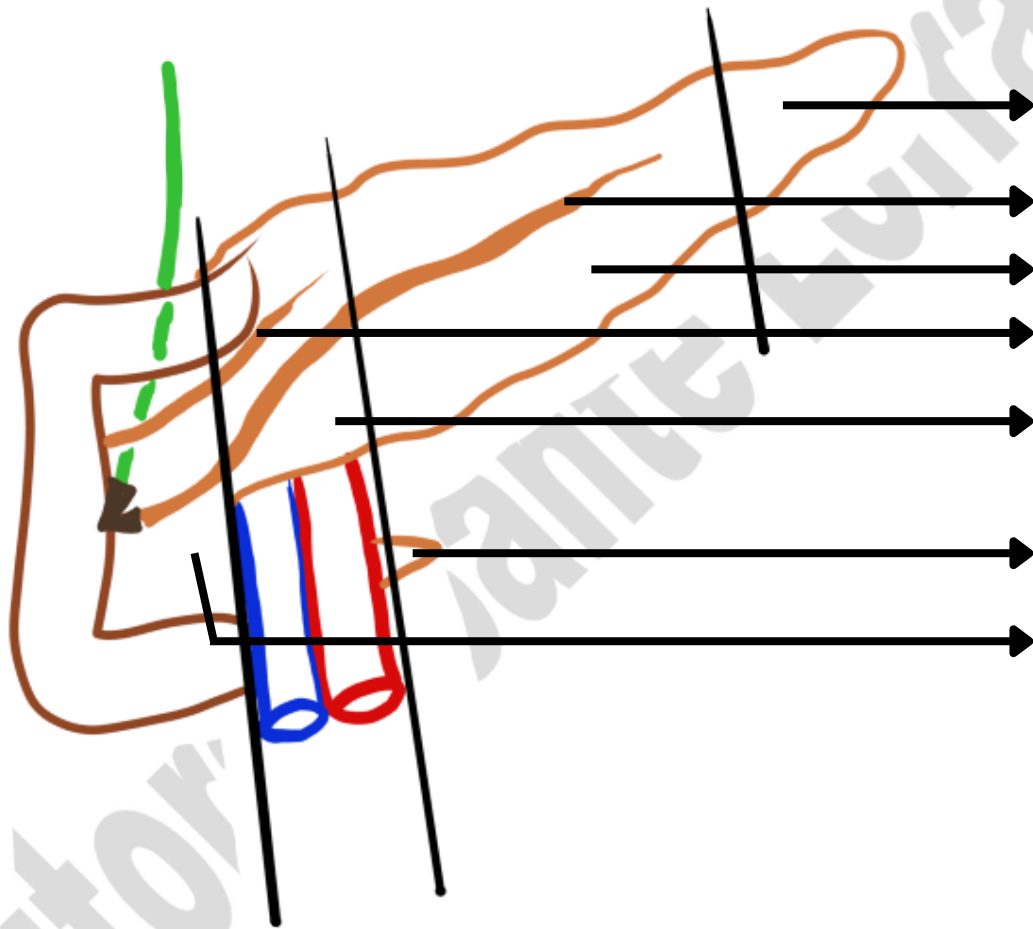

Titre : Vue antérieure du pancréas



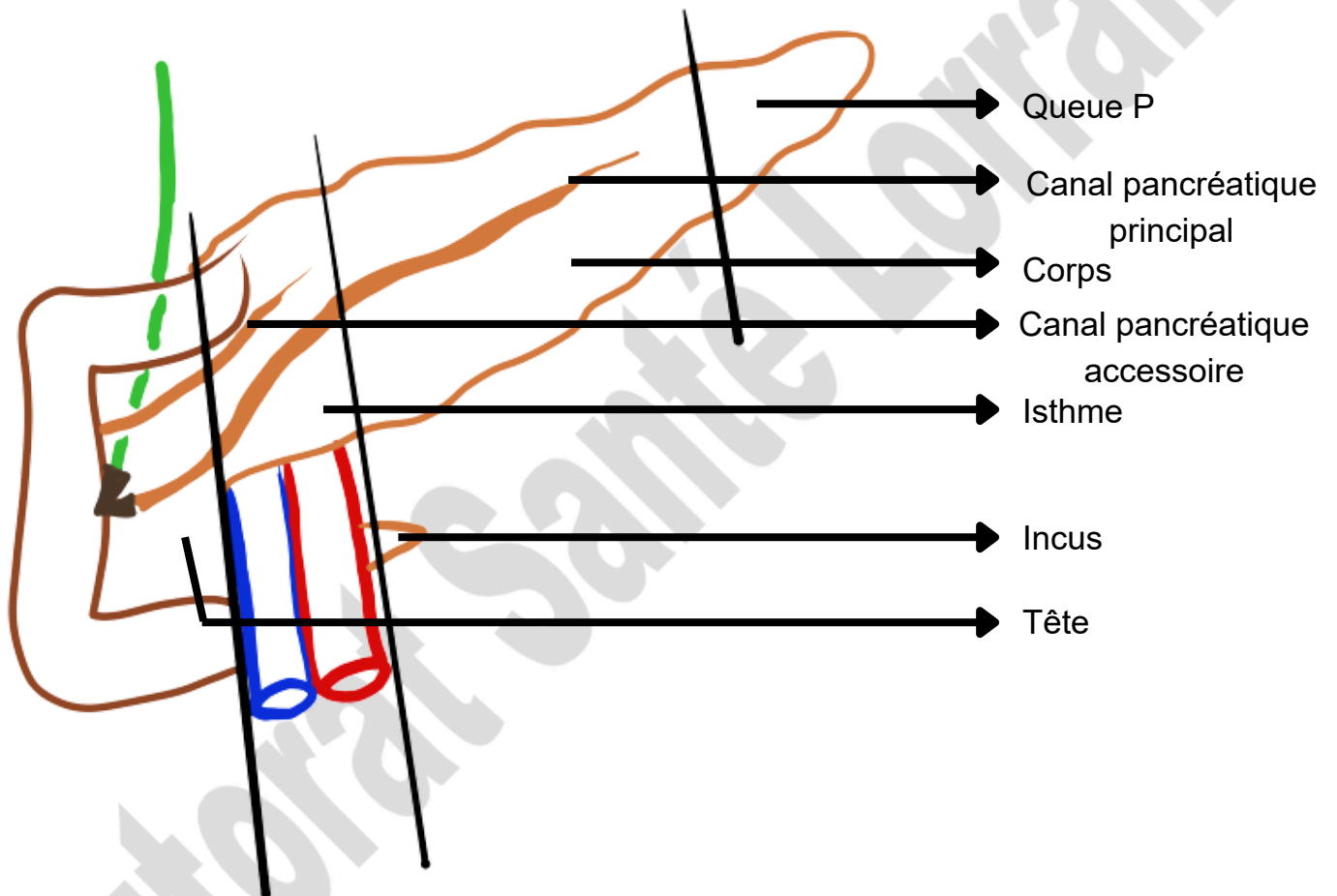

Titre :



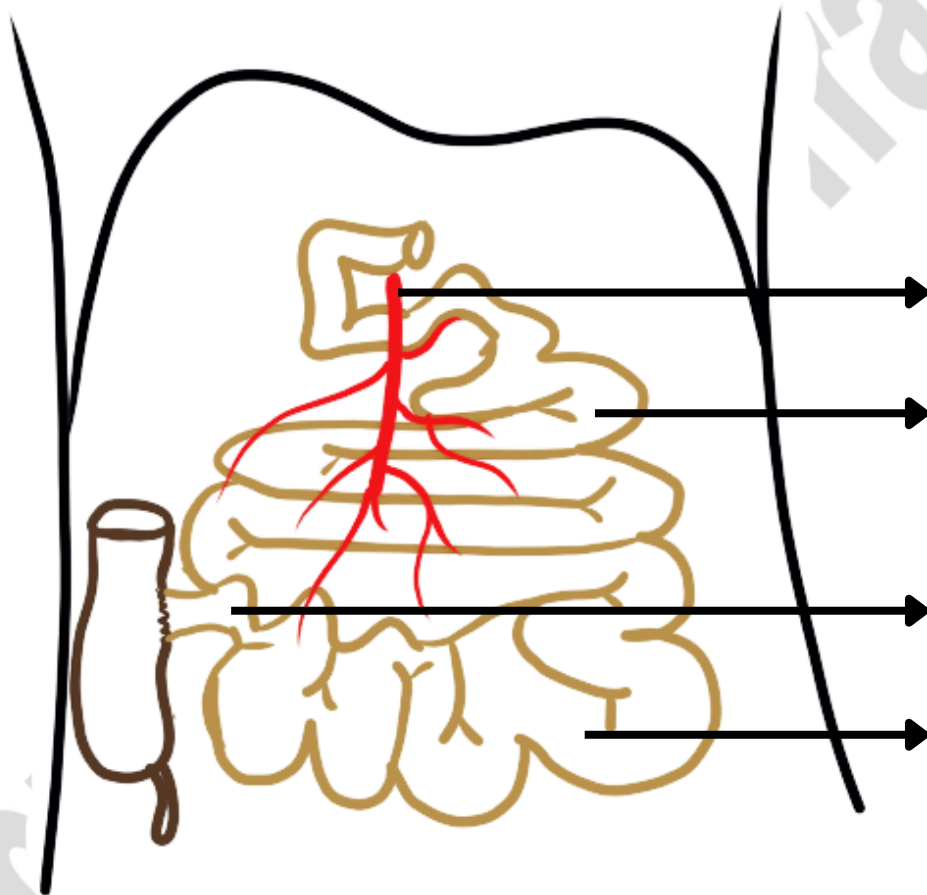

Titre : Vue antérieure des portions de
l'intestin grêle



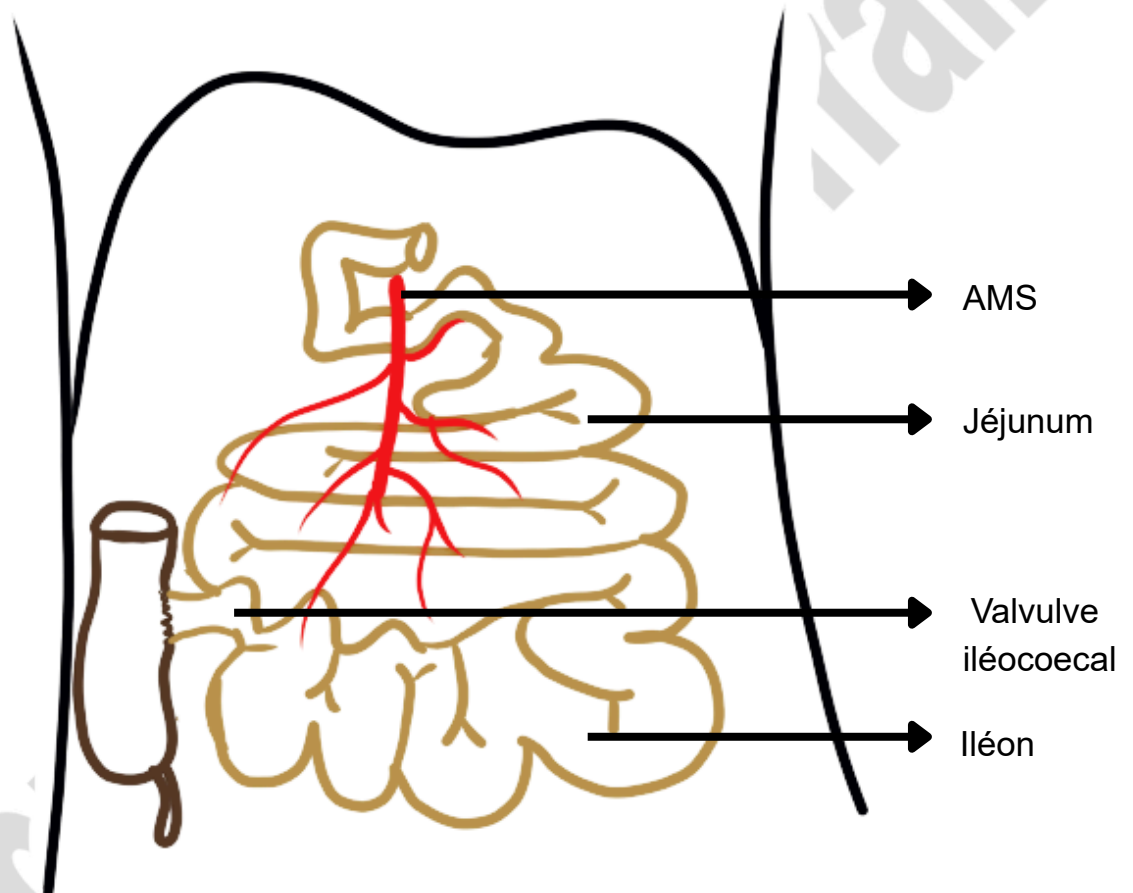

Titre :



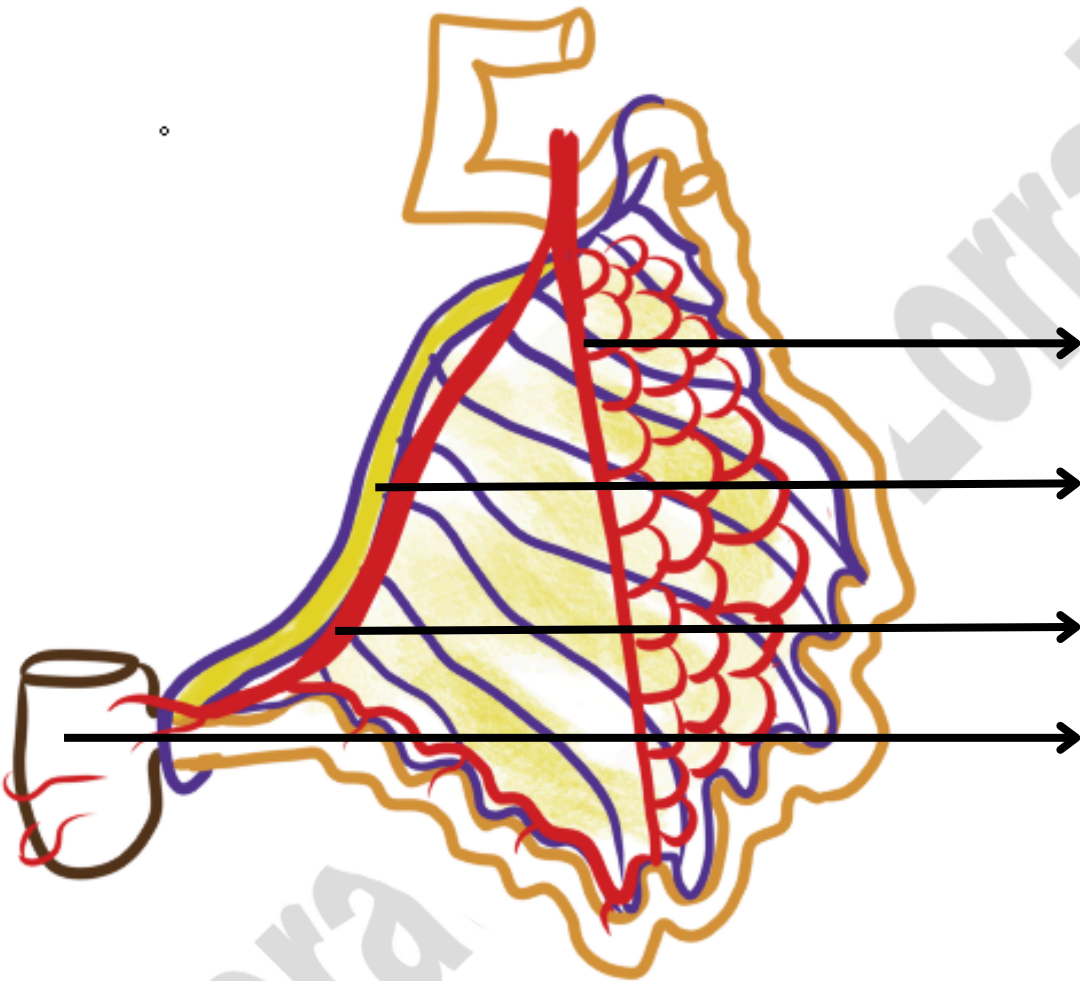

Titre : Vascularisation de l'intestin grêle



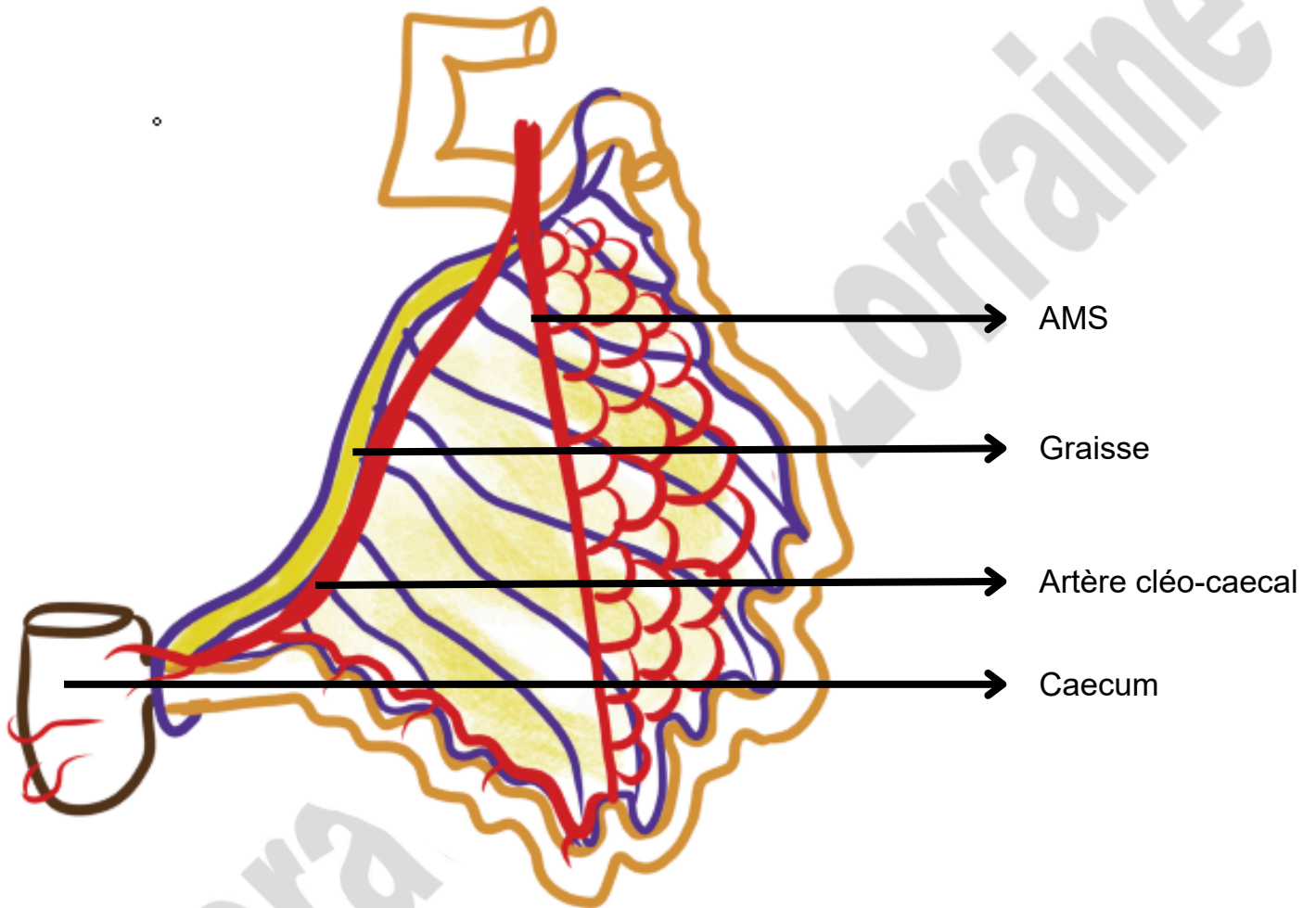

Titre :



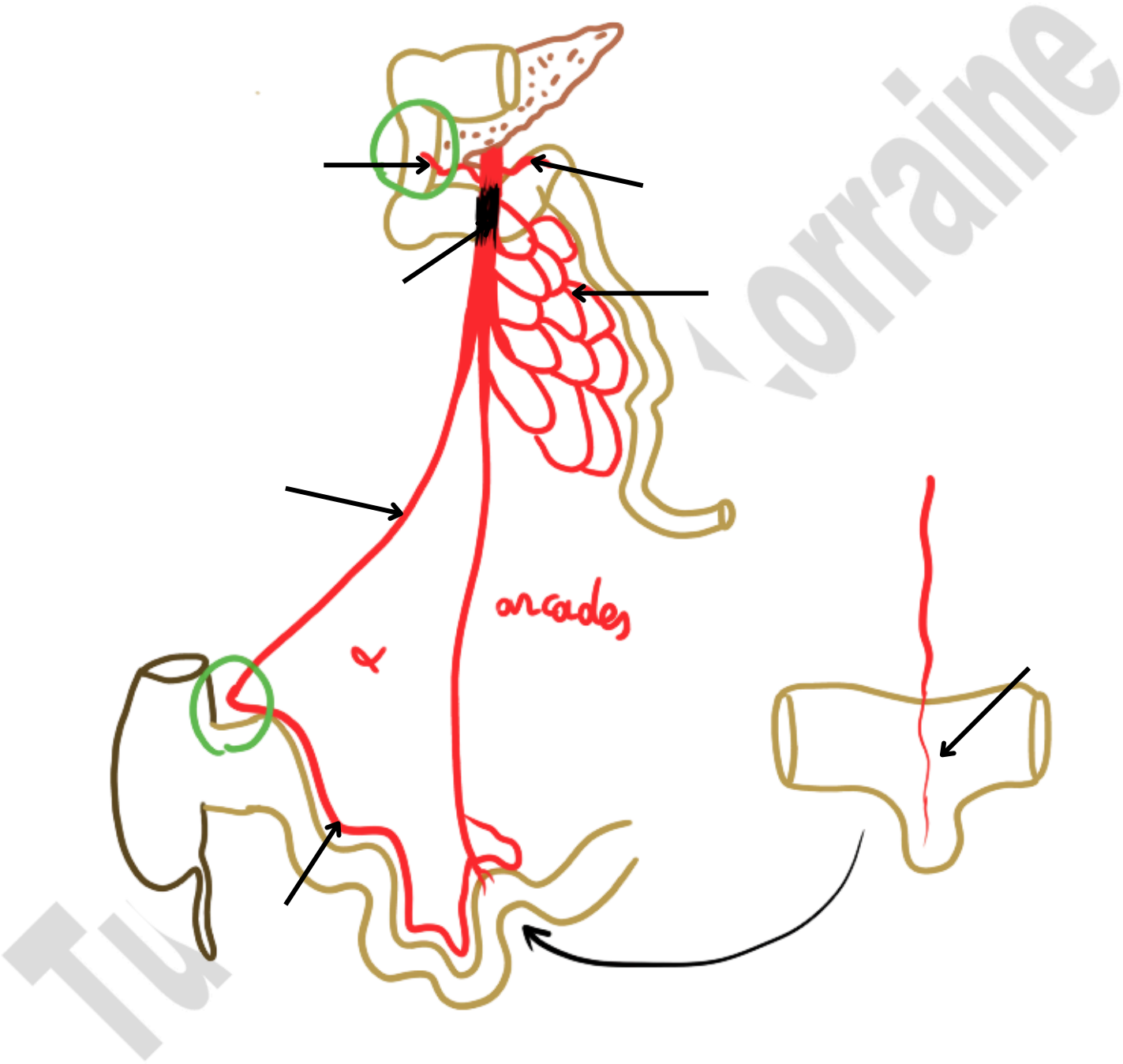

Titre : Vascularisation de l'intestin grêle (bis)



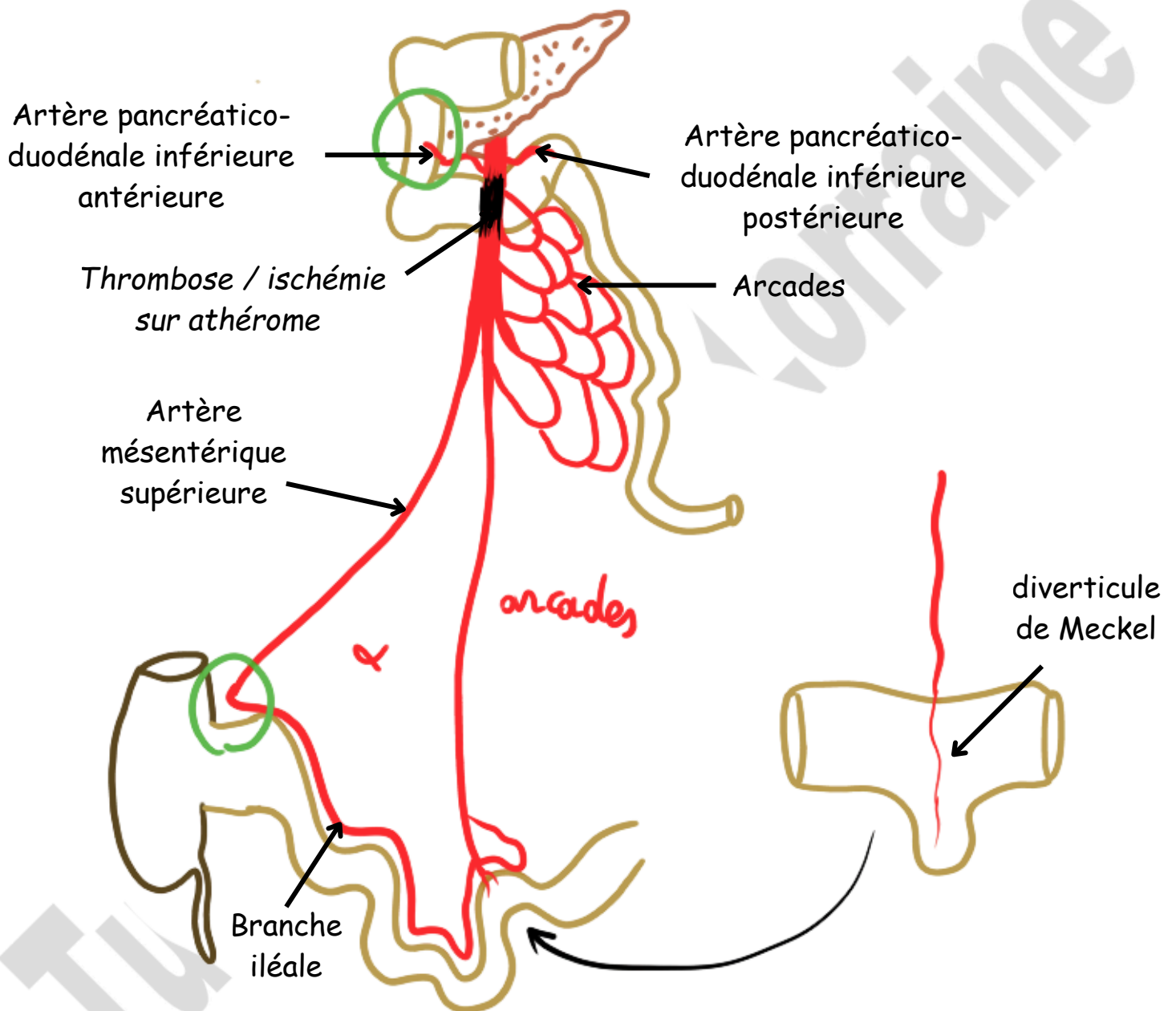

Titre :



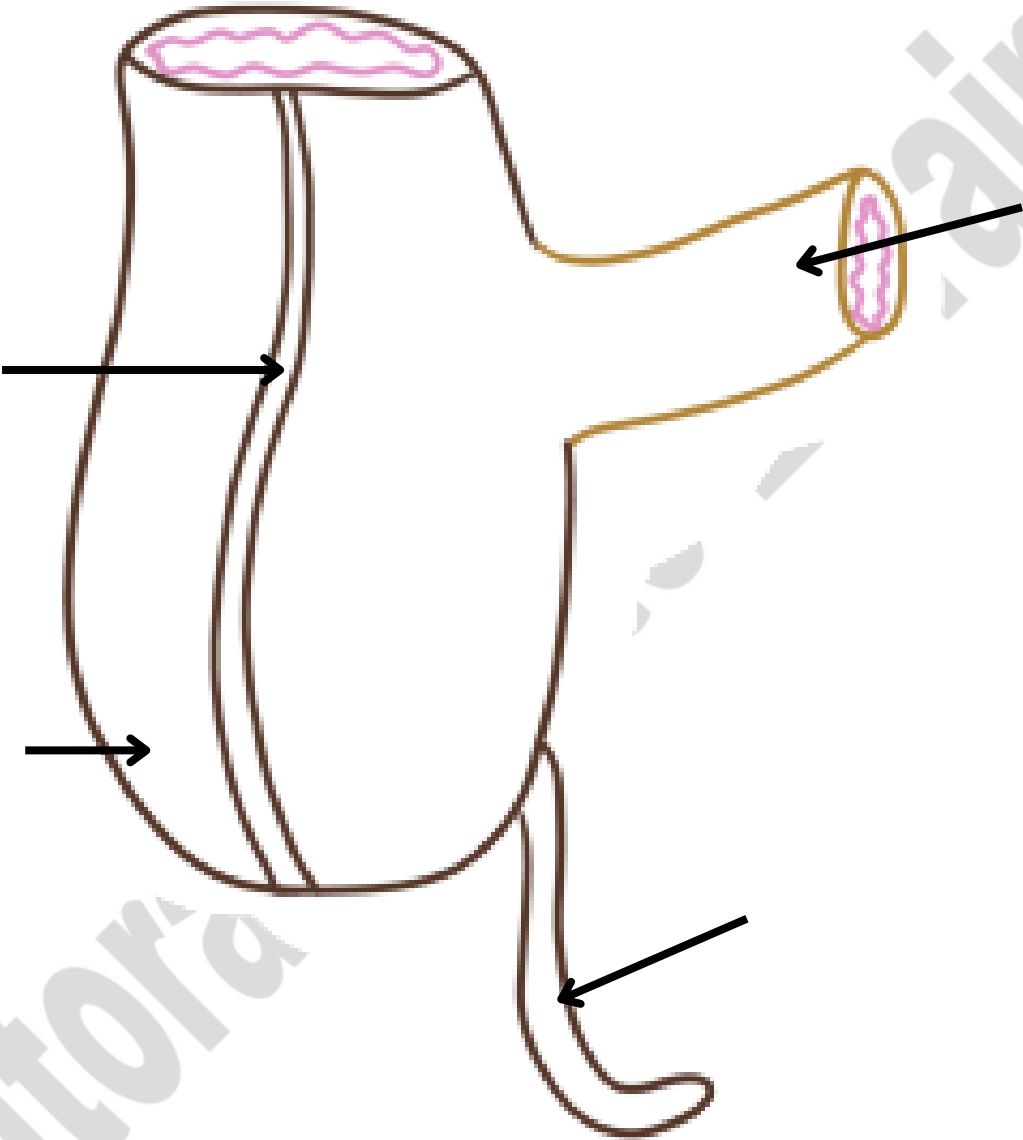

Titre : Schéma du caecum



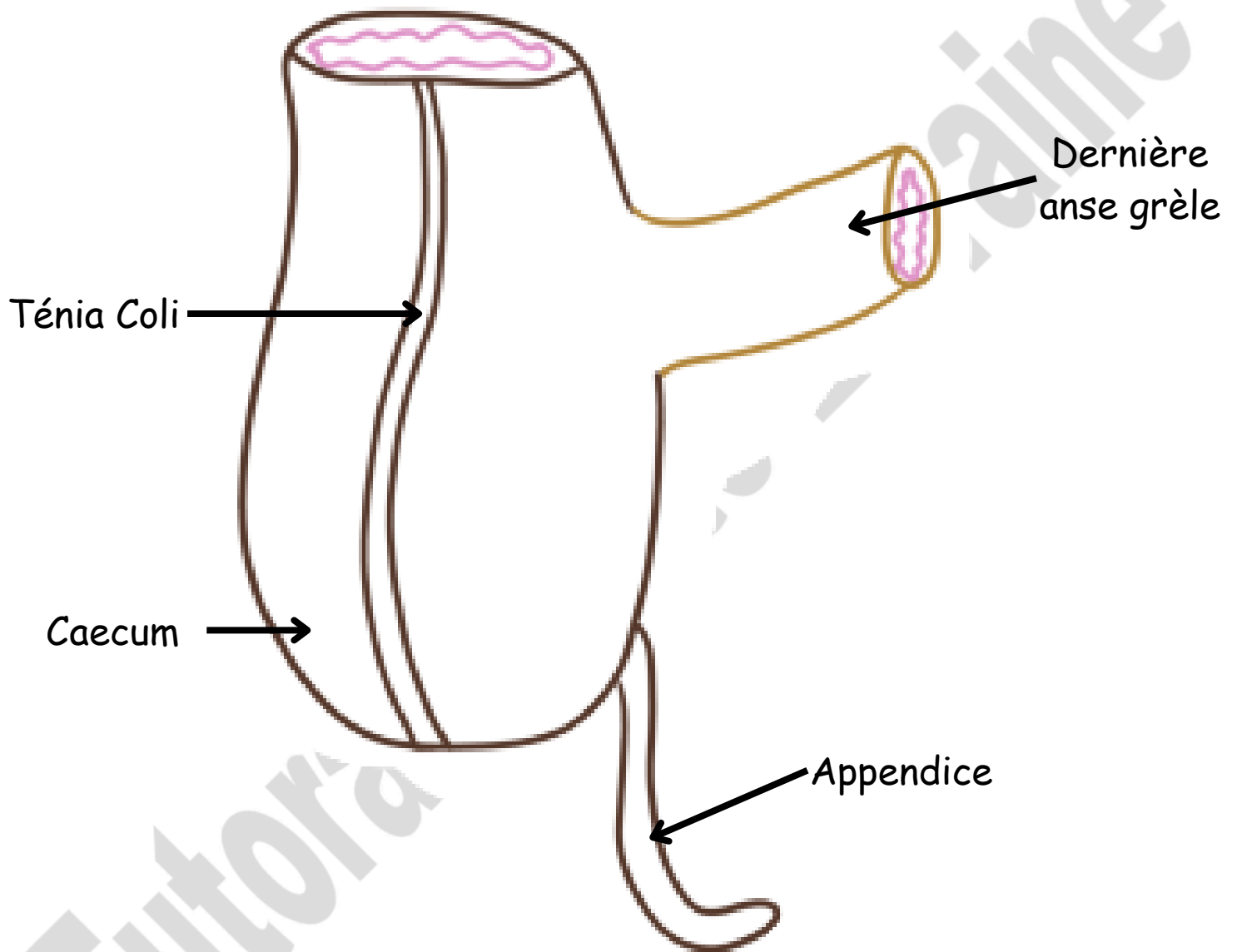

Titre :



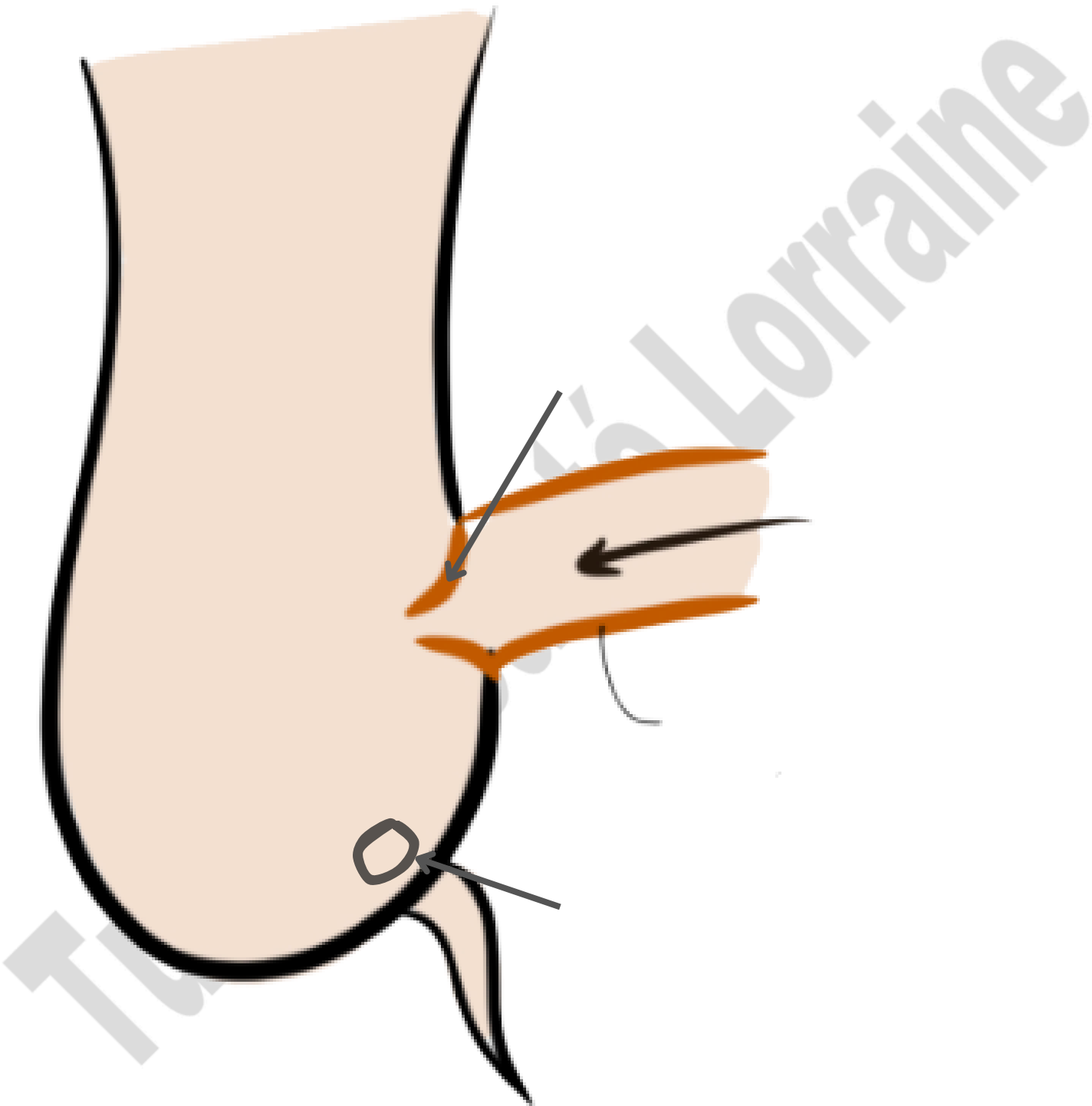

Titre : Schéma de la valvule iléo-caecale



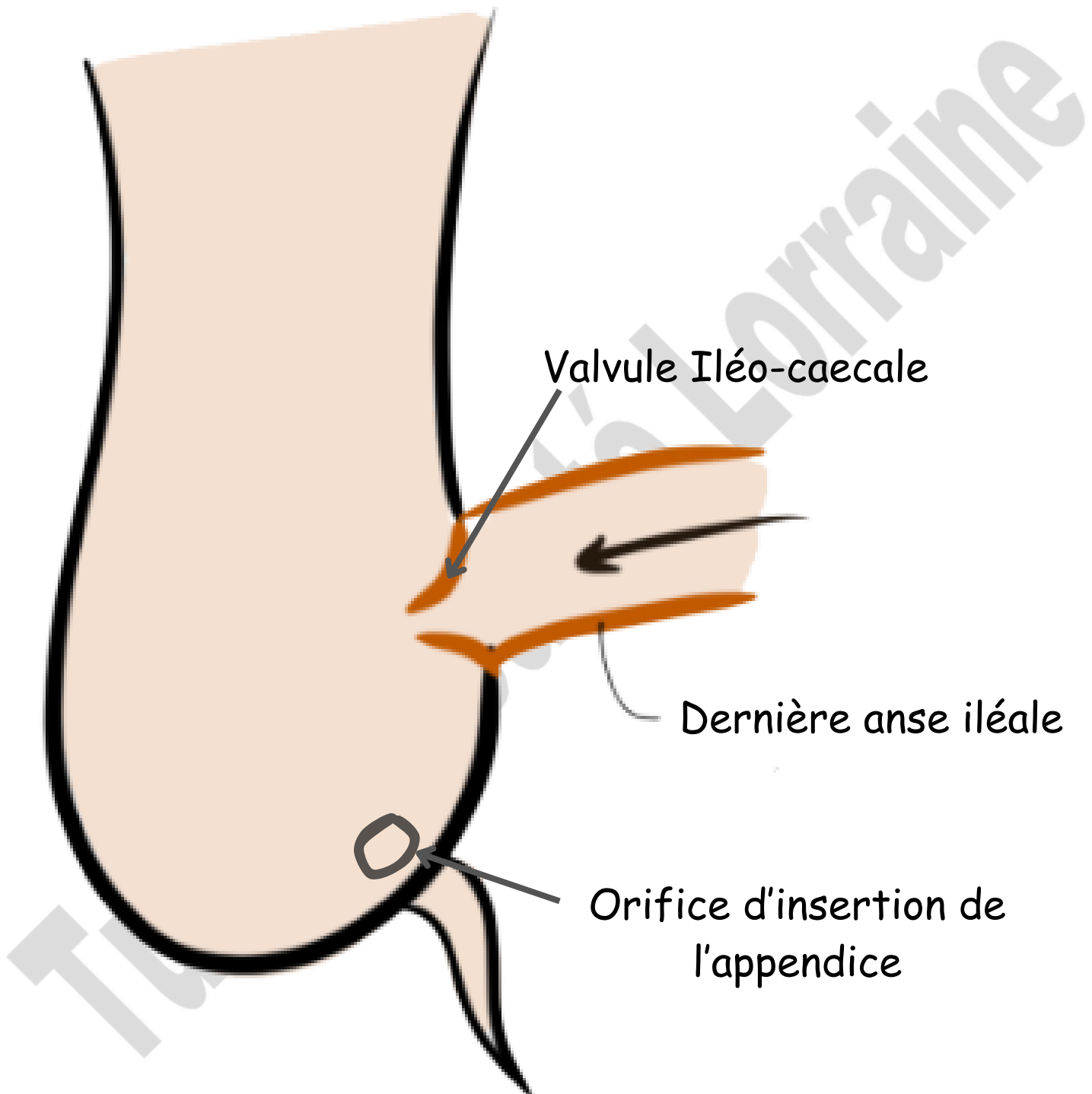

Titre :



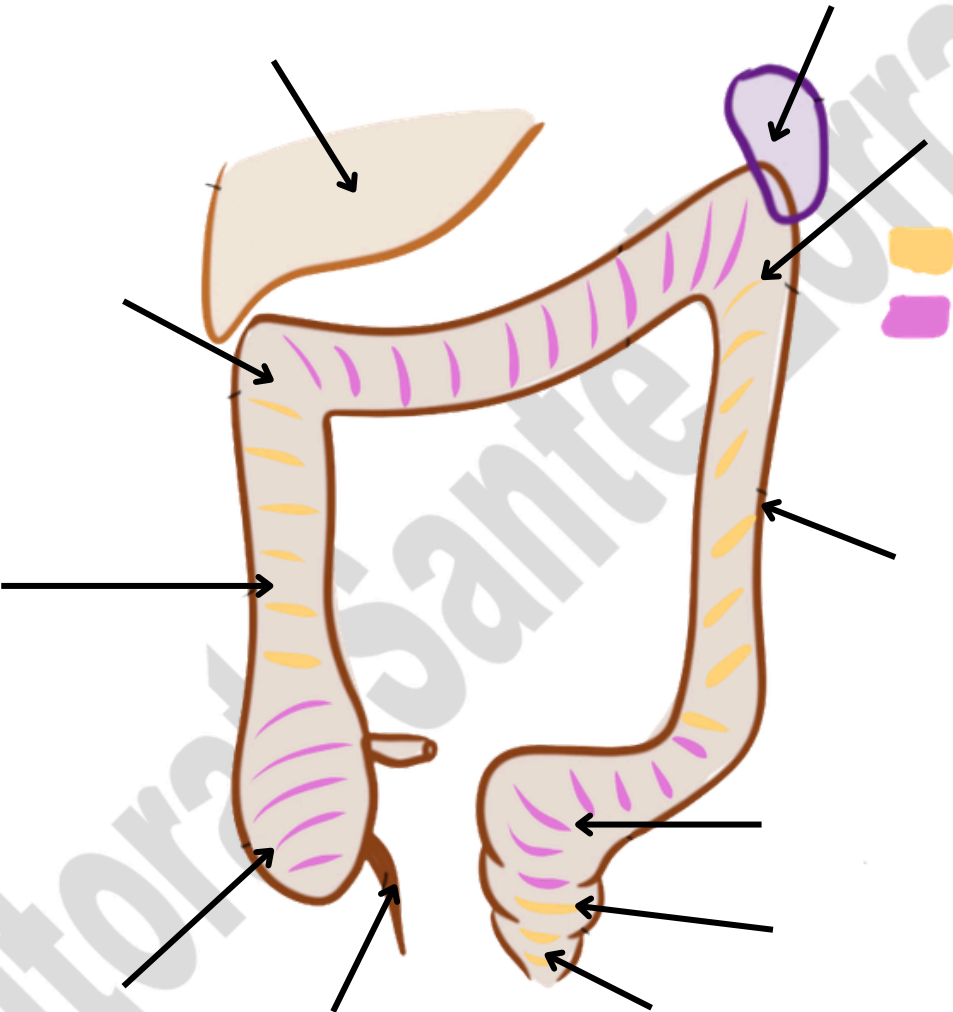

Titre : Schéma de l'anatomie du colon



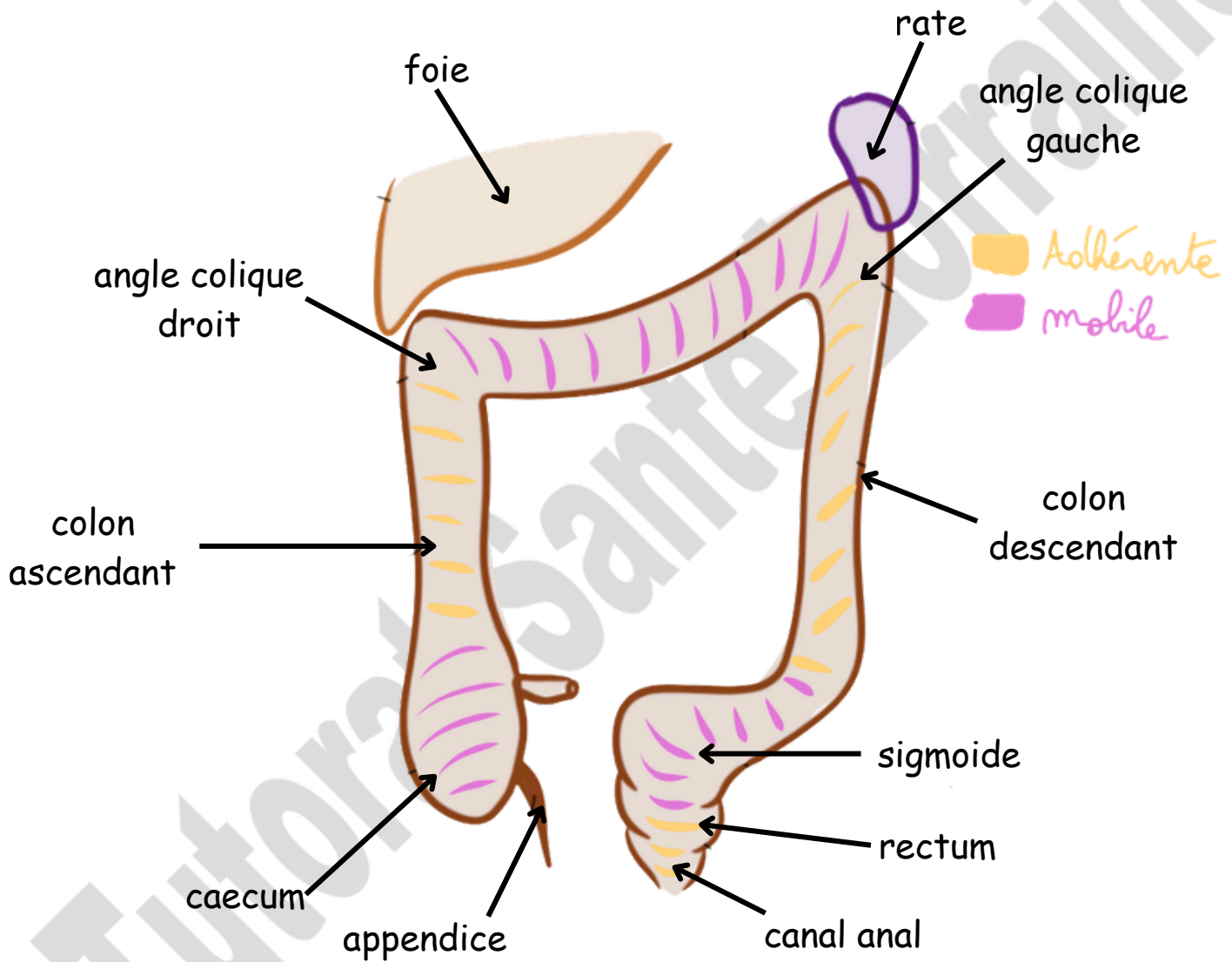

Titre :



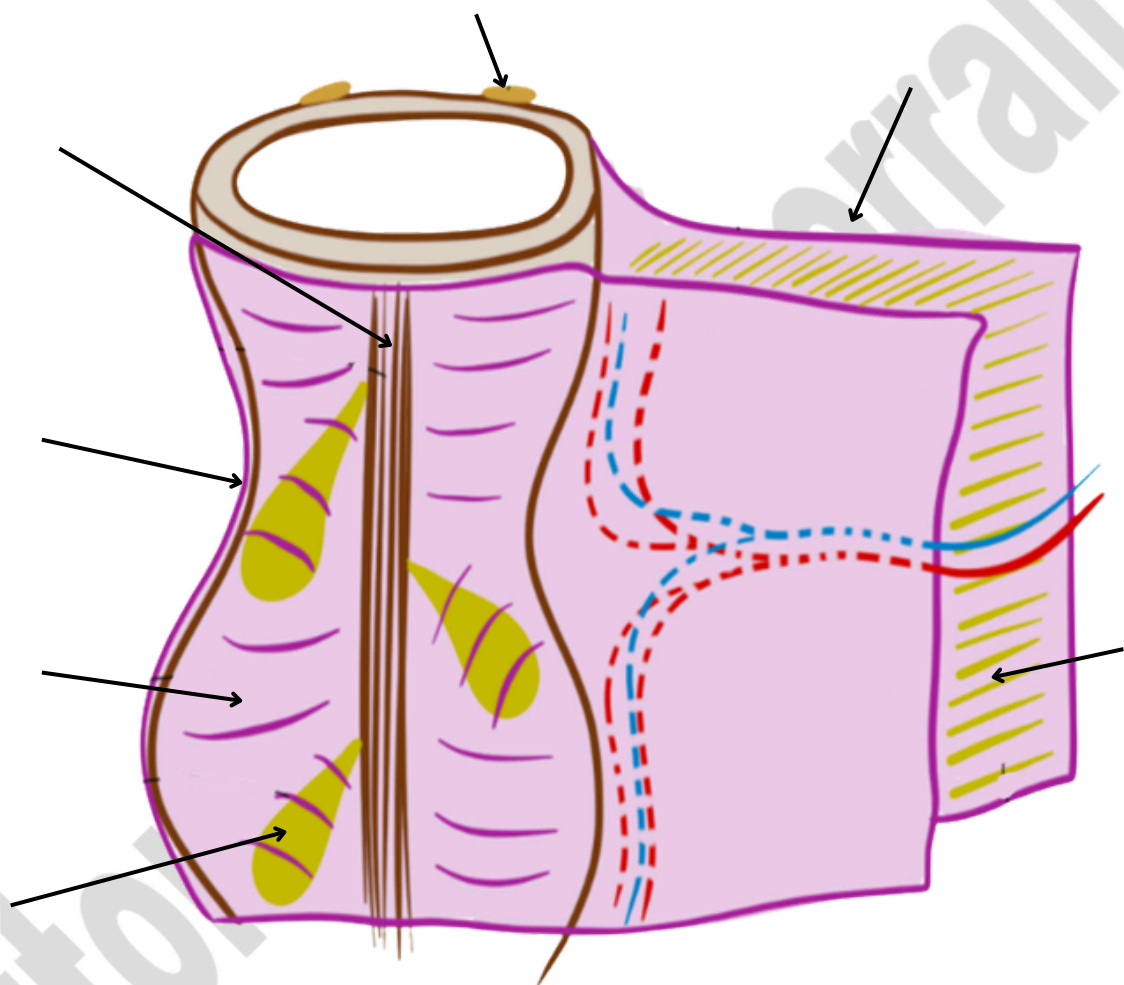

Titre : Schéma de la morphologie interne du colon



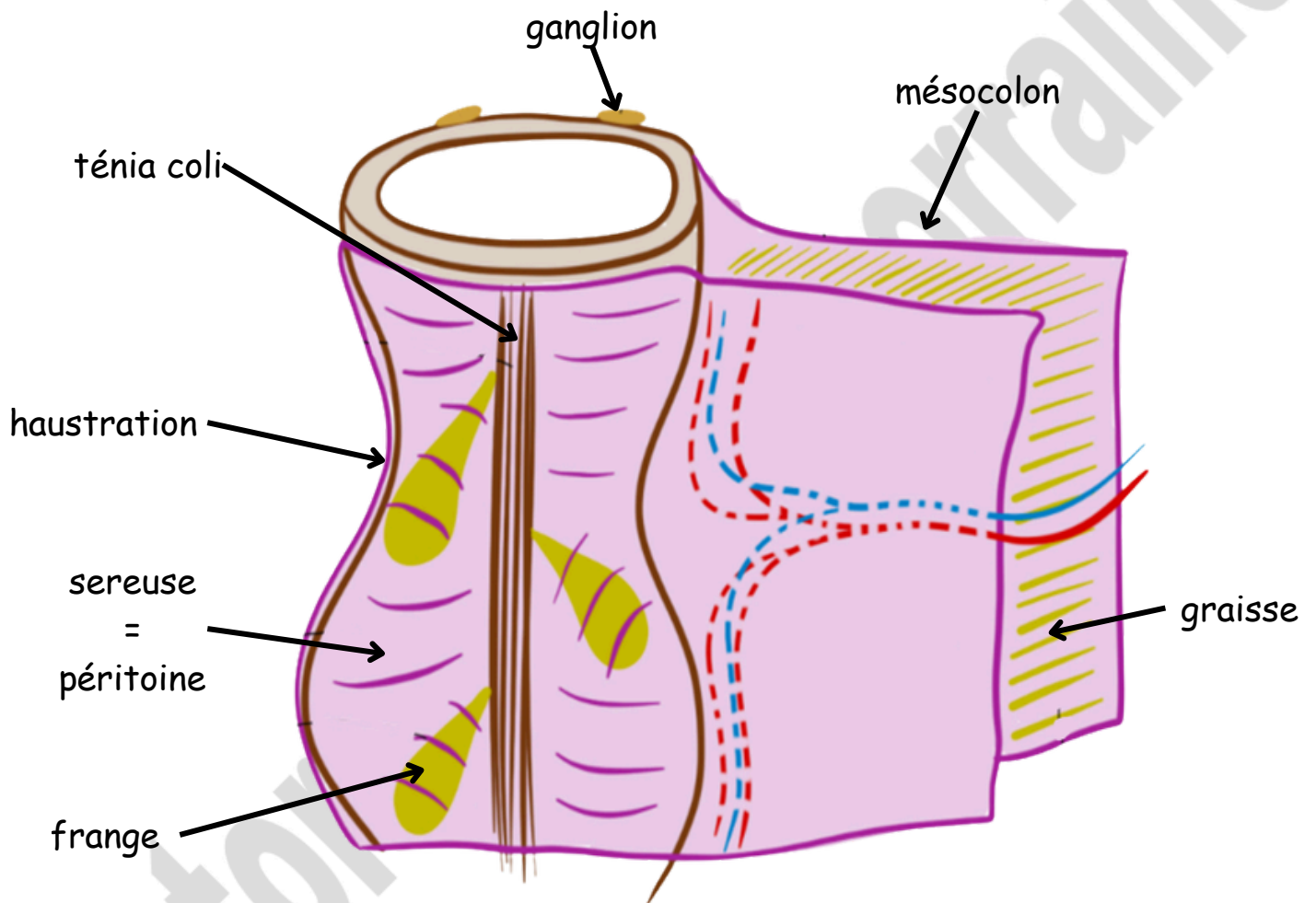

Titre :



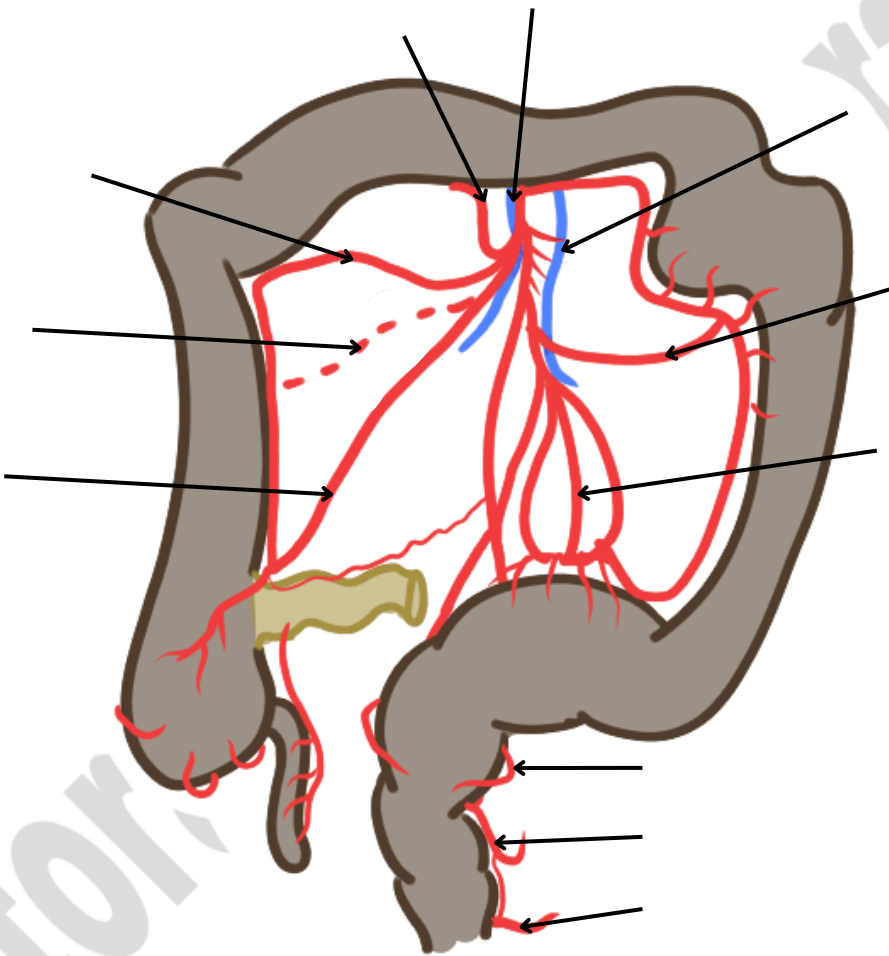

Titre : Schéma de la vascularisation du colon



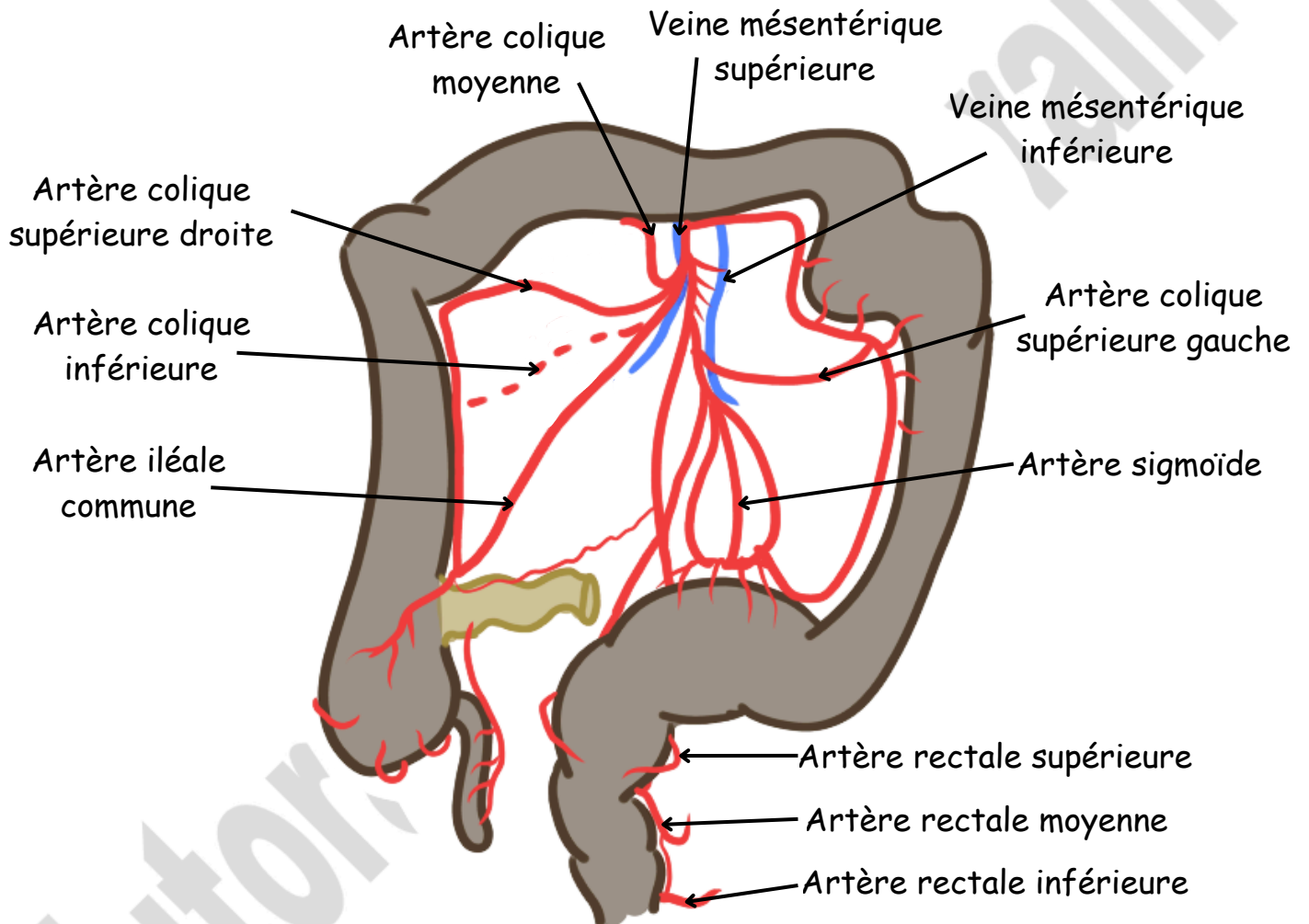

Titre :



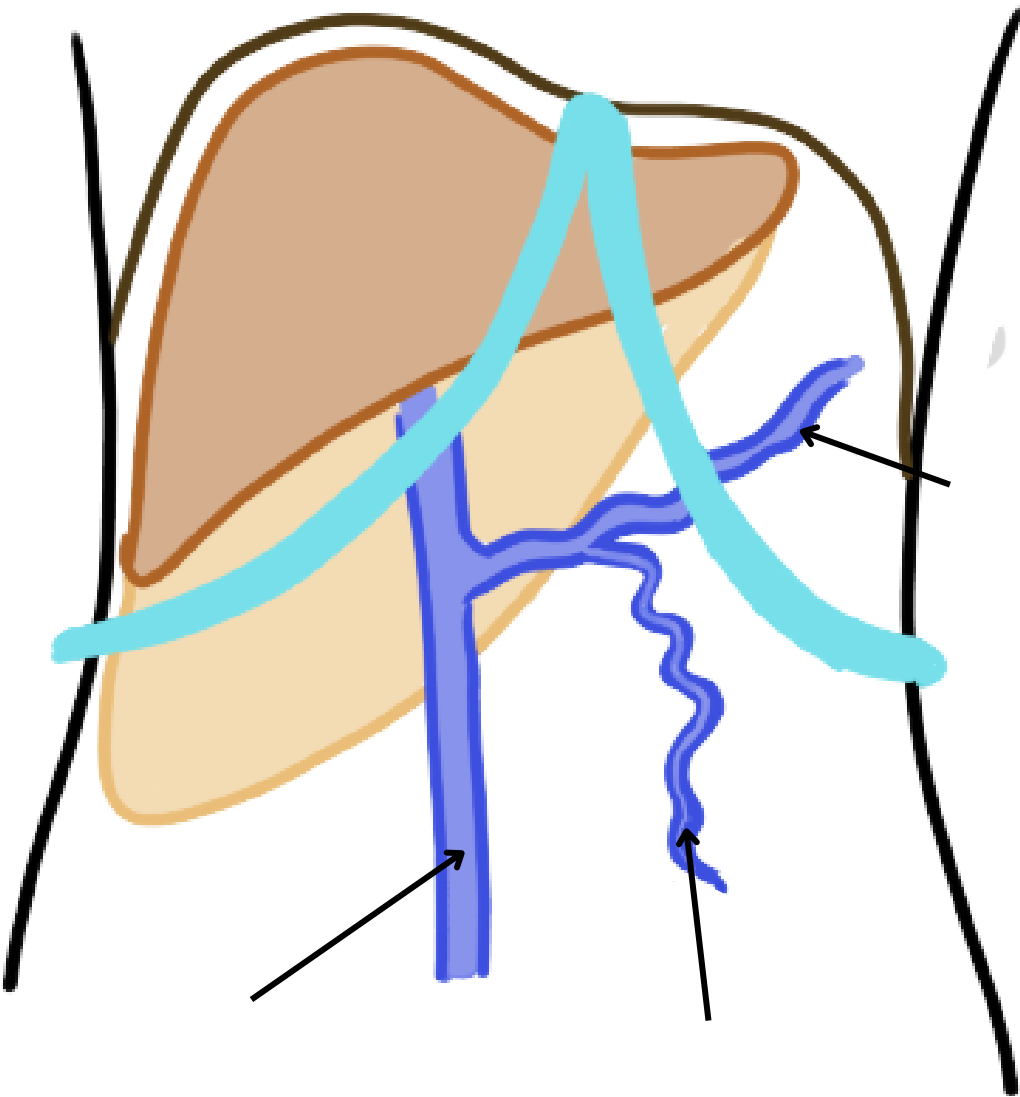

Titre : Schéma général du foie



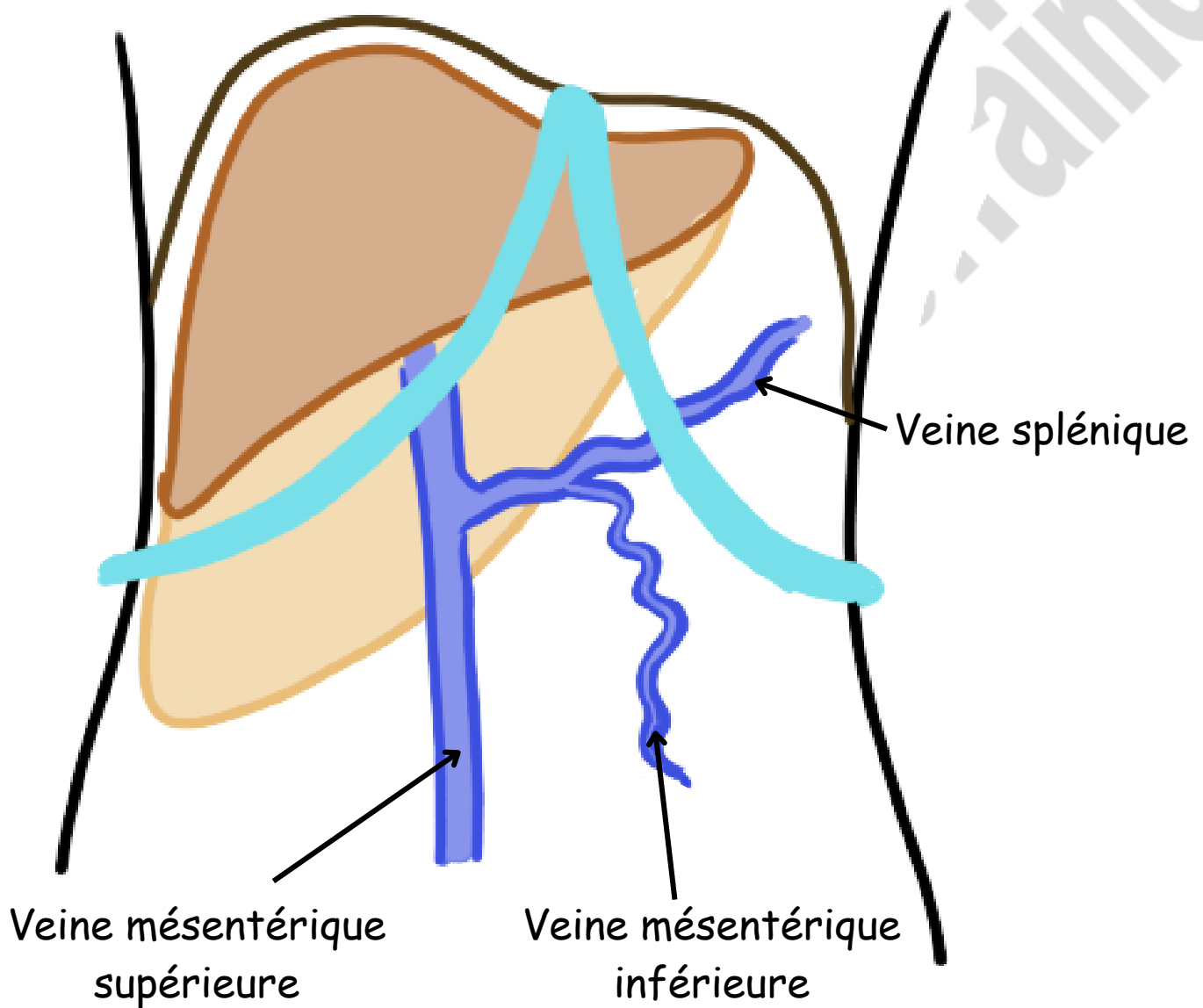

Titre :



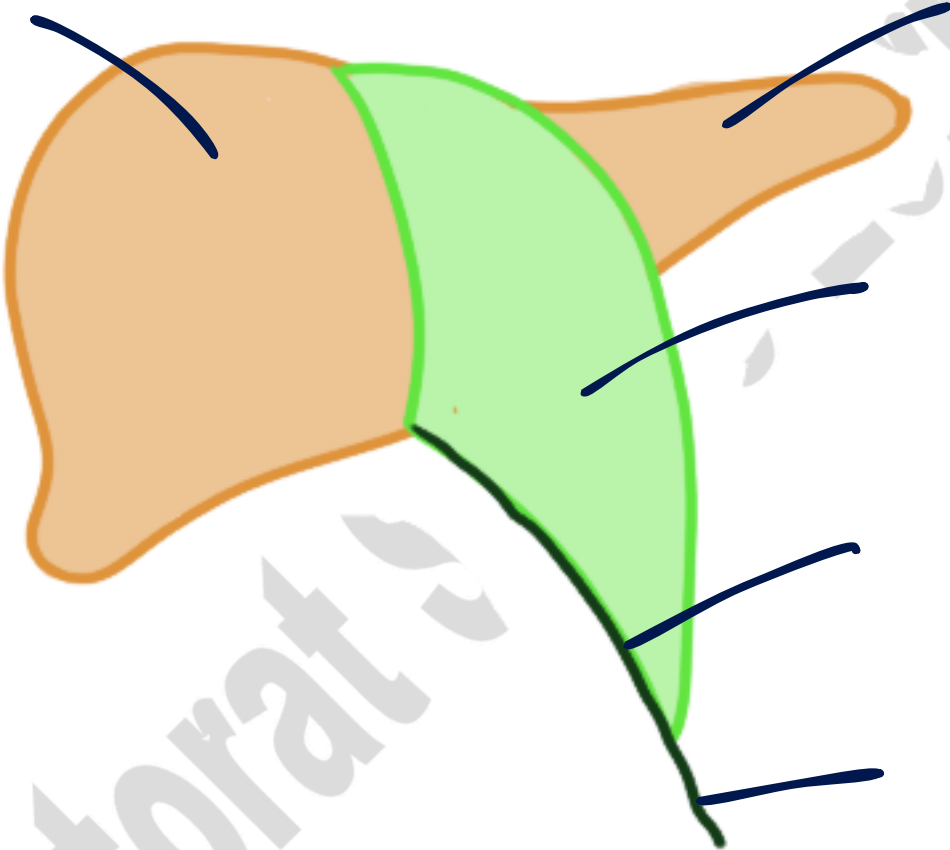

Titre : Face antérieure du foie



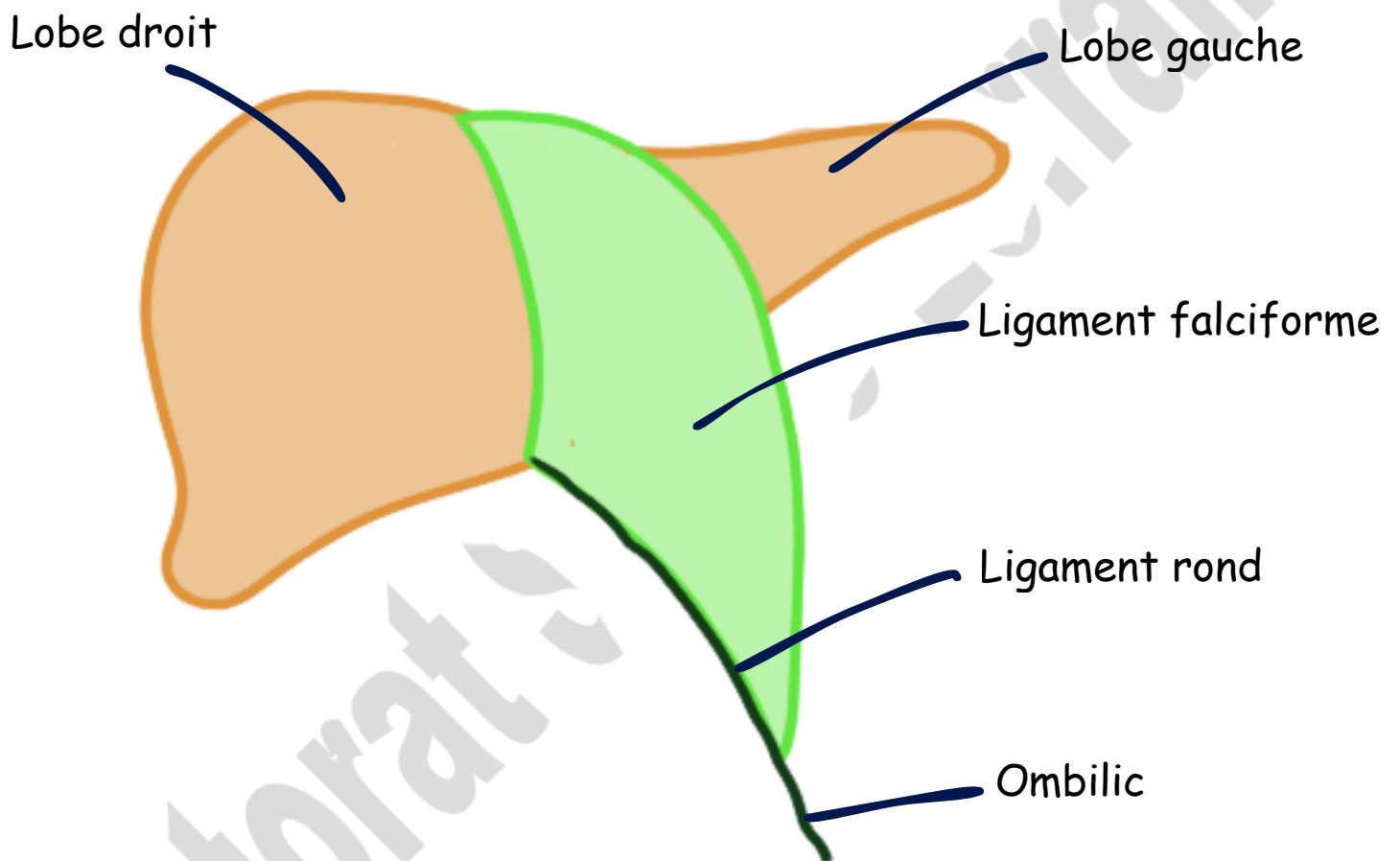

Titre :



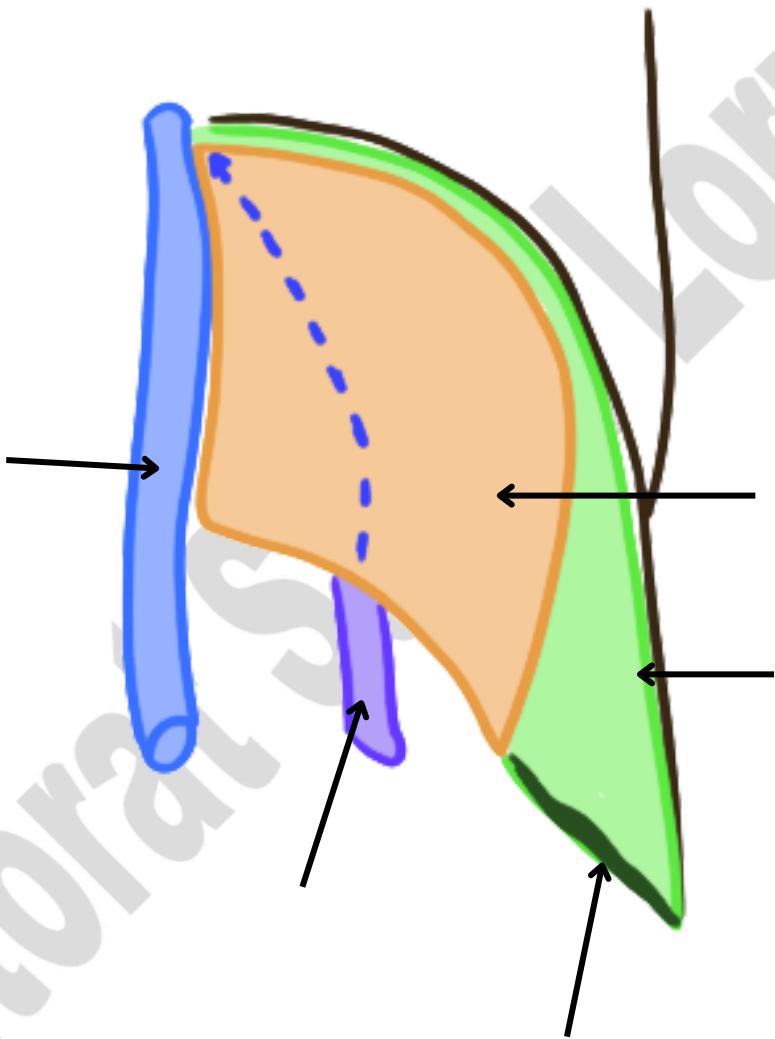

Titre : Vue latérale du foie



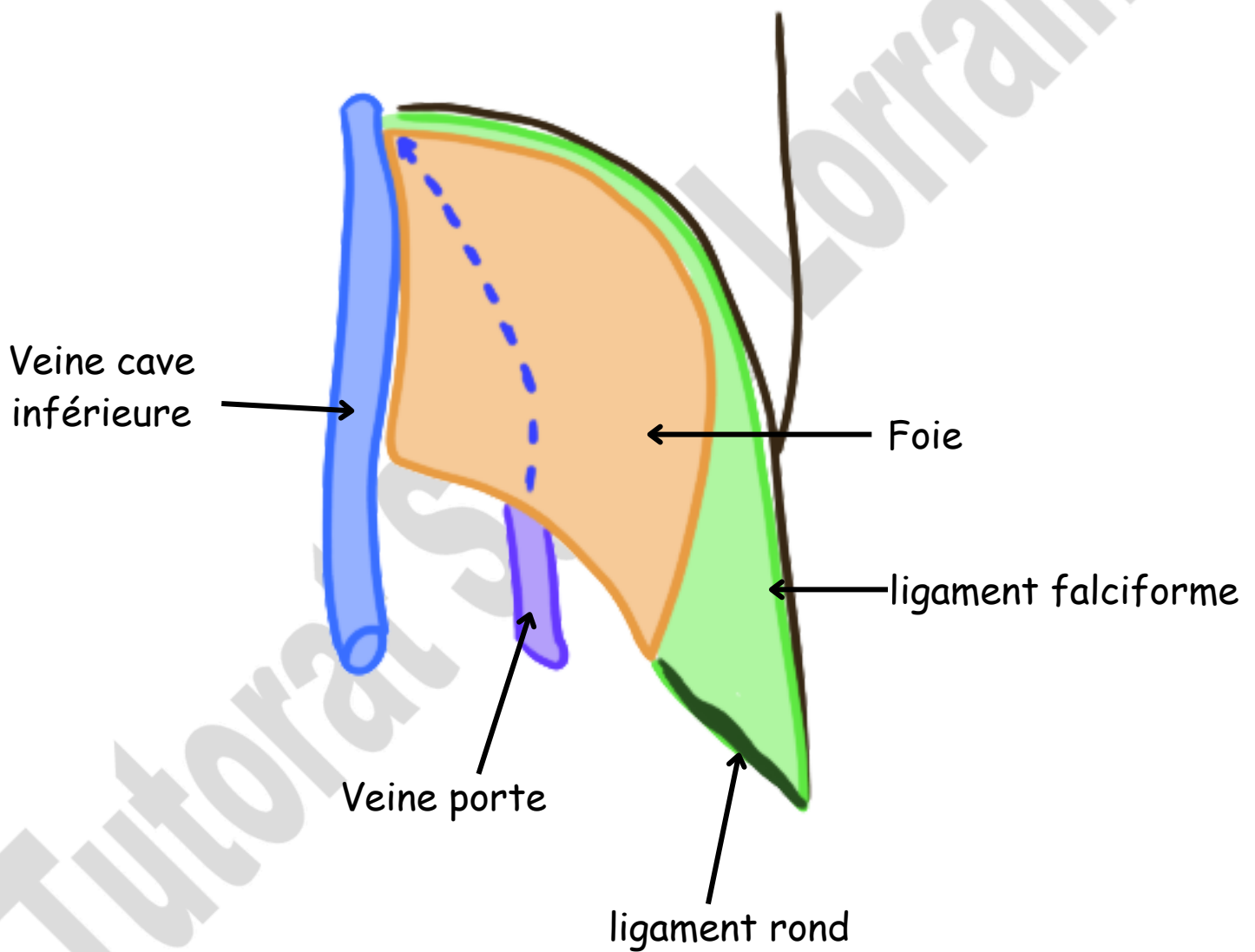

Titre :



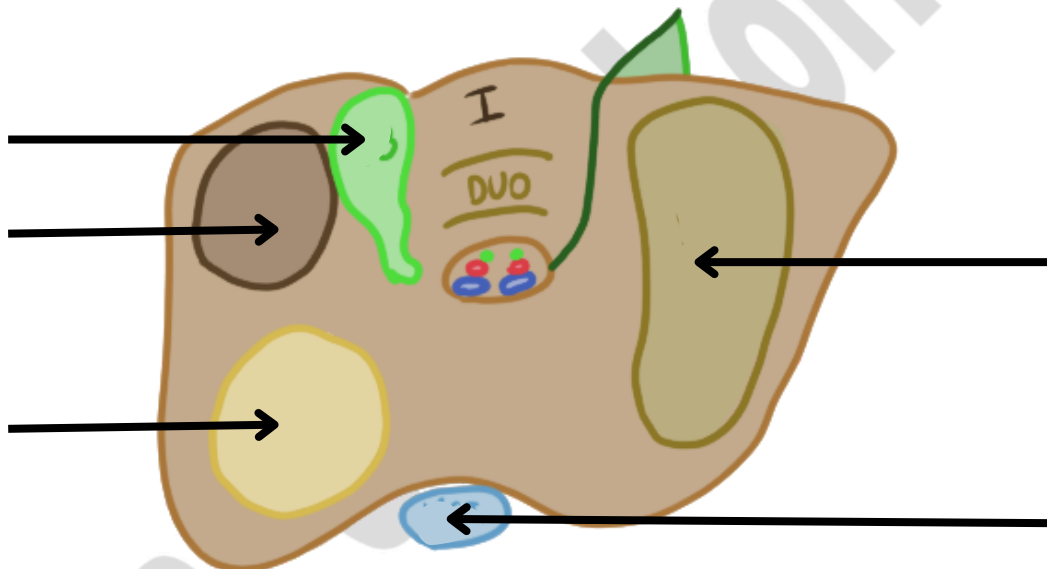

Titre : Face inférieure du foie



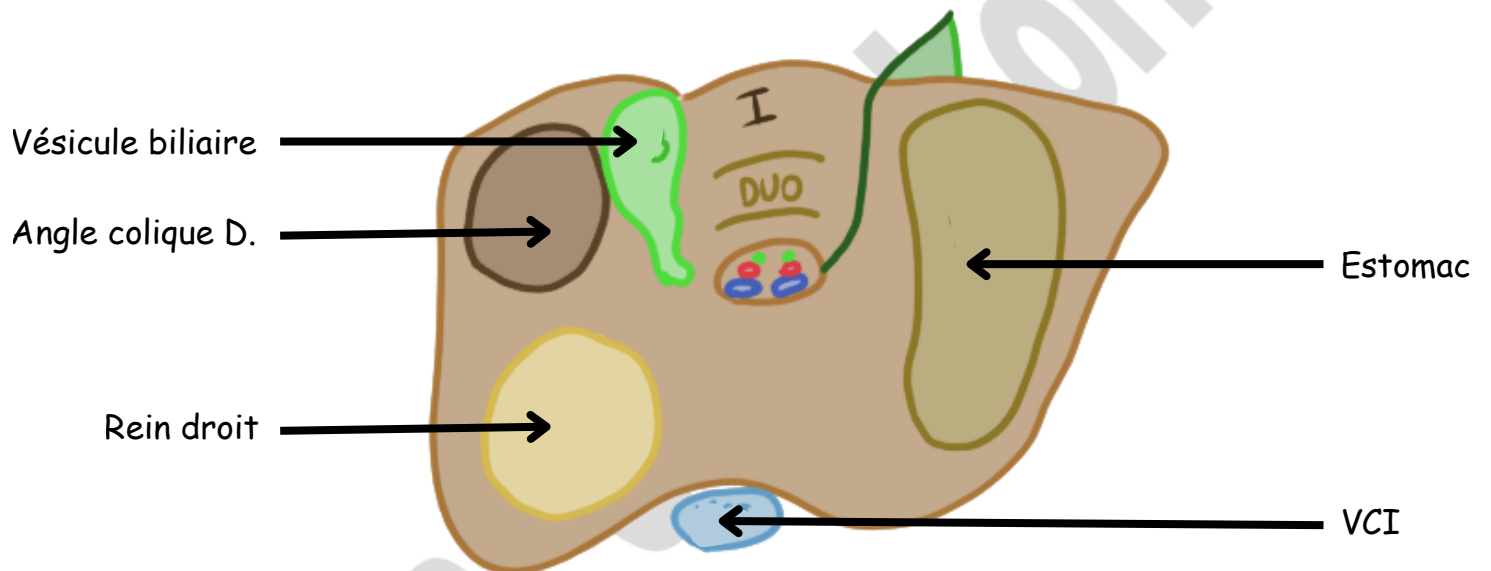

Titre :



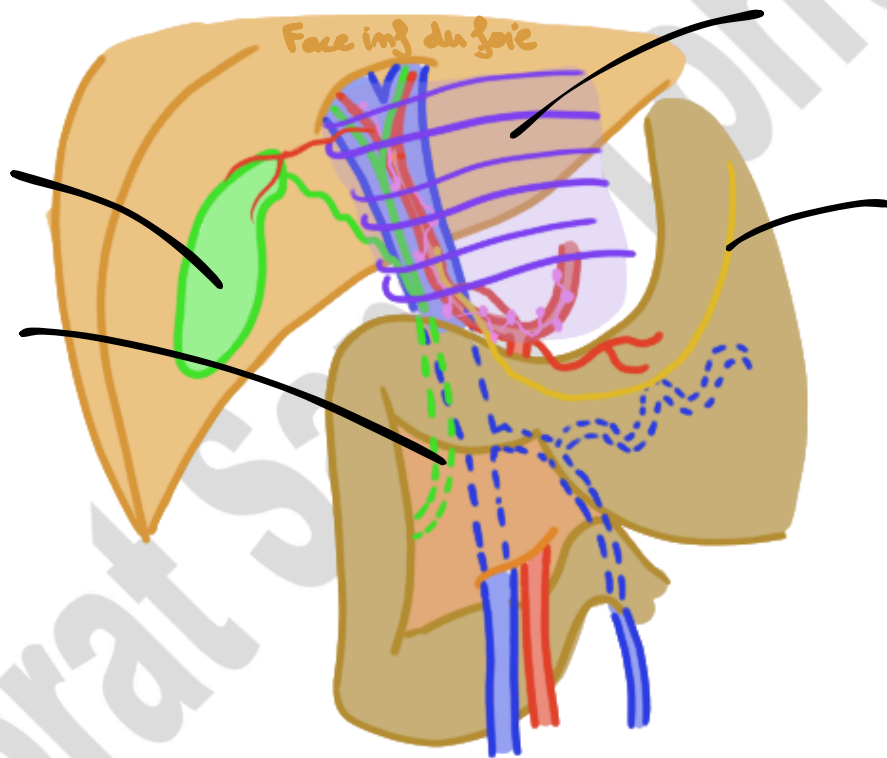

Titre : Hile du foie



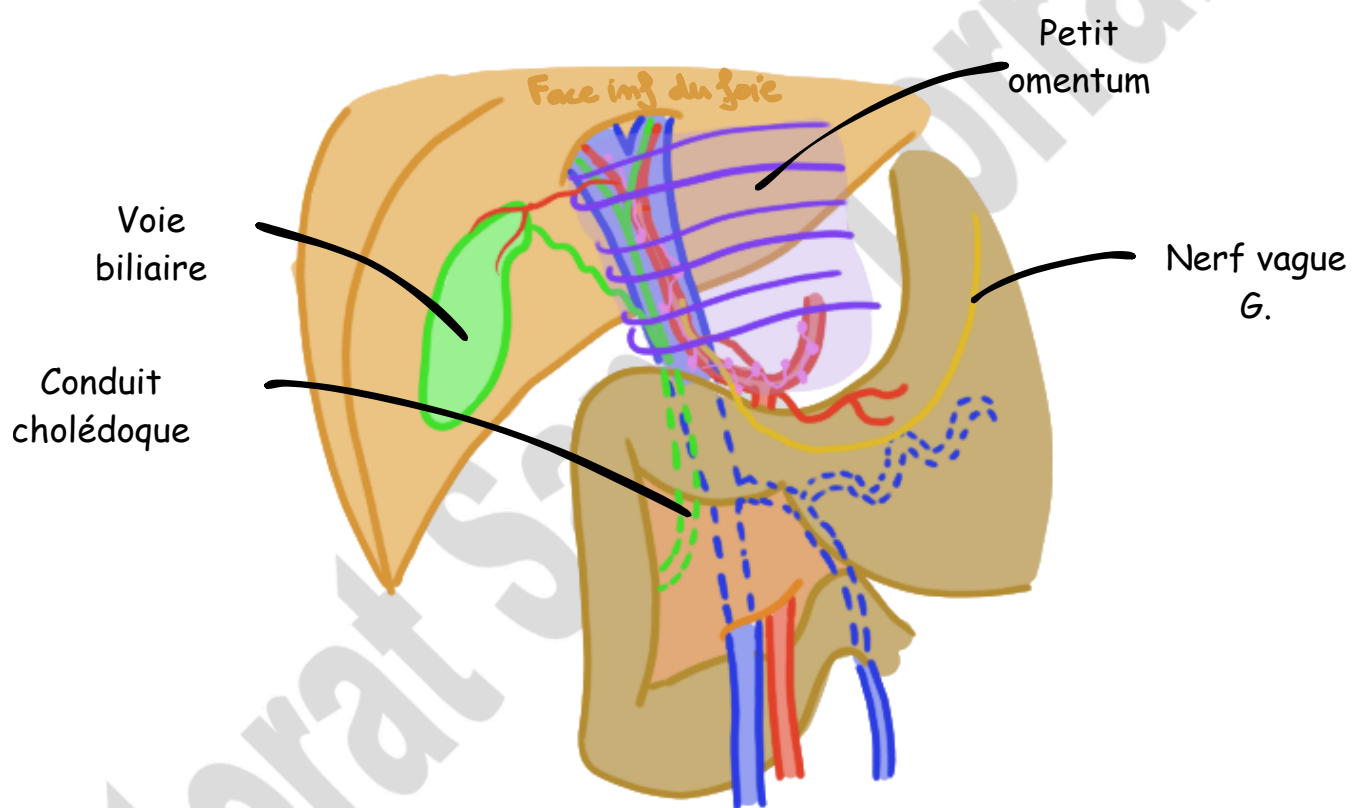

Titre :



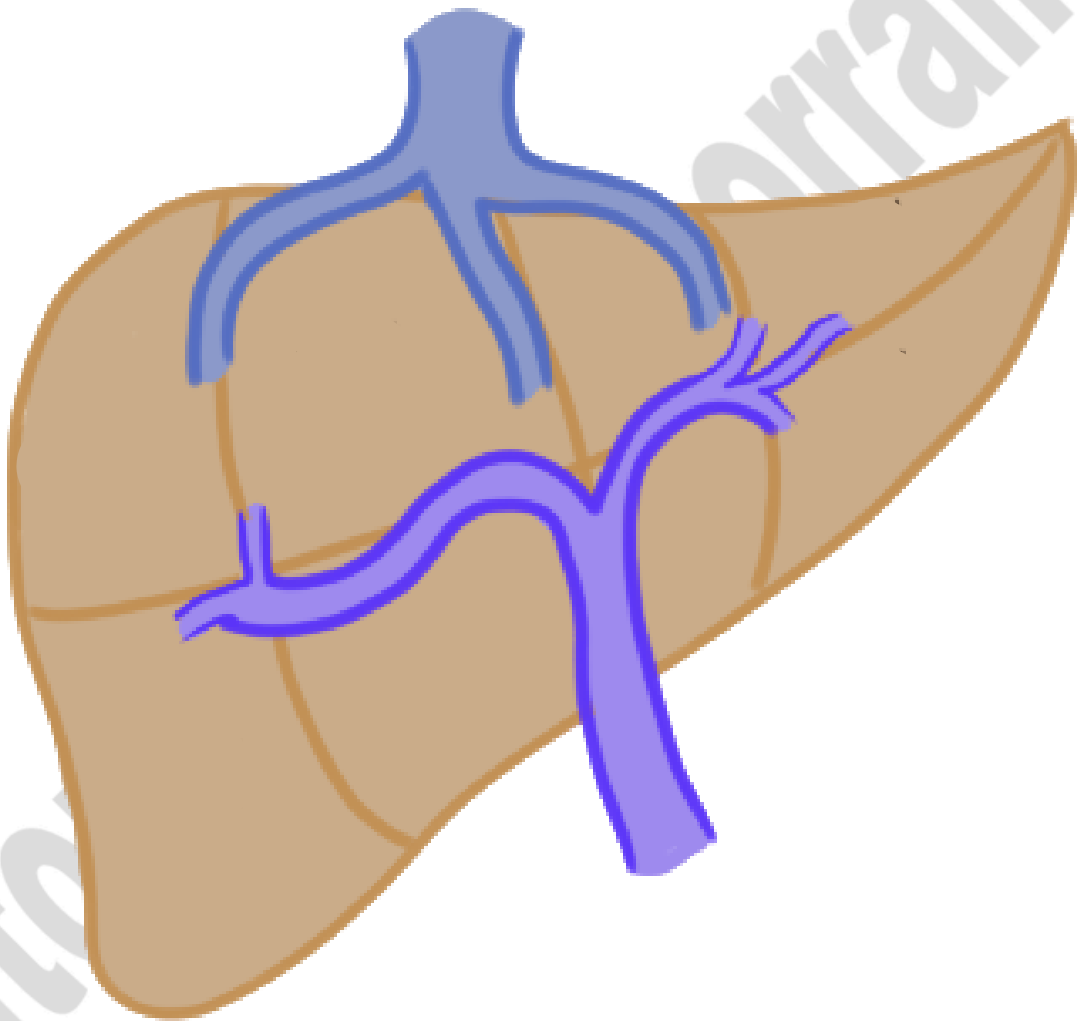

Titre : Segmentation du foie



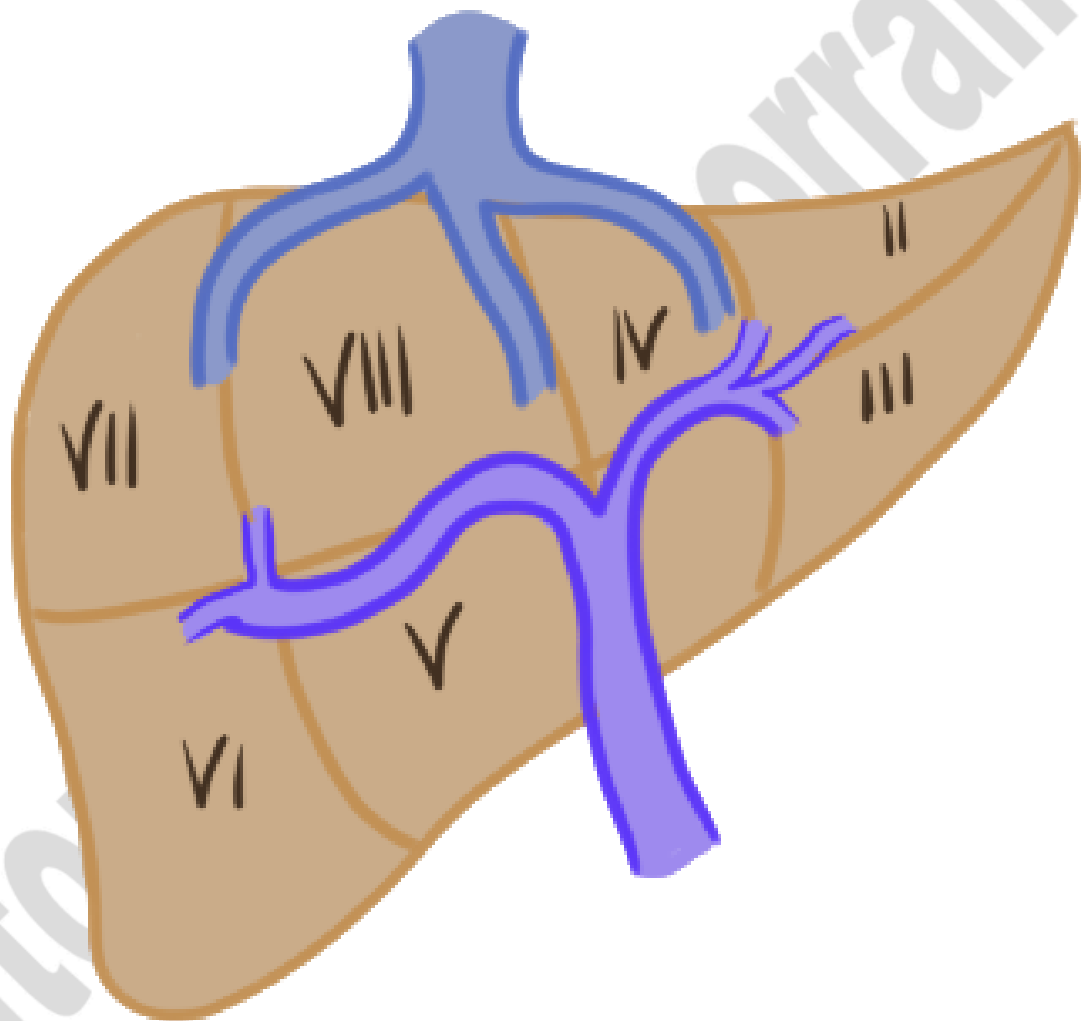

Titre :



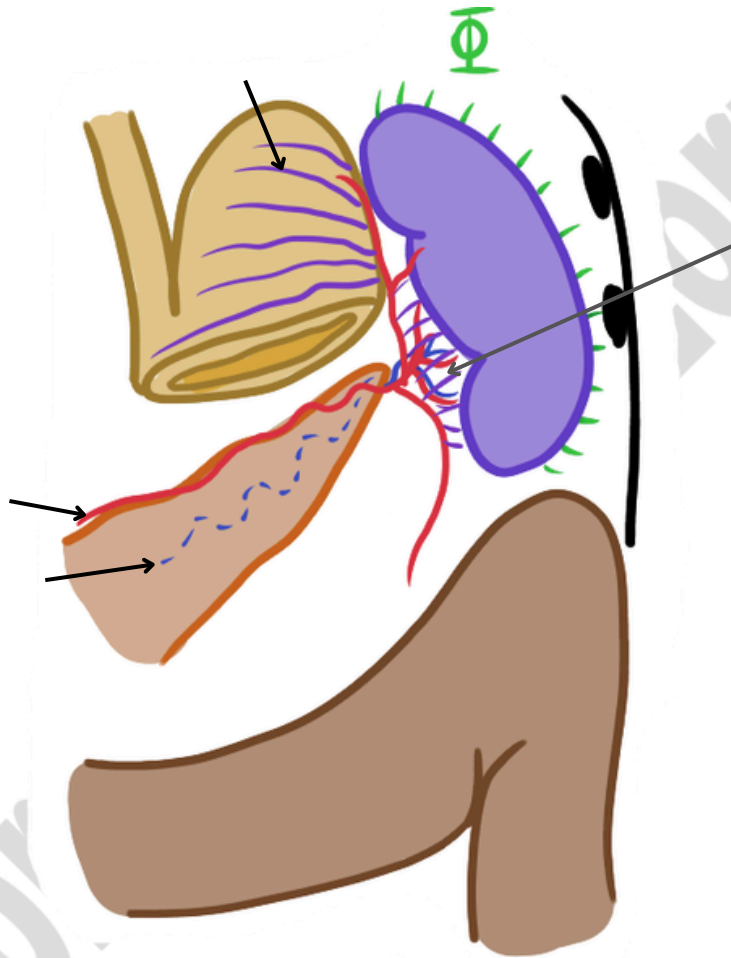

Titre : Les différents rapports de la rate



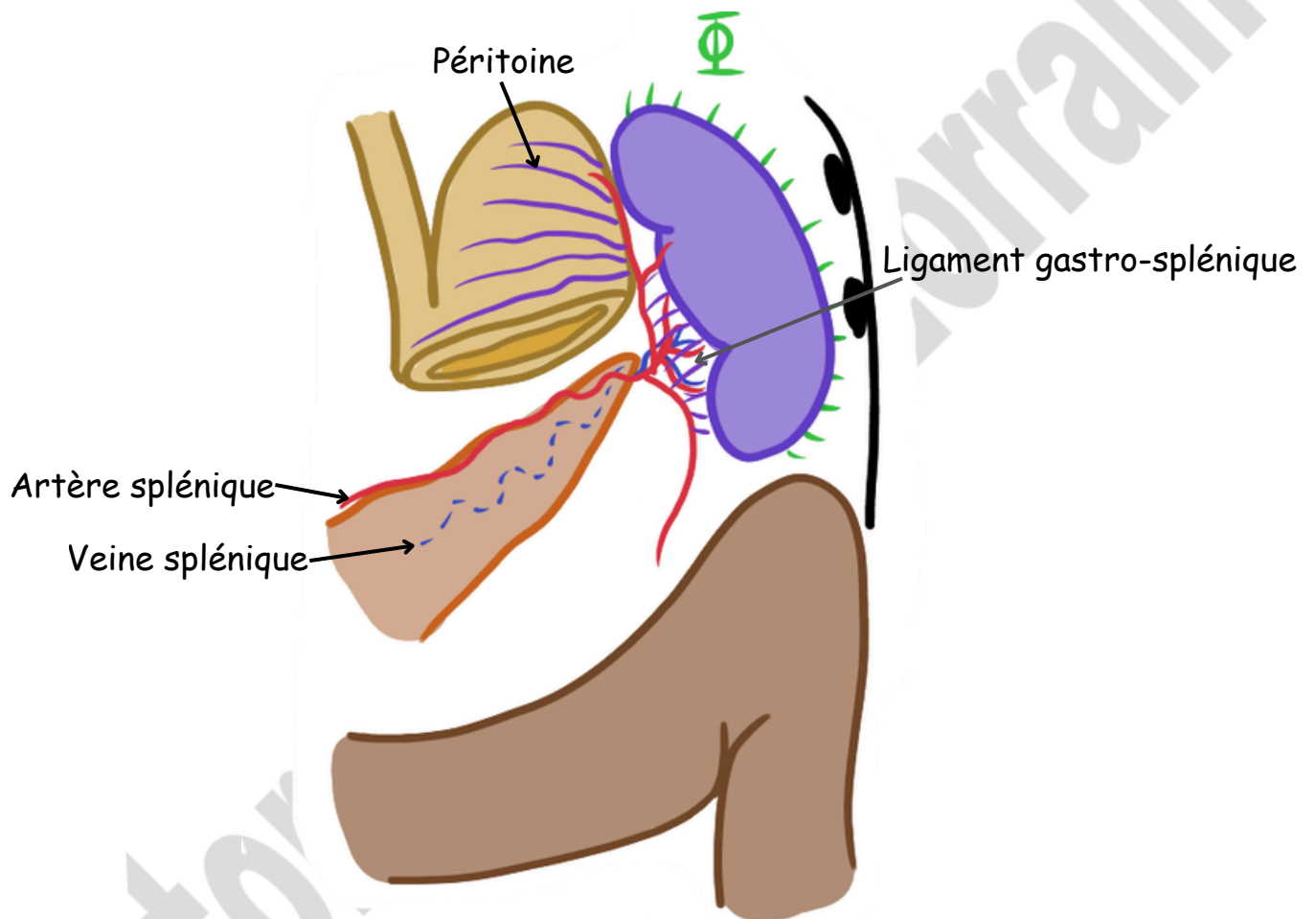

Titre :



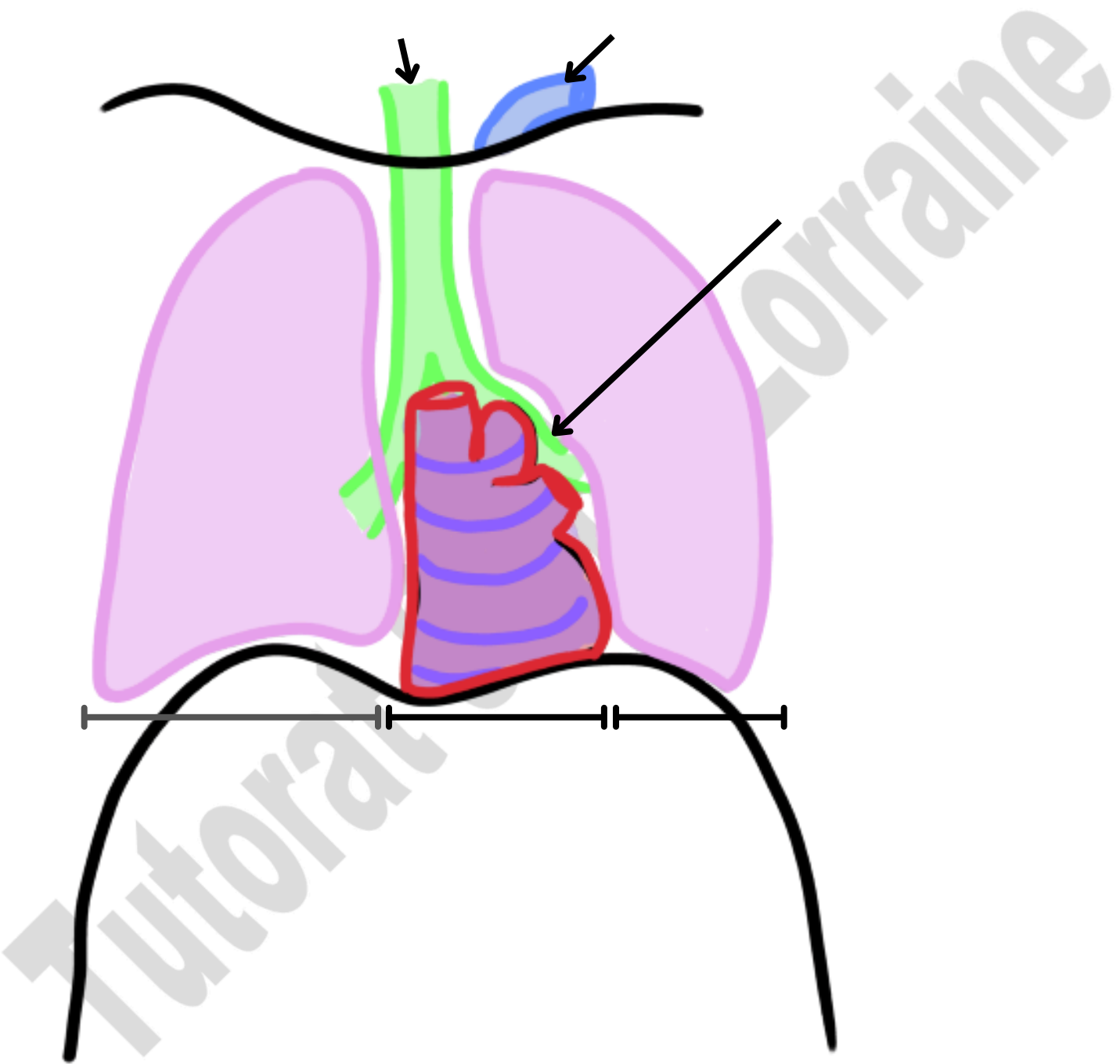

Titre : Schéma général du médiastin



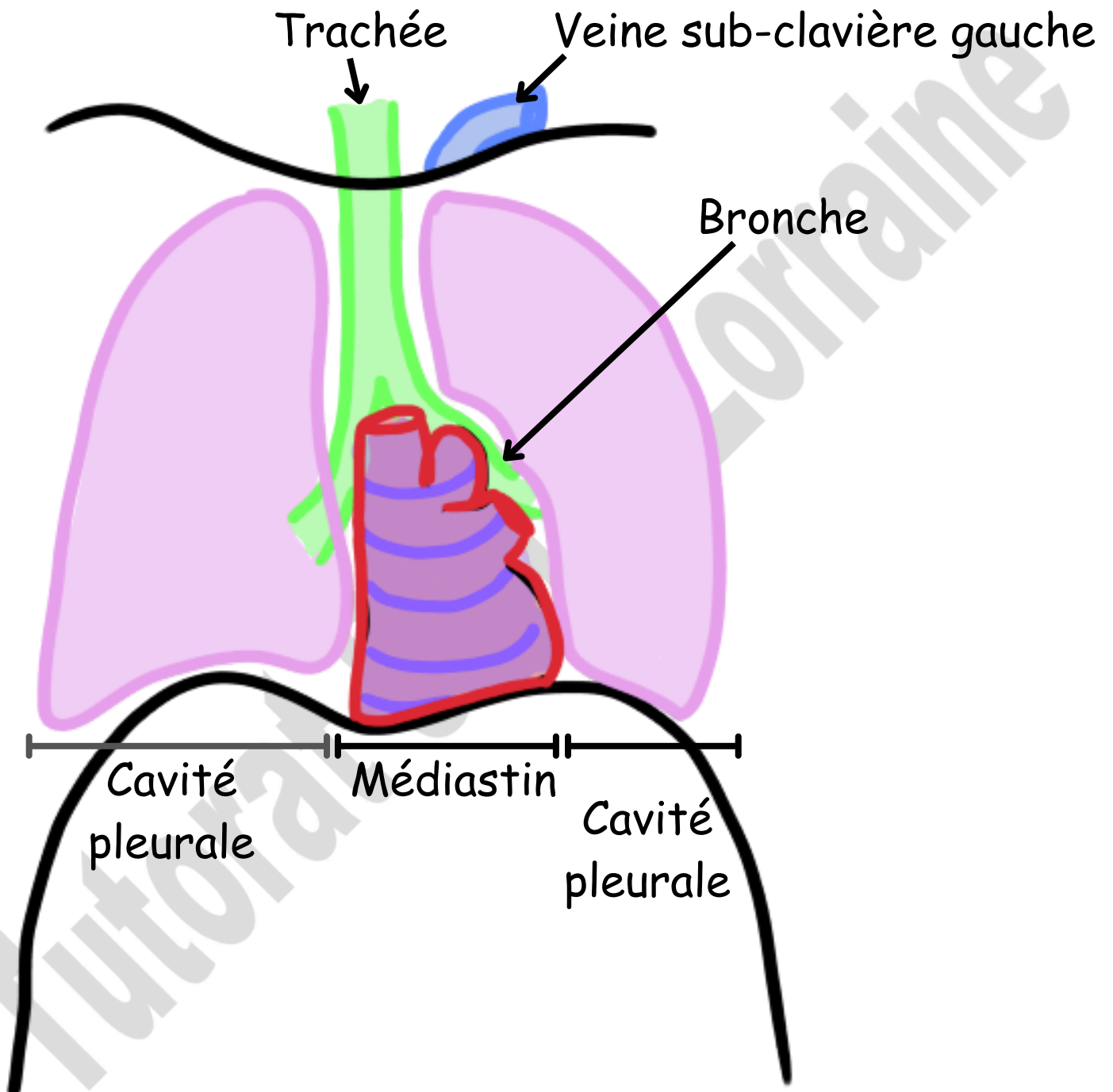

Titre :



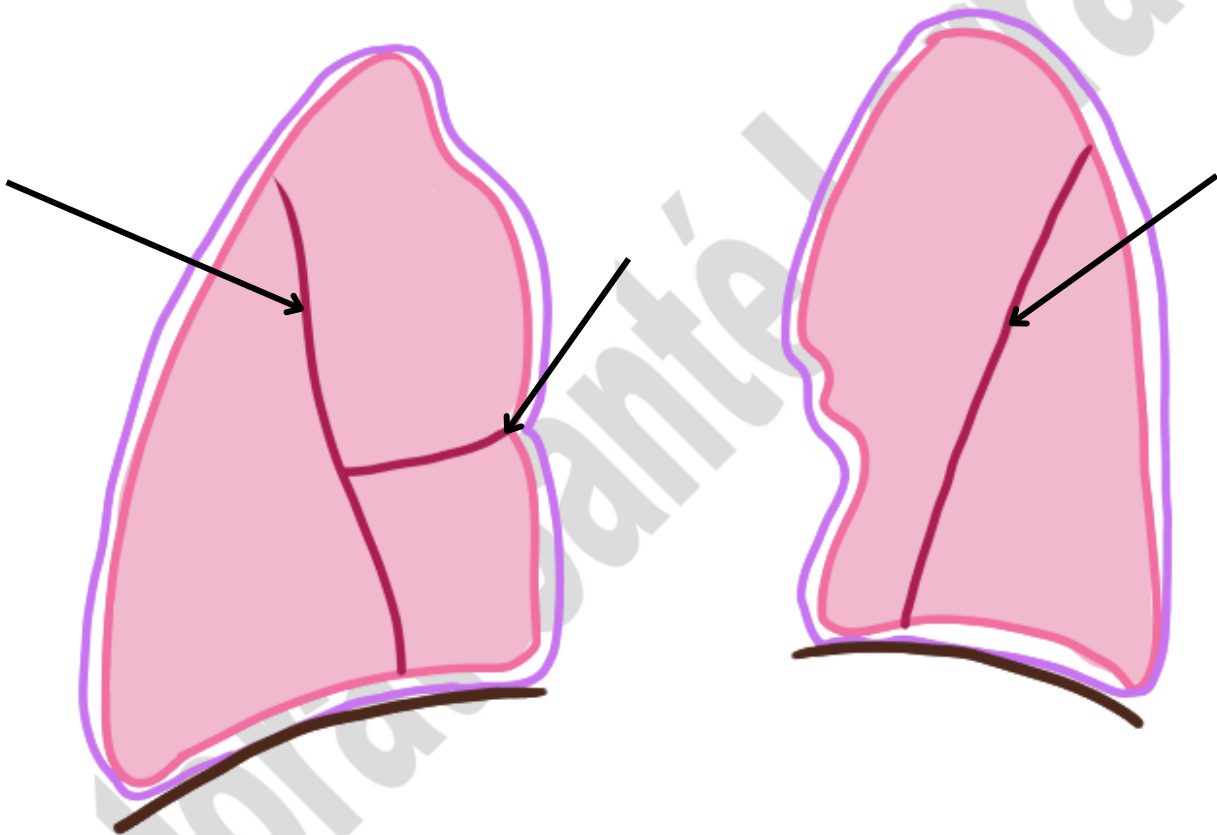

Titre : Schéma de la morphologie externe **du poumon**



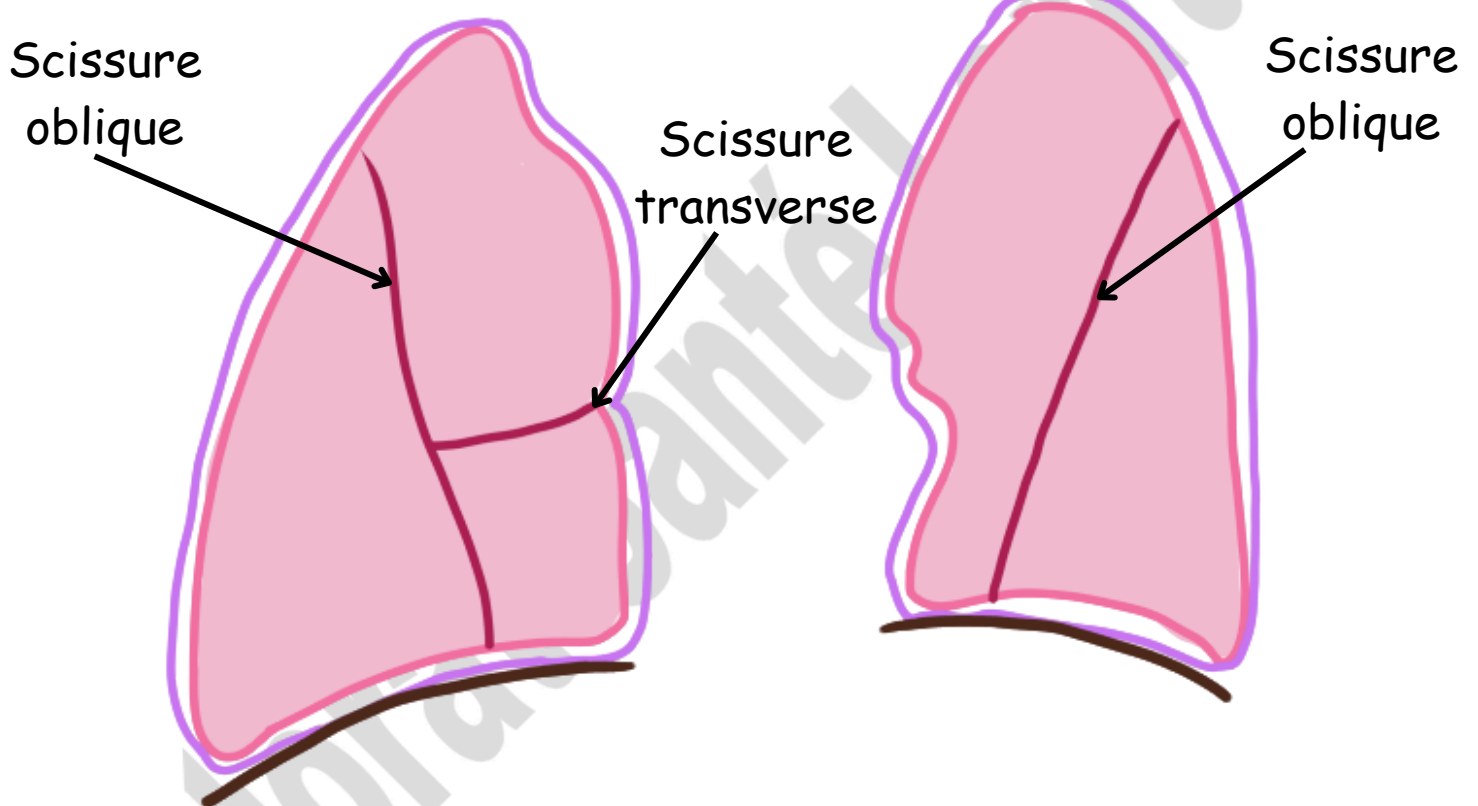

Titre :



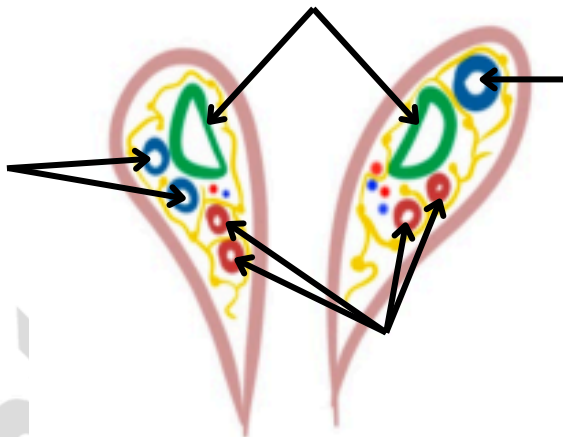

Titre : Face médiale de l'anatomie
externe du poumon



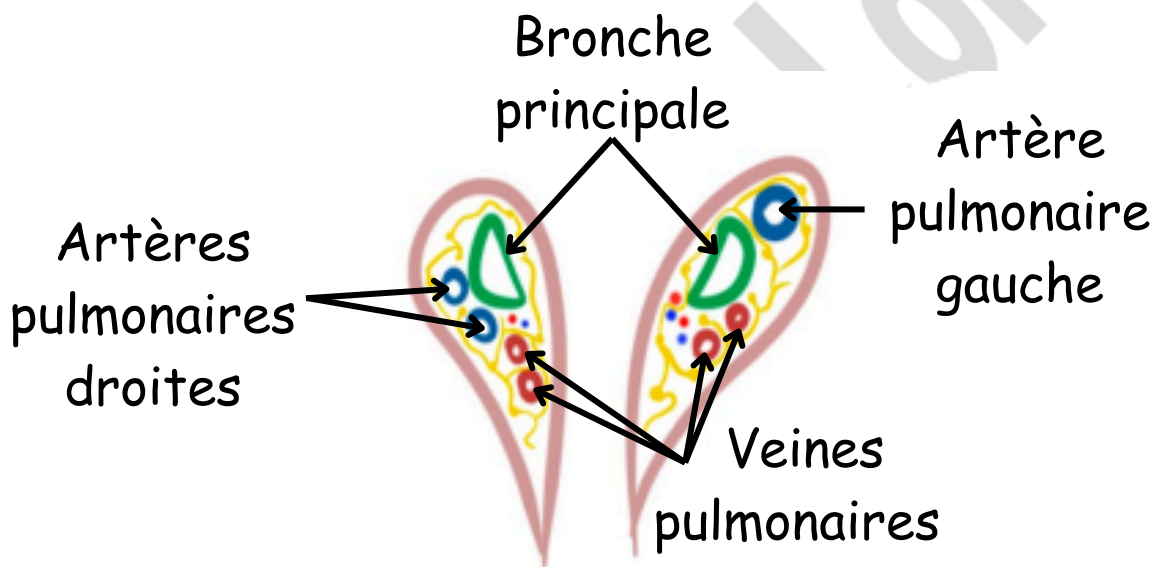

Titre :



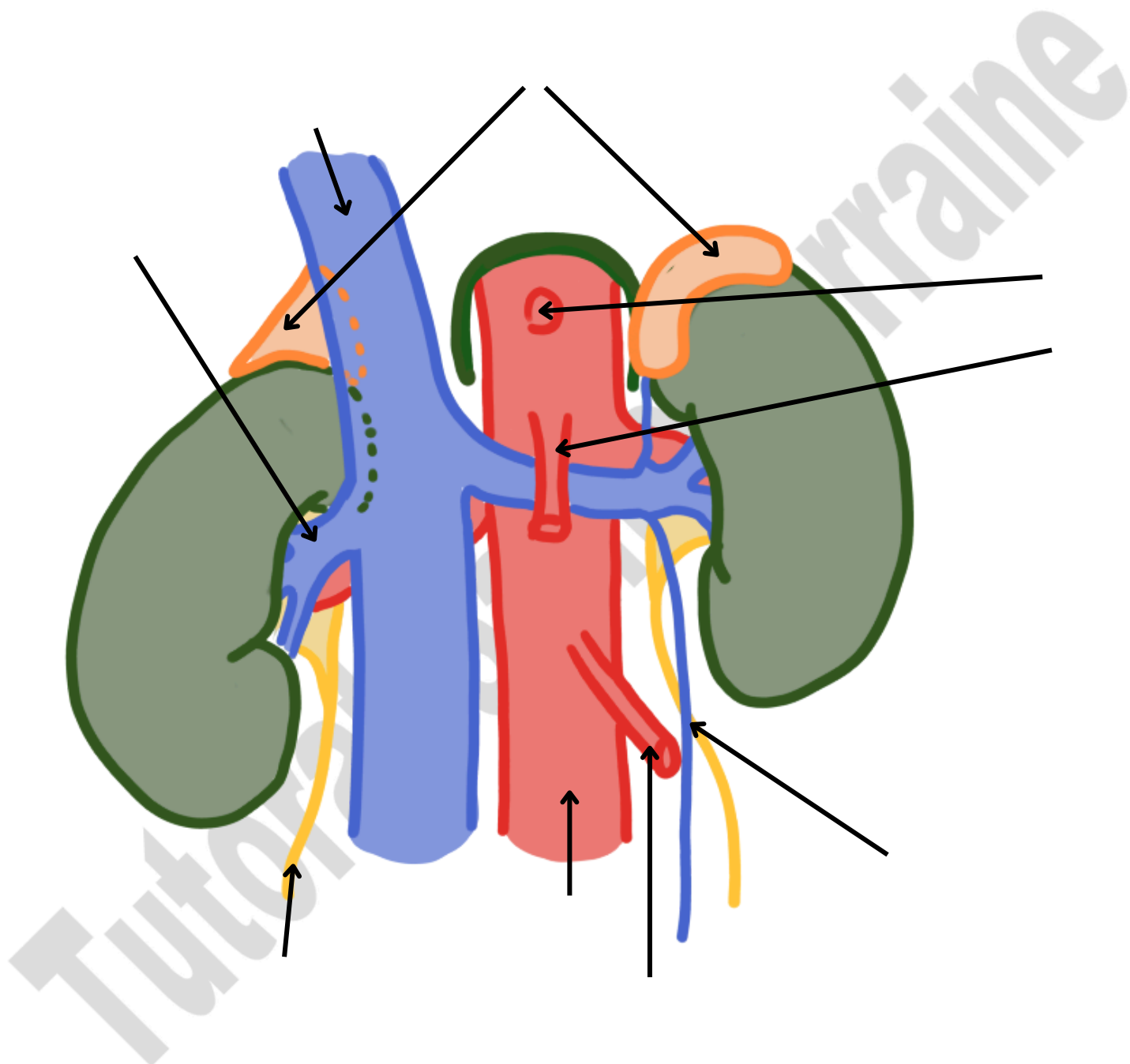

Titre : Rapports et anatomie externe du rein



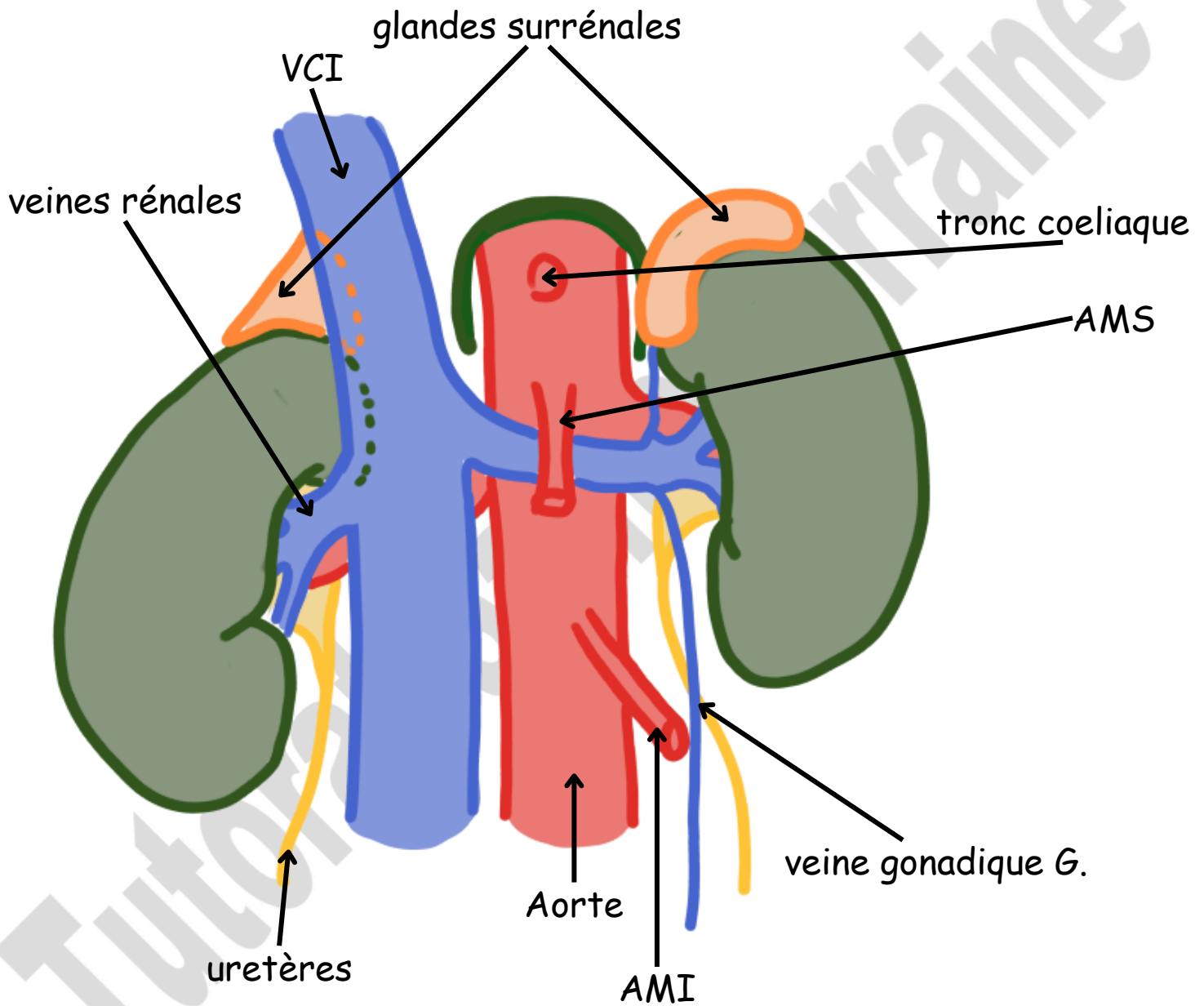

Titre :



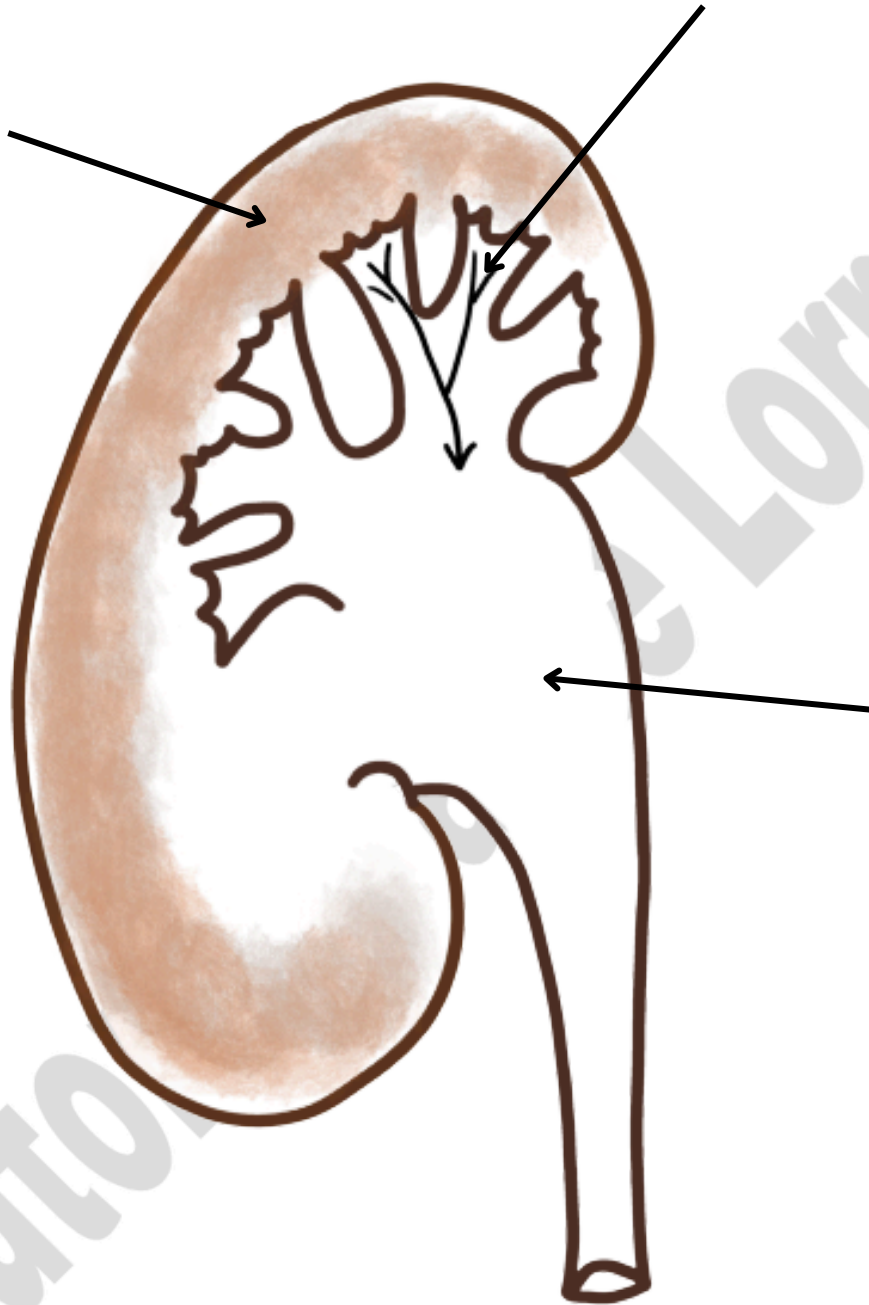

Titre : Morphologie interne du rein



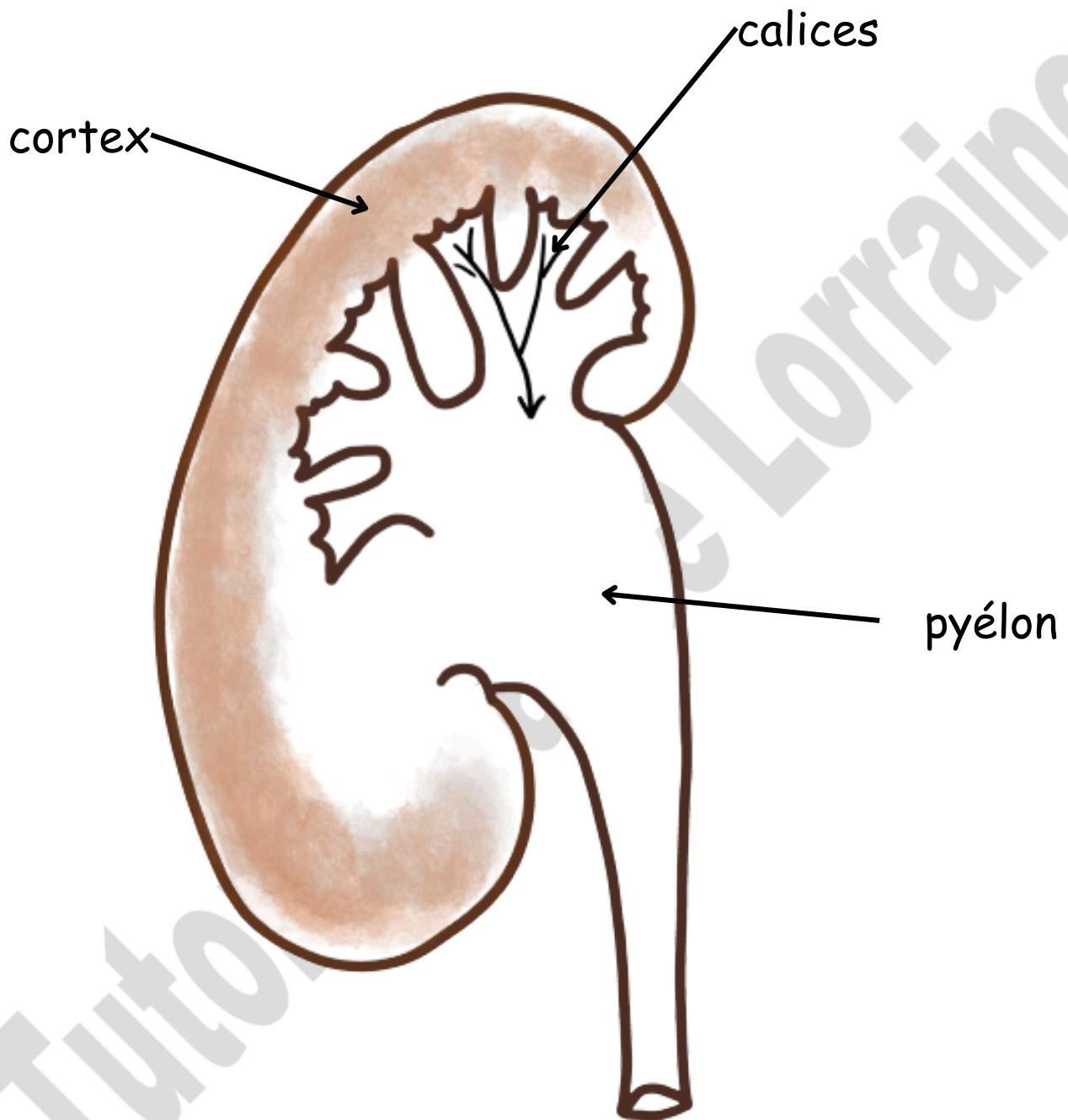

Titre :



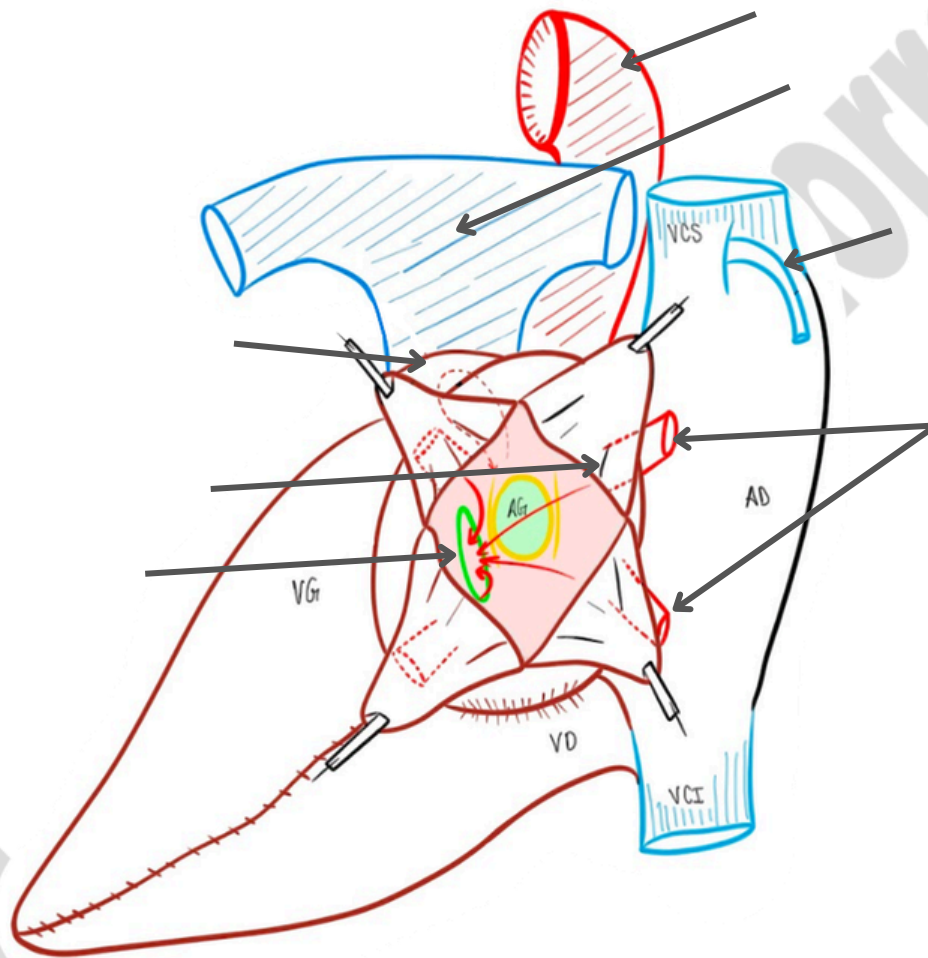

Titre : Schéma d'une vue postérieure de l'atrium gauche ouvert



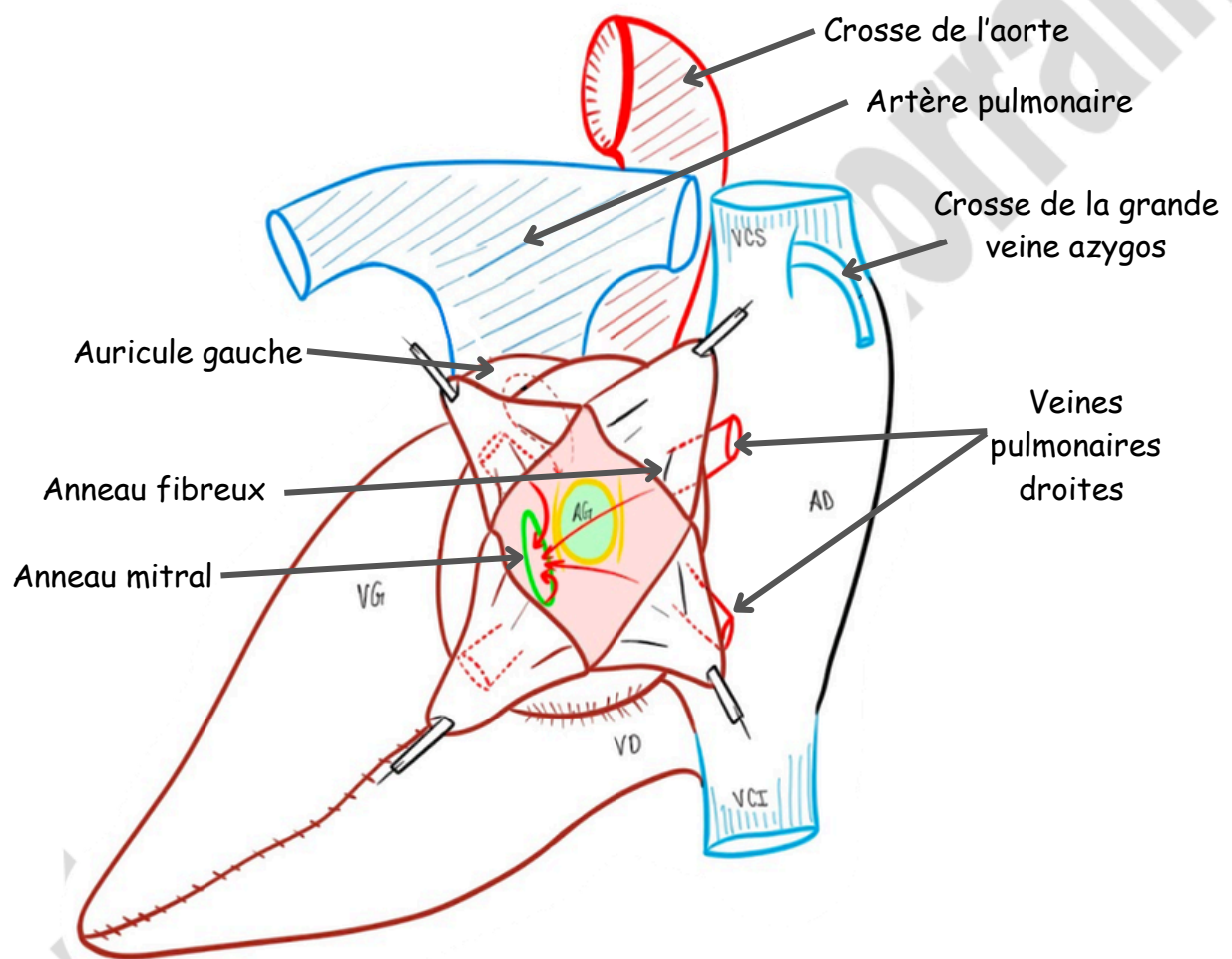

A hand-drawn anatomical diagram of the heart, viewed from the front and slightly to the left. The diagram is labeled with various parts of the heart and includes a coordinate system in the top right corner. The labels are as follows:

- Artère pulmonaire (Pulmonary artery)
- Cuspide aortique (Aortic cusp)
- Partie fibreuse du septum cardiaque (Fibrous part of the cardiac septum)
- Petite cuspide (Small cusp)
- Cordage (Chordae)
- Grande cuspide (Large cusp)
- Épaisseur du VG (Thickness of the LV wall)
- Anneau aortique (Aortic ring)
- Veine pulmonaire (Pulmonary vein)
- Anneau mitral (Mitral ring)

In the top right corner, there is a coordinate system with two axes: H_t (vertical) and A_r (horizontal).

Titre :



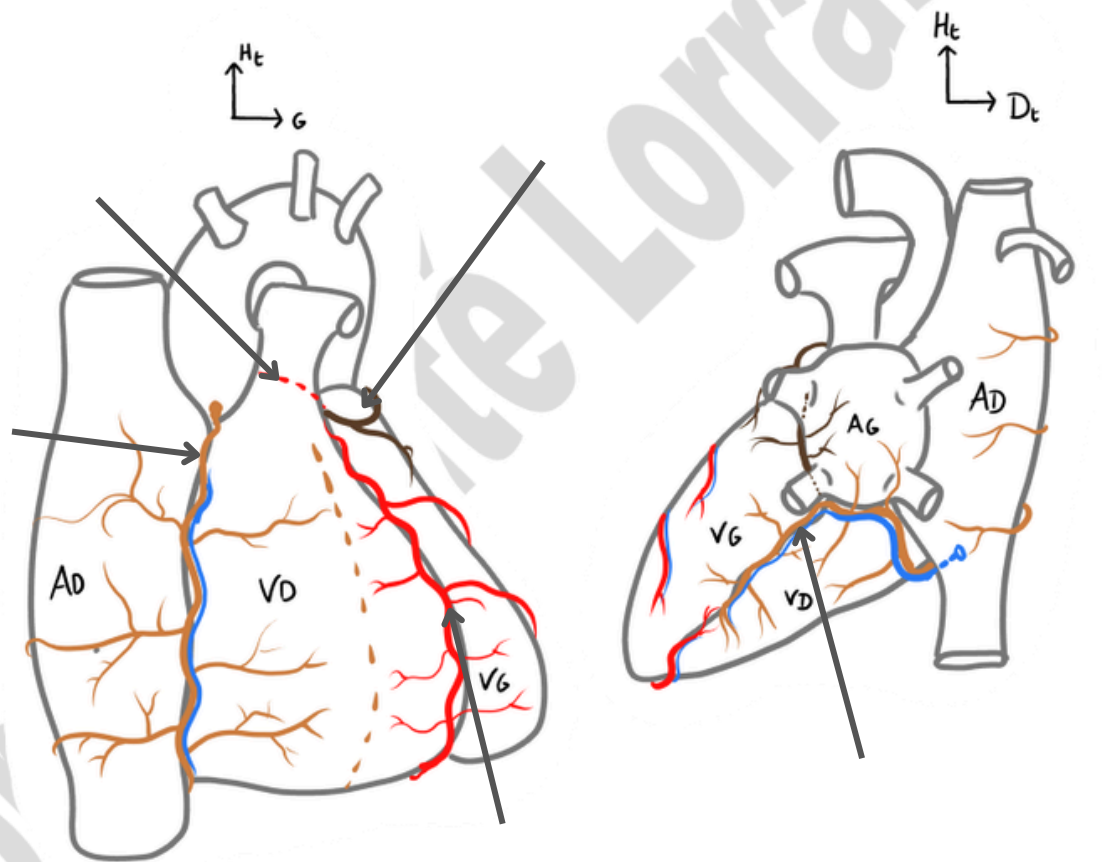

Titre : Schéma de la vascularisation du cœur



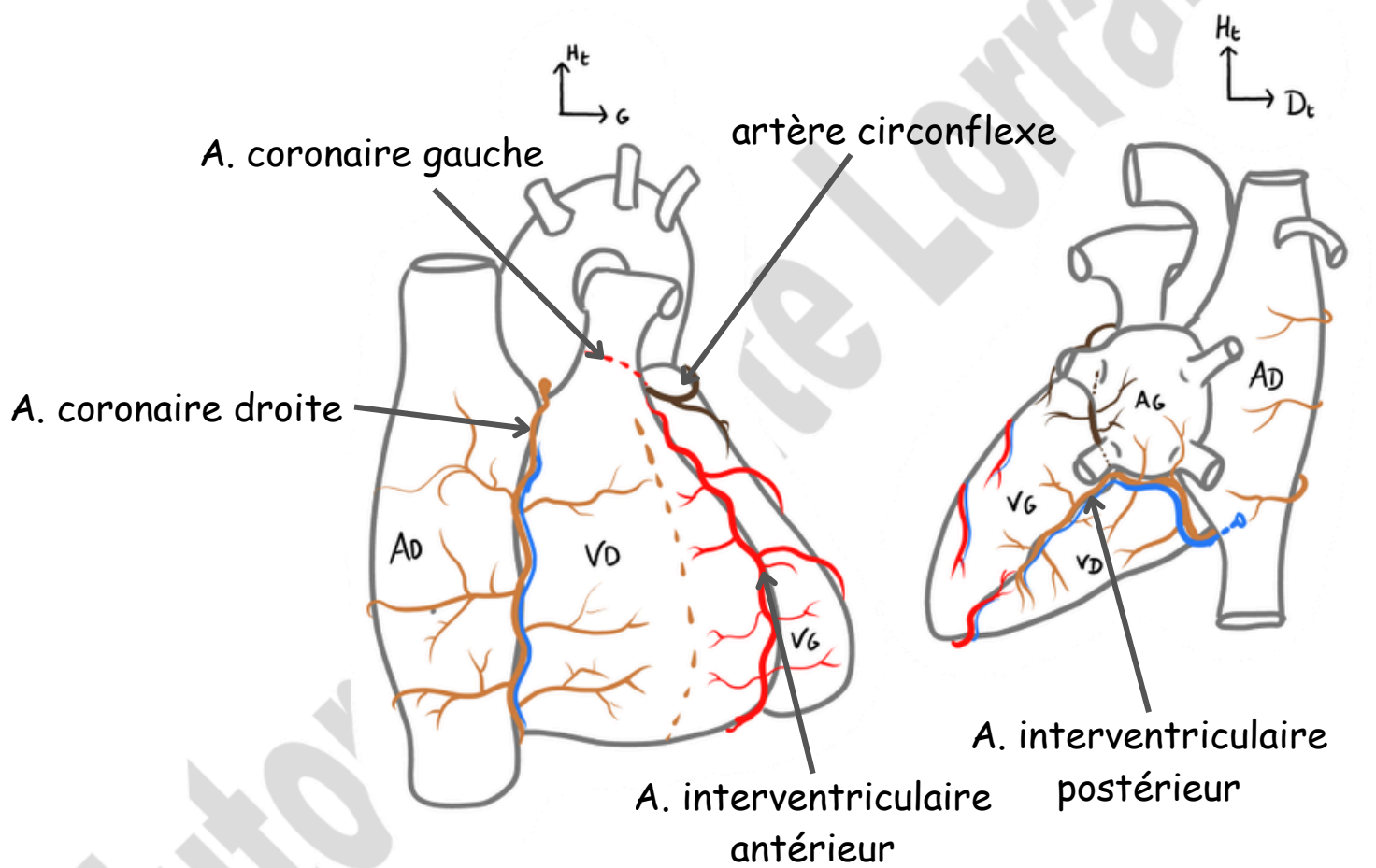

Titre :



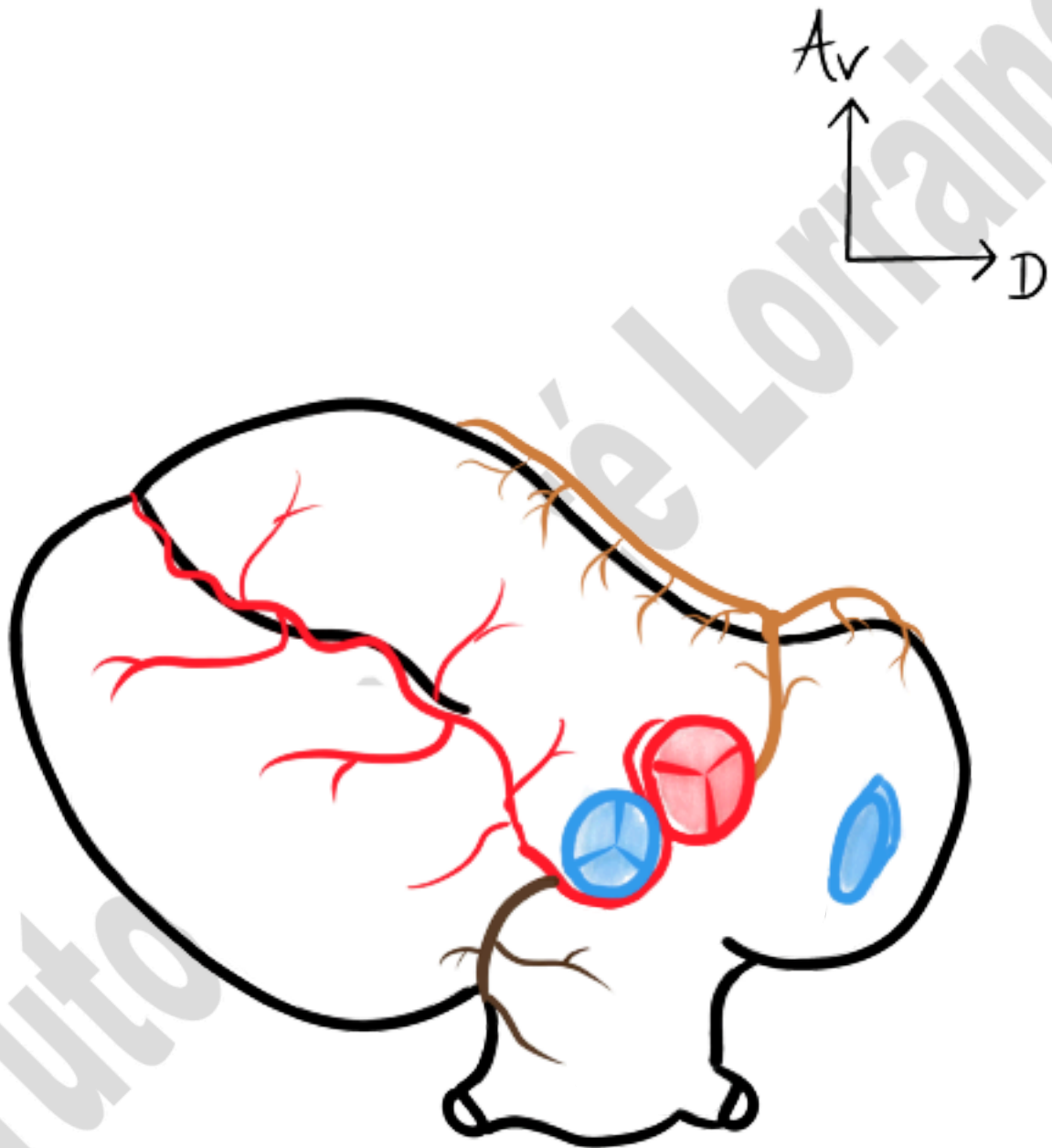

Titre : Vue supérieure des artères coronaires



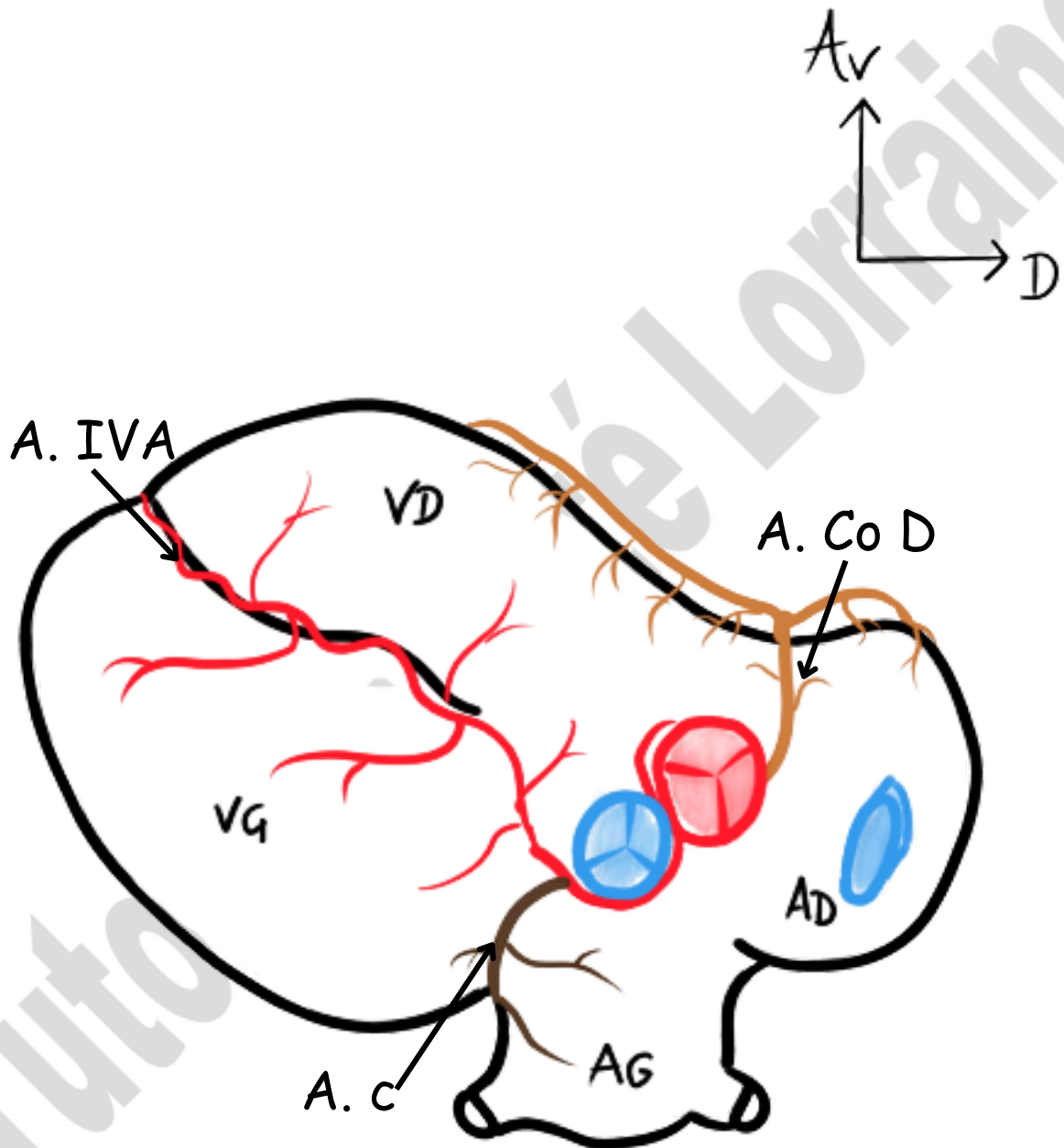

Titre :



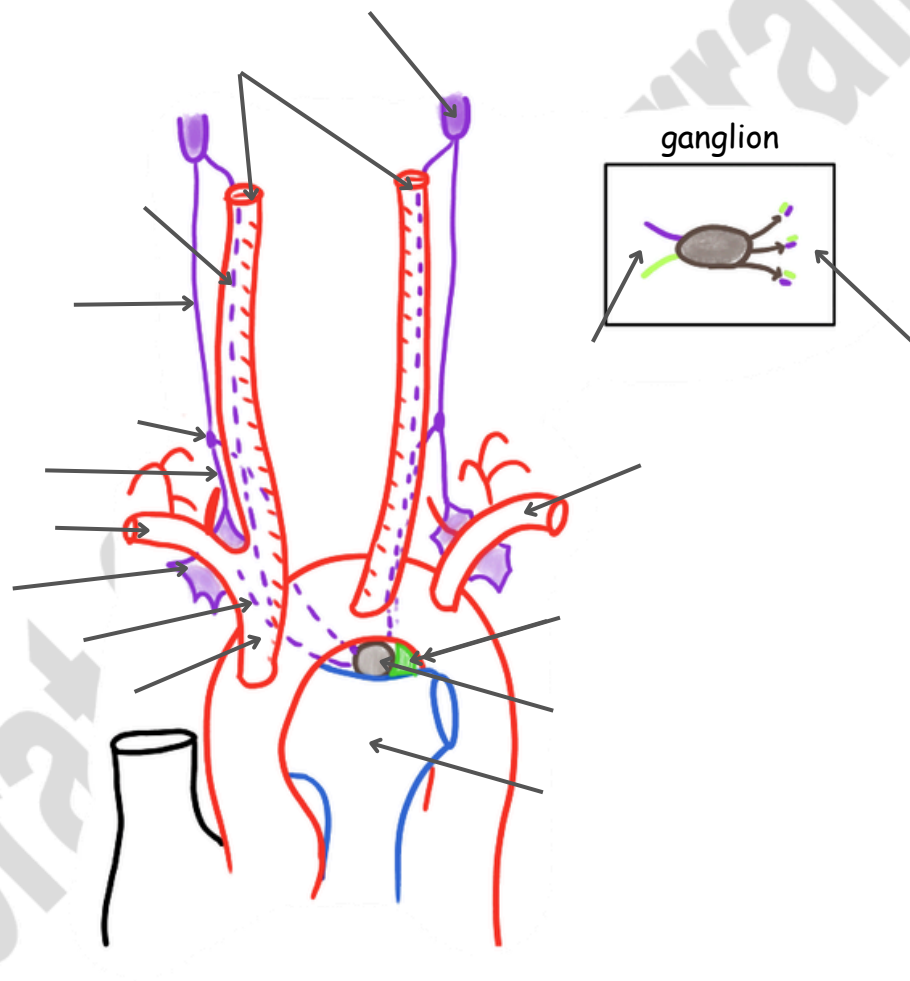

Titre : Face antérieure du médiastin – système sympathique



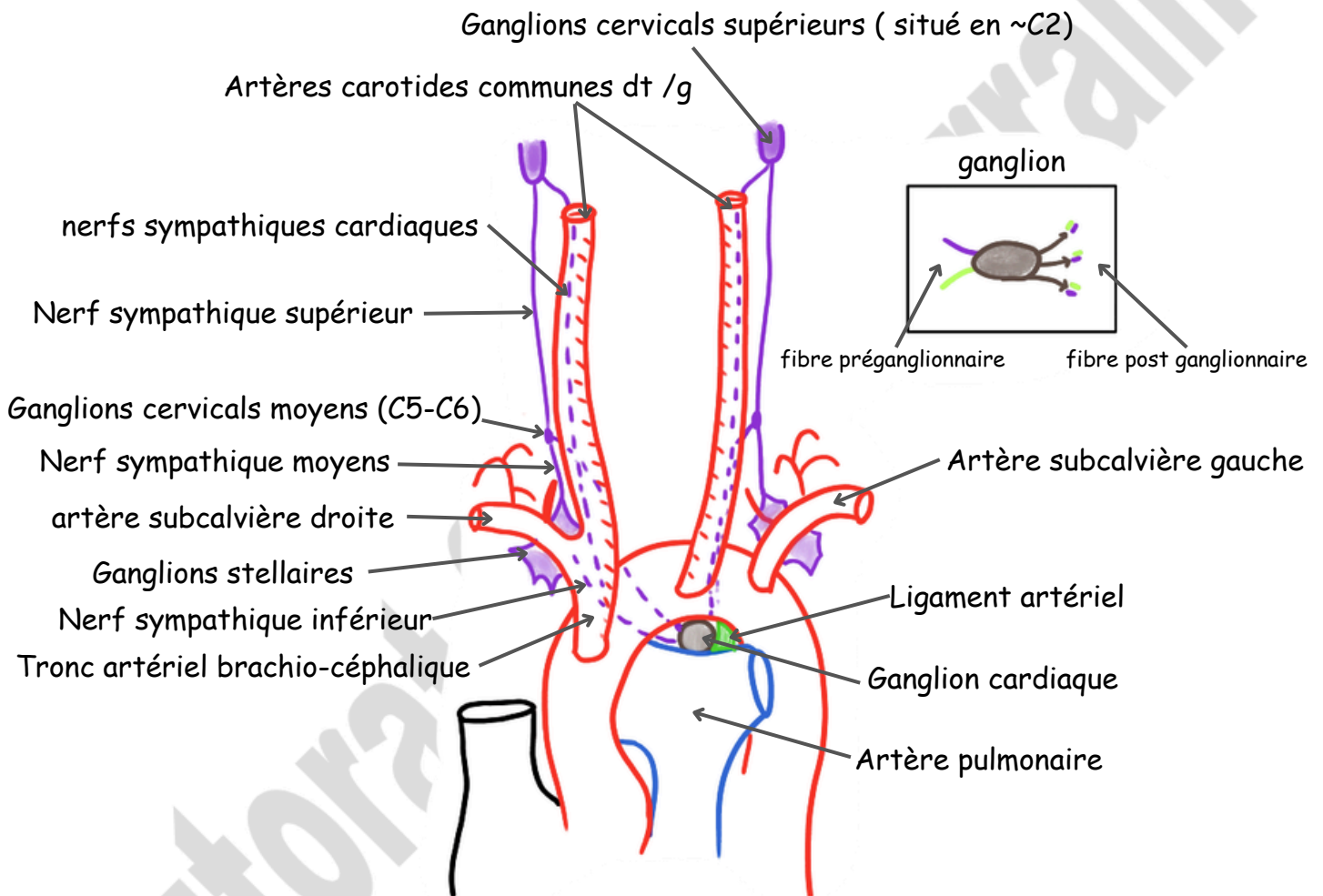

Titre :



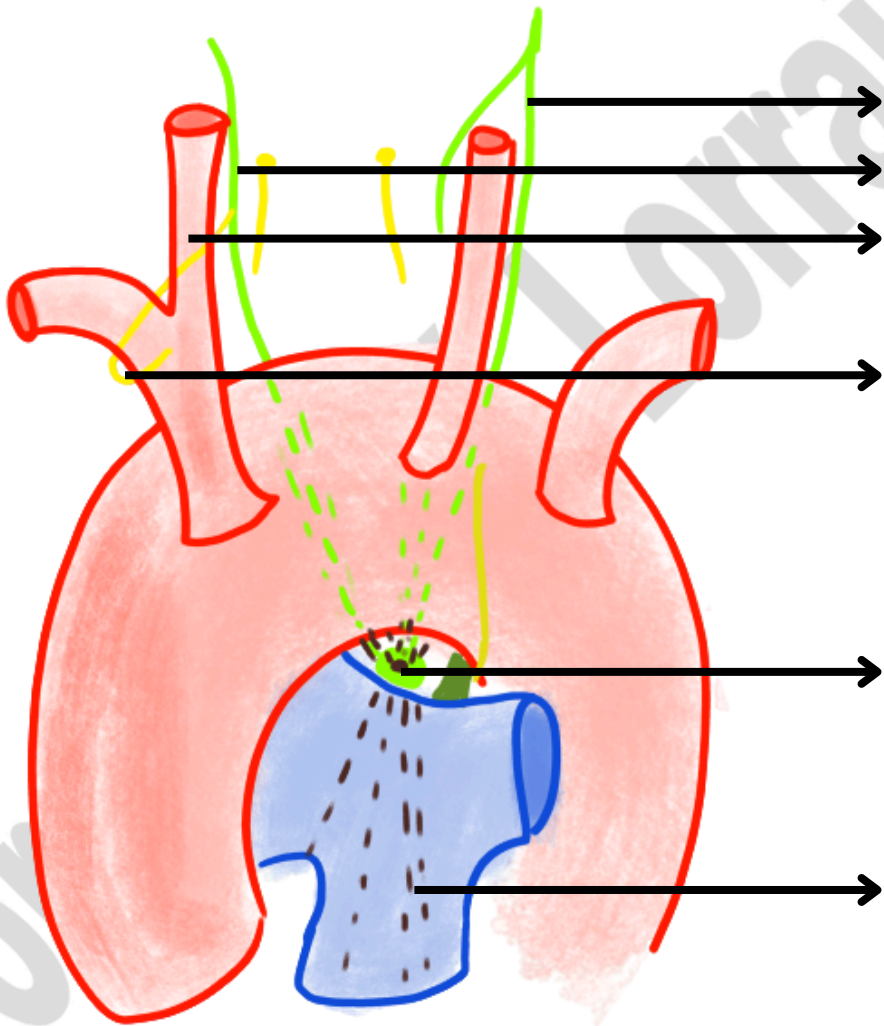

**Titre : Face antérieure du médiastin –
système sympathique (bis)**



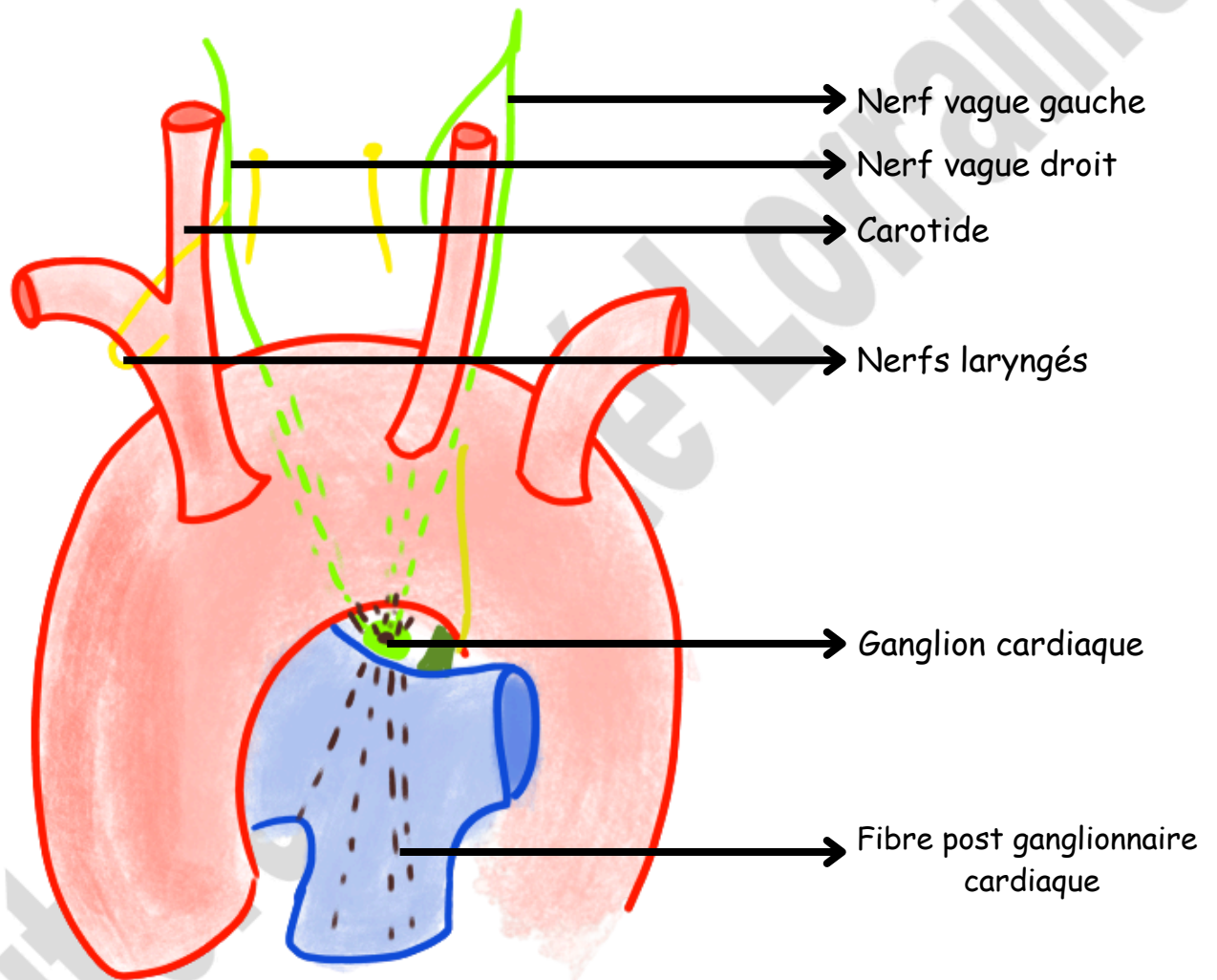

Titre :



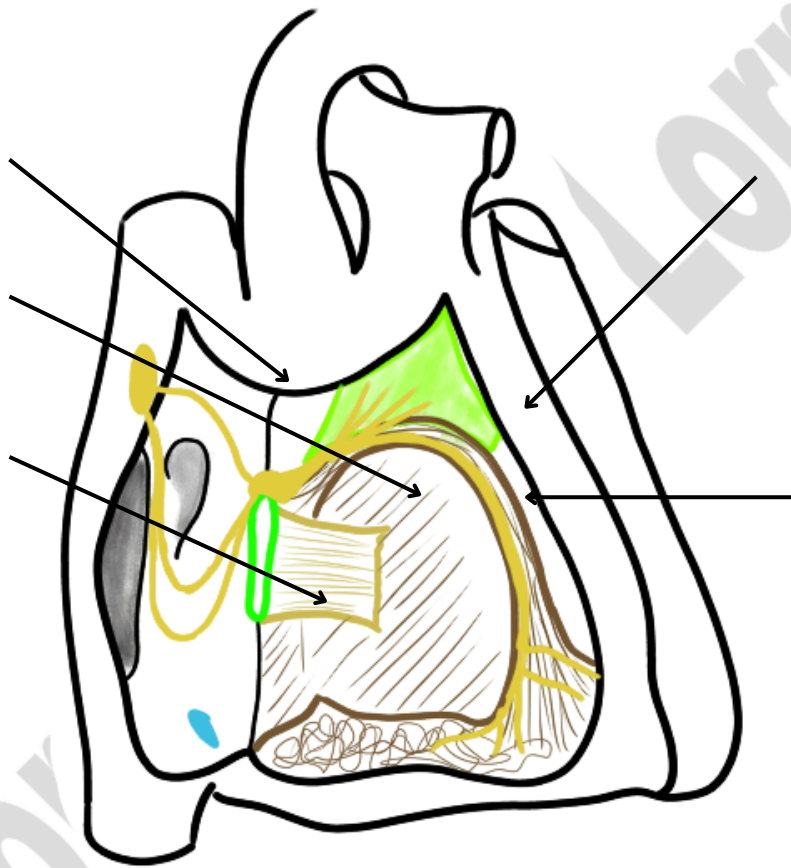

Titre : Vue antérieure de l'innervation cardiaque



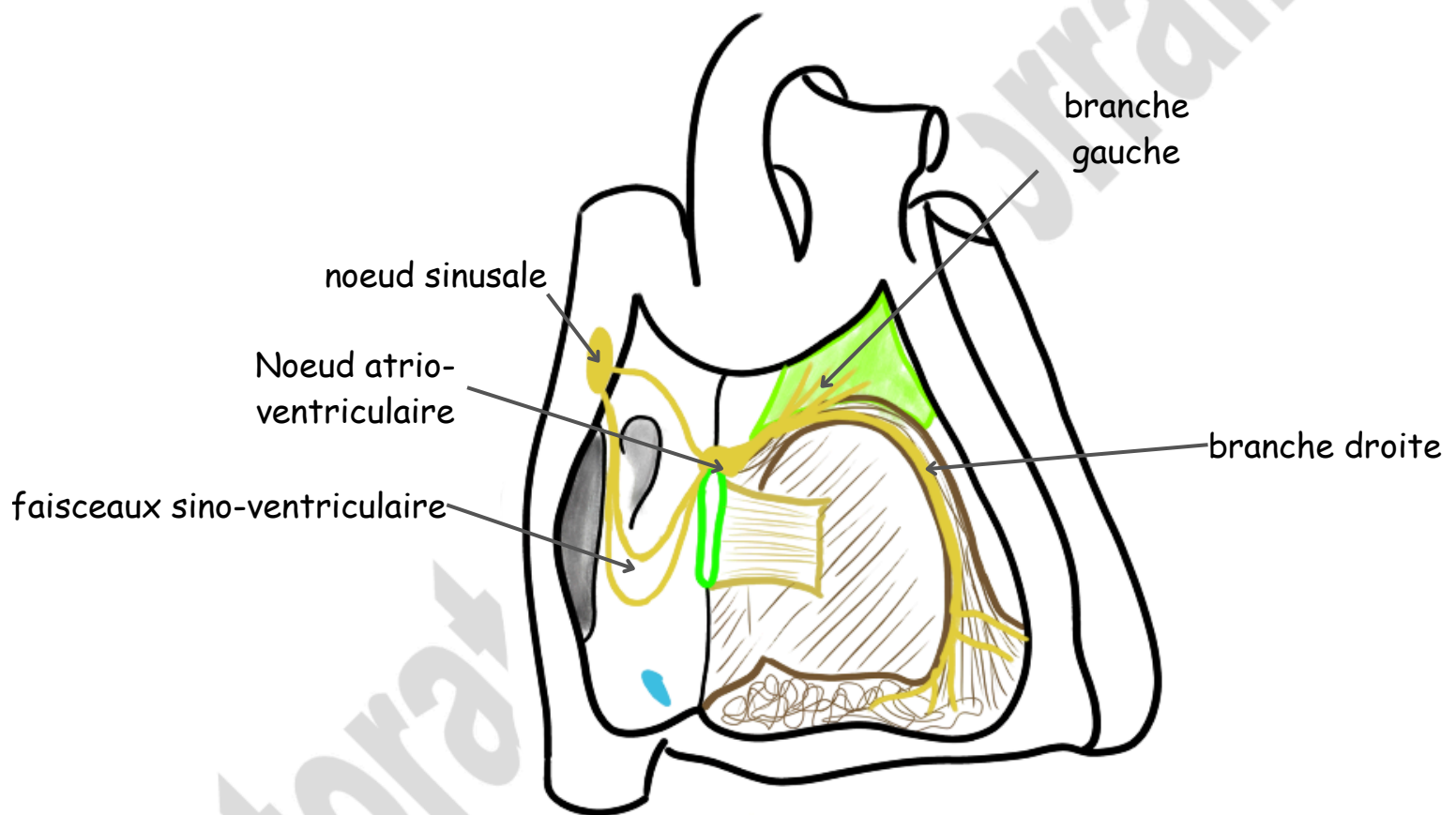

Titre :



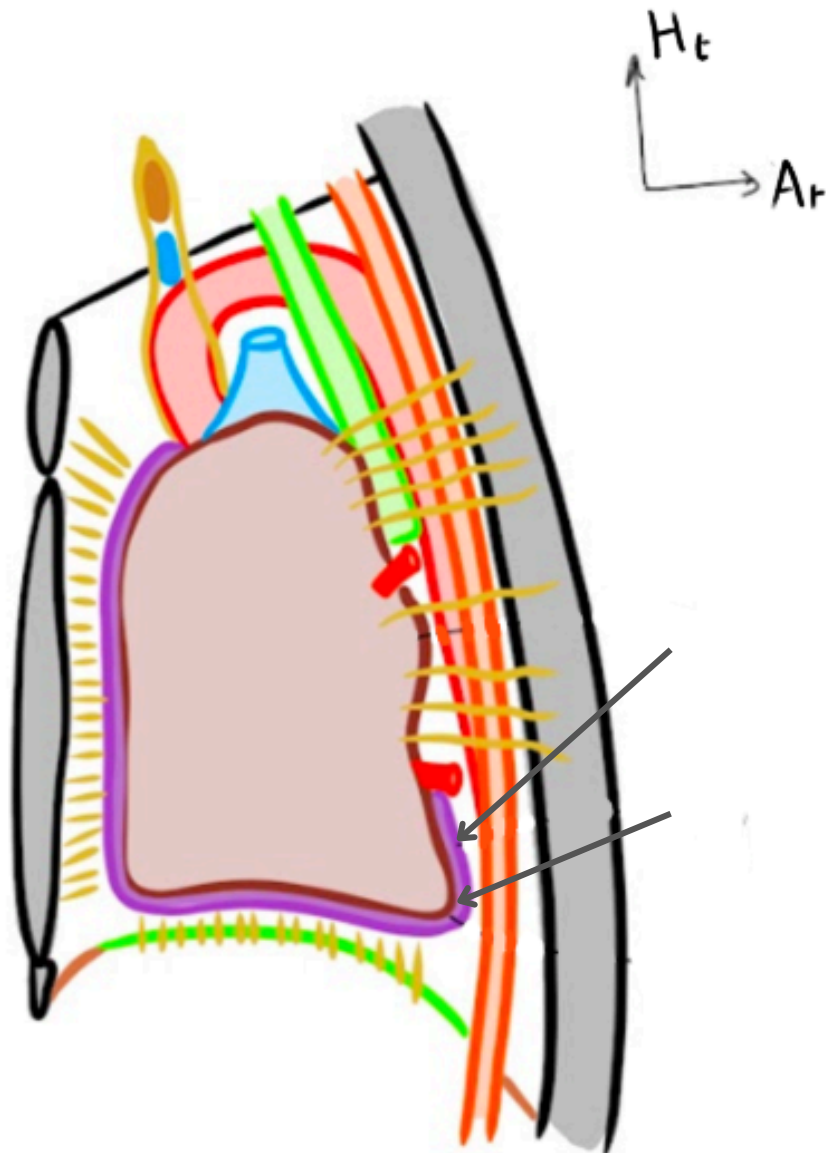

Titre : Vue sagittale du péricarde



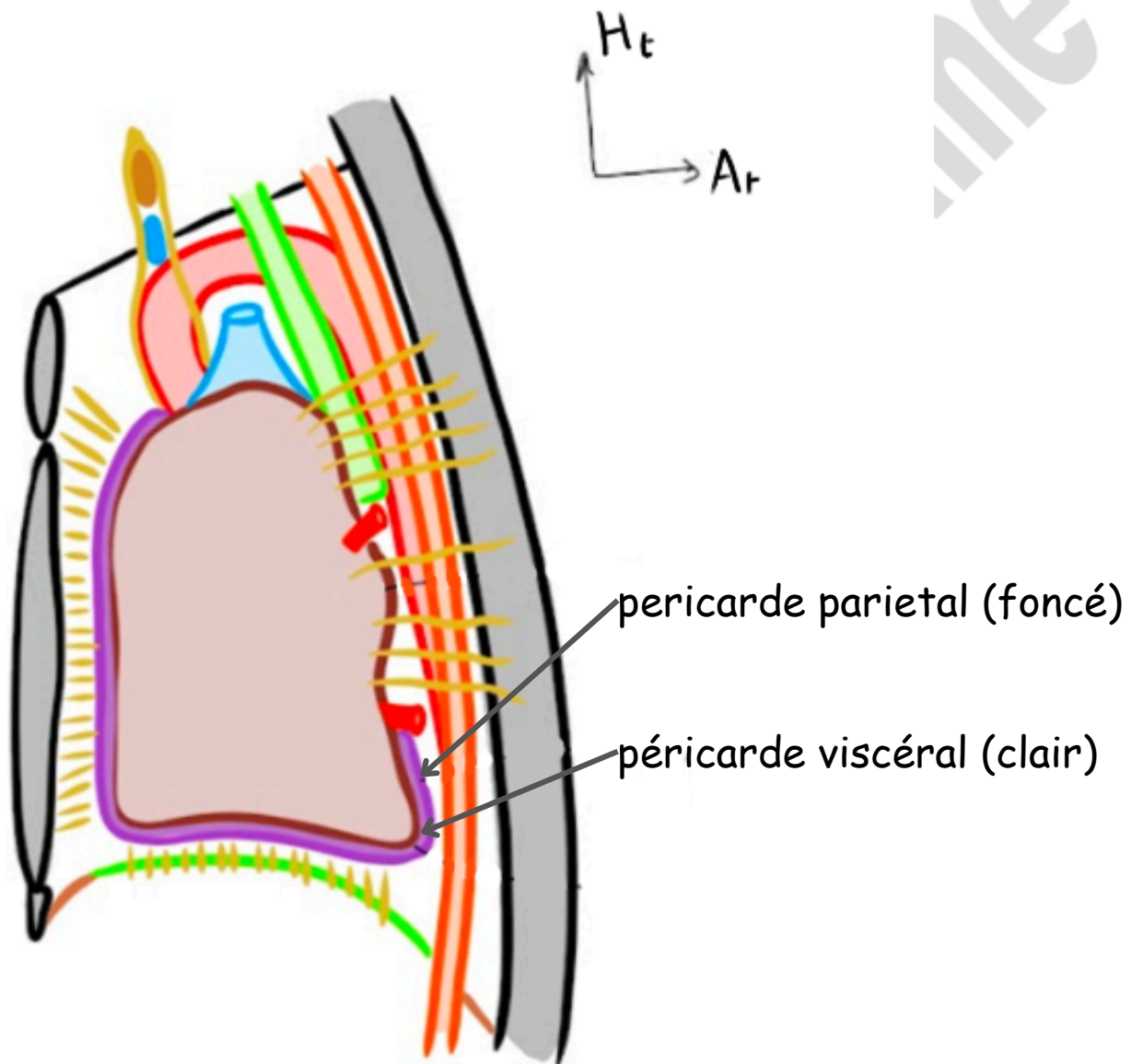

Titre :



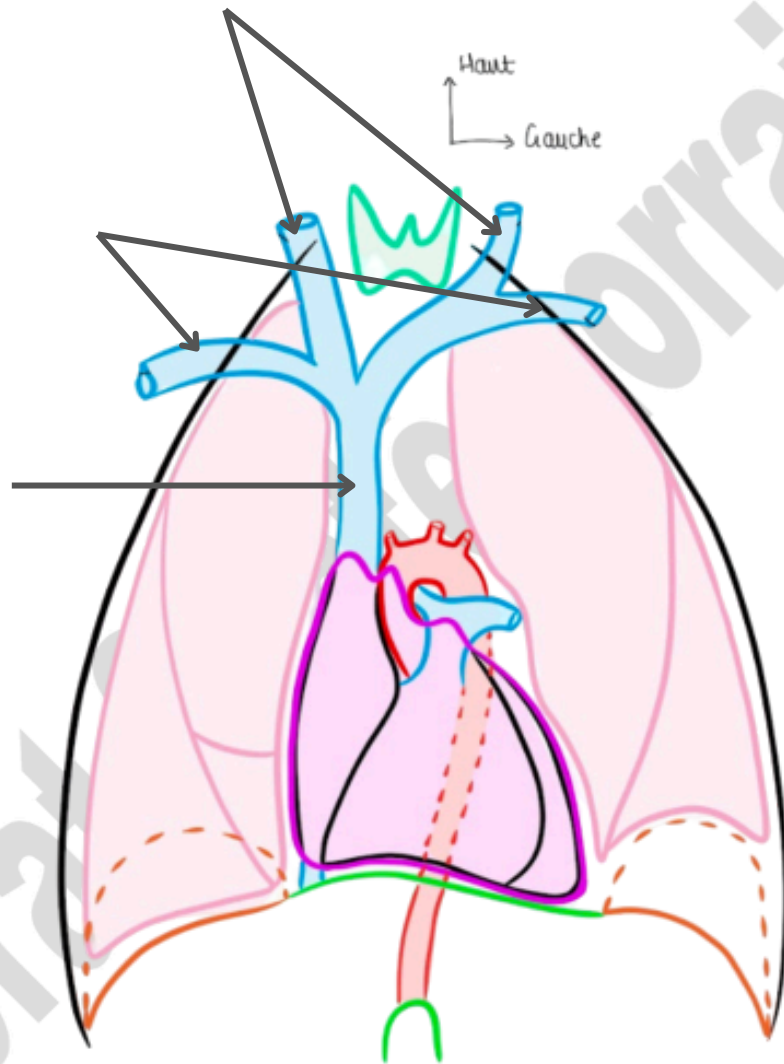

Titre : Vue générale antérieure du thorax



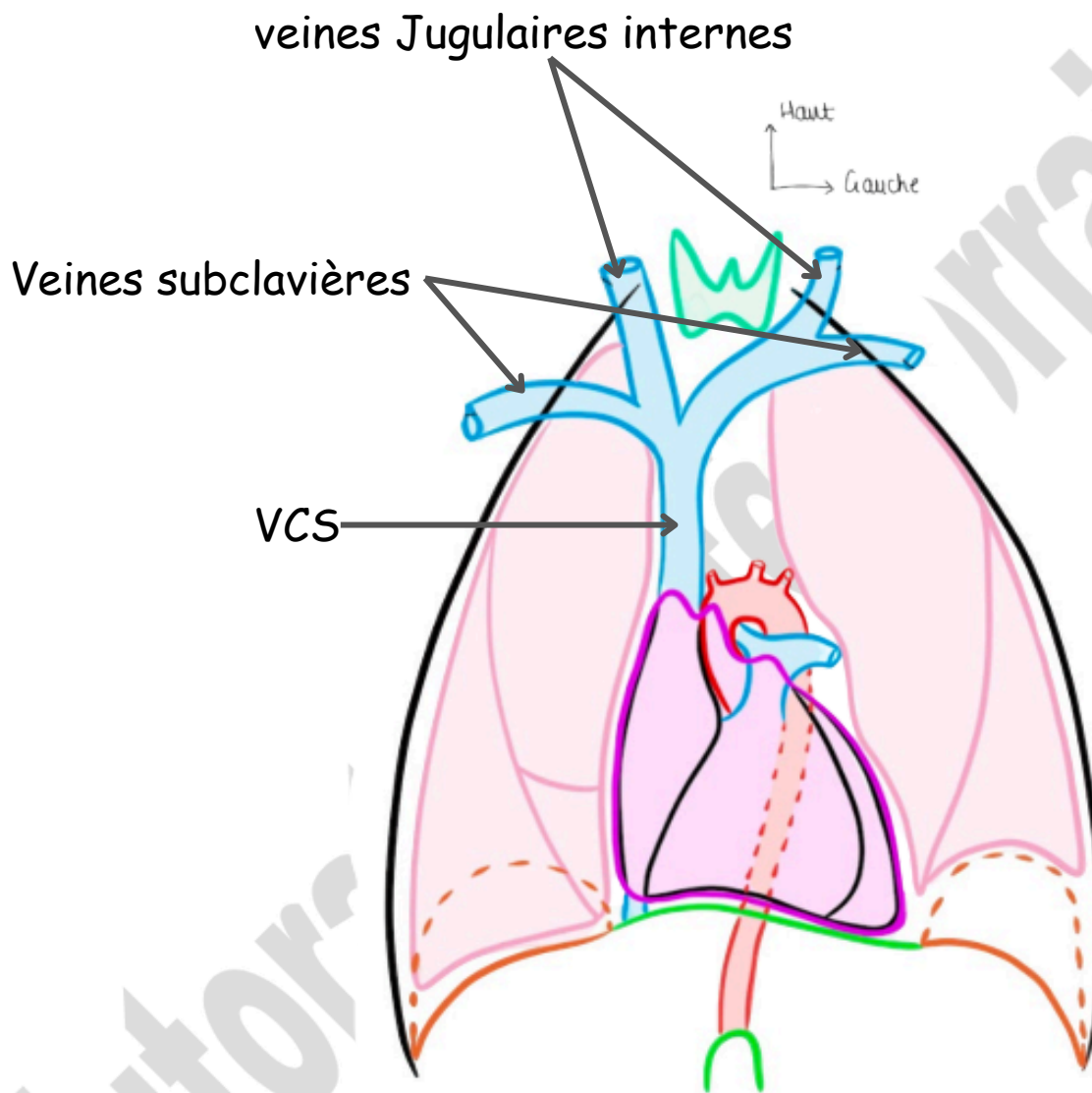

Titre :



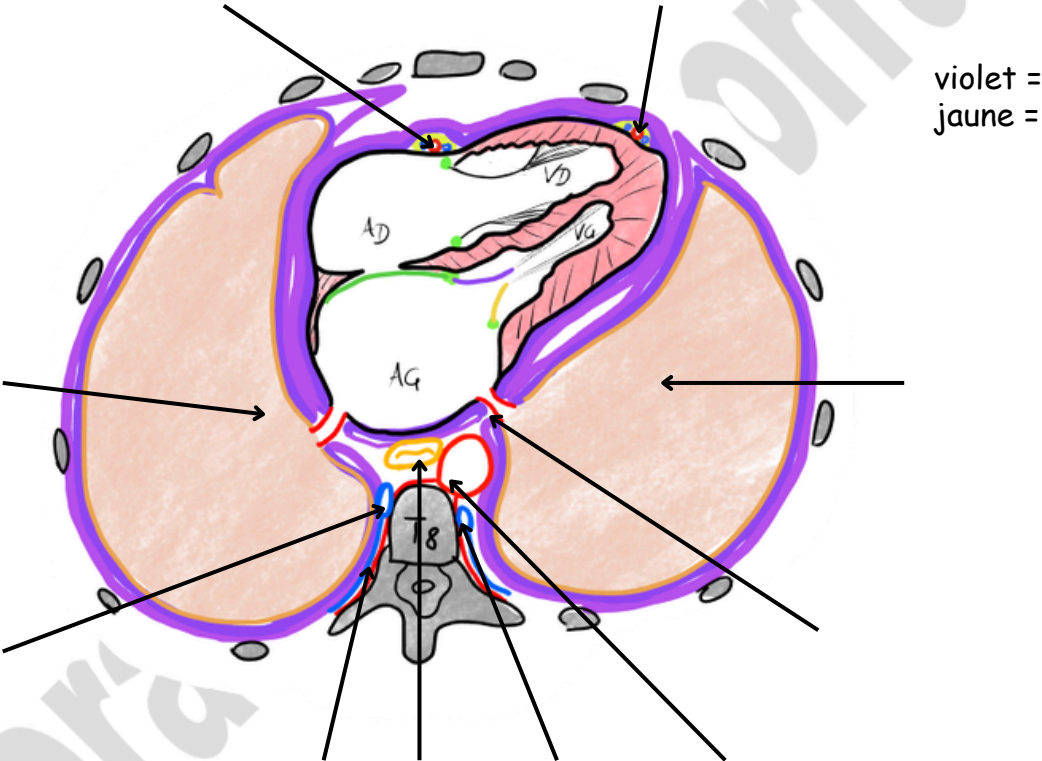

Titre : Coupe sagittale médiane du thorax



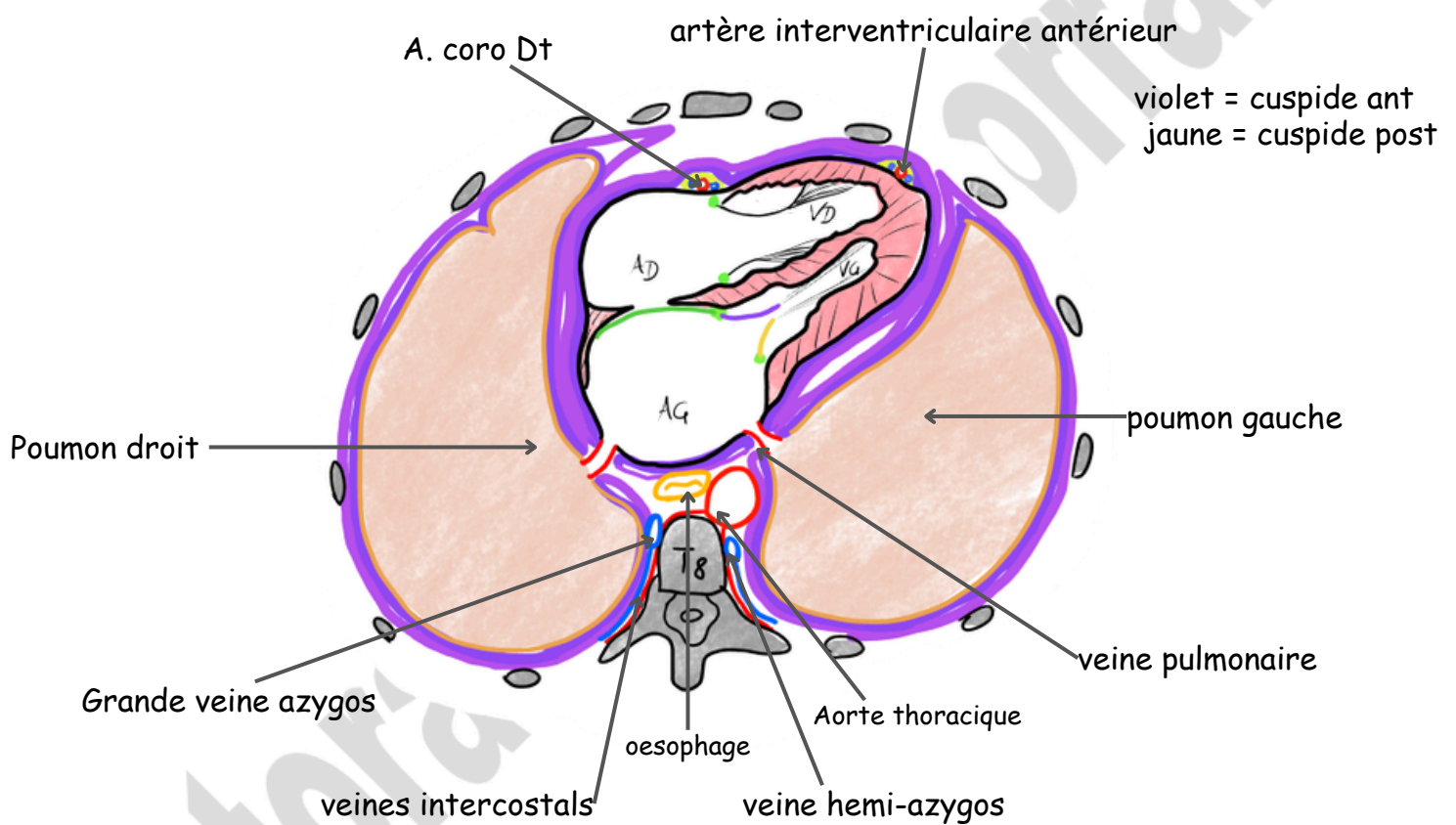

Titre :



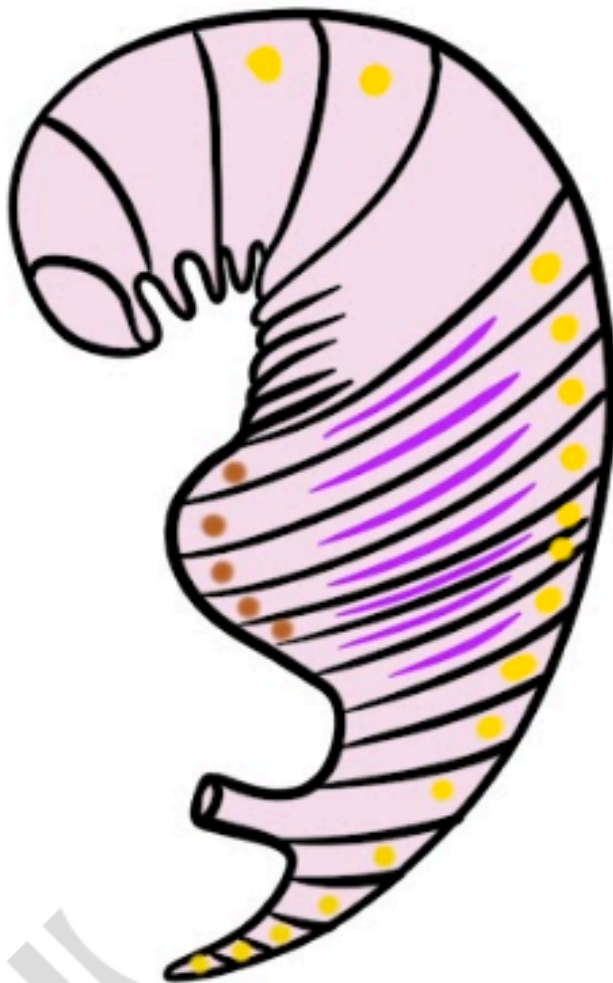

organisation somitique



Titre : Vue latérale de l'organisation somatique



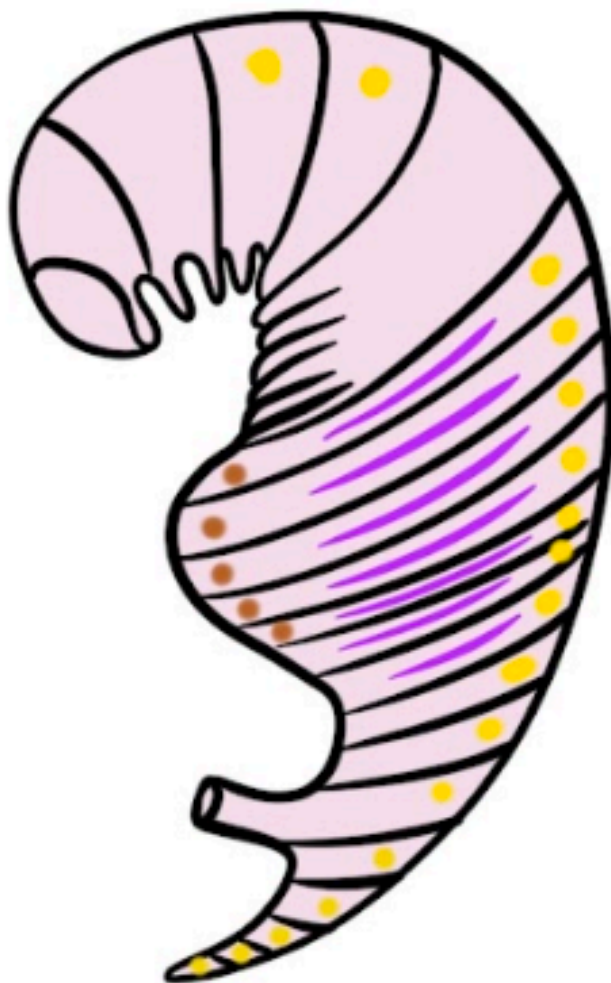

organisation somatique

  : vertèbres

  : sternèbres (→ sternum)

  : côtes

Titre :



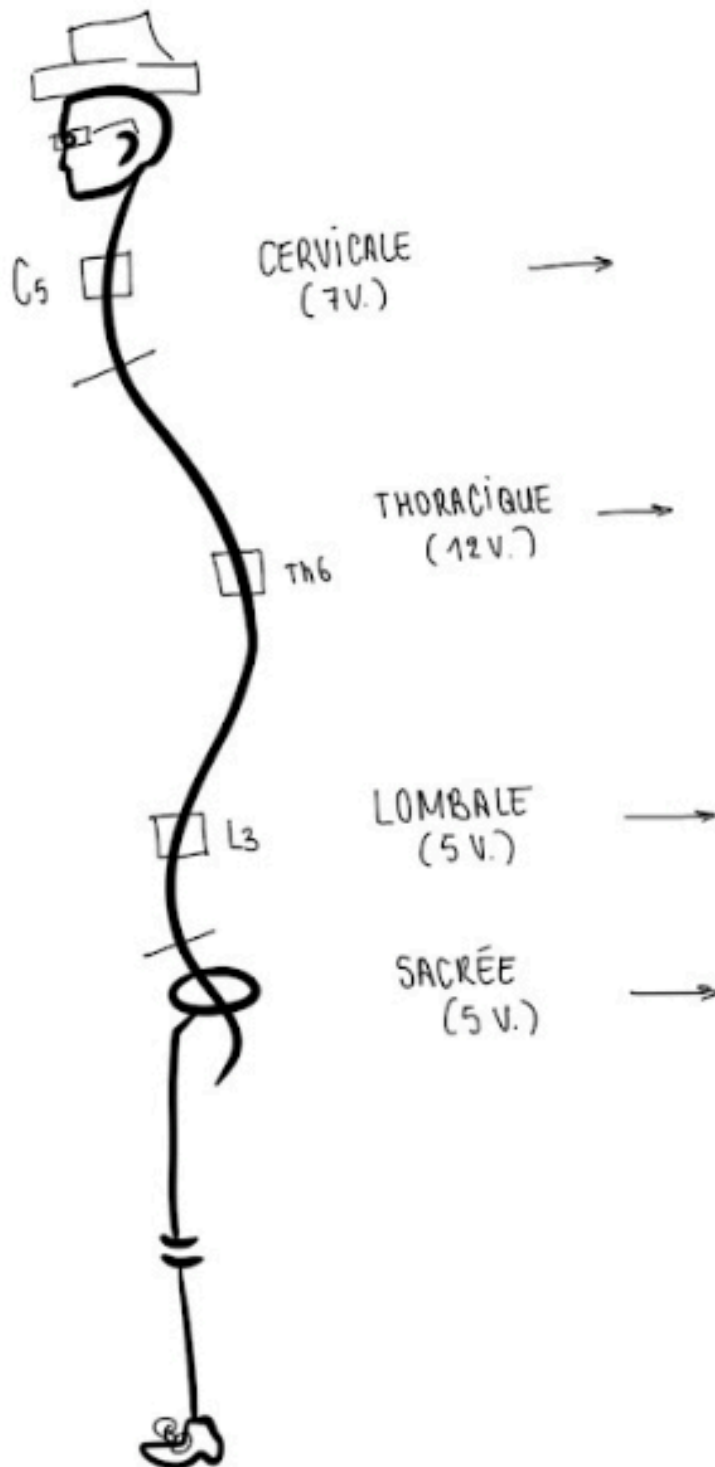

Titre : Vue latérale de la colonne vertébrale



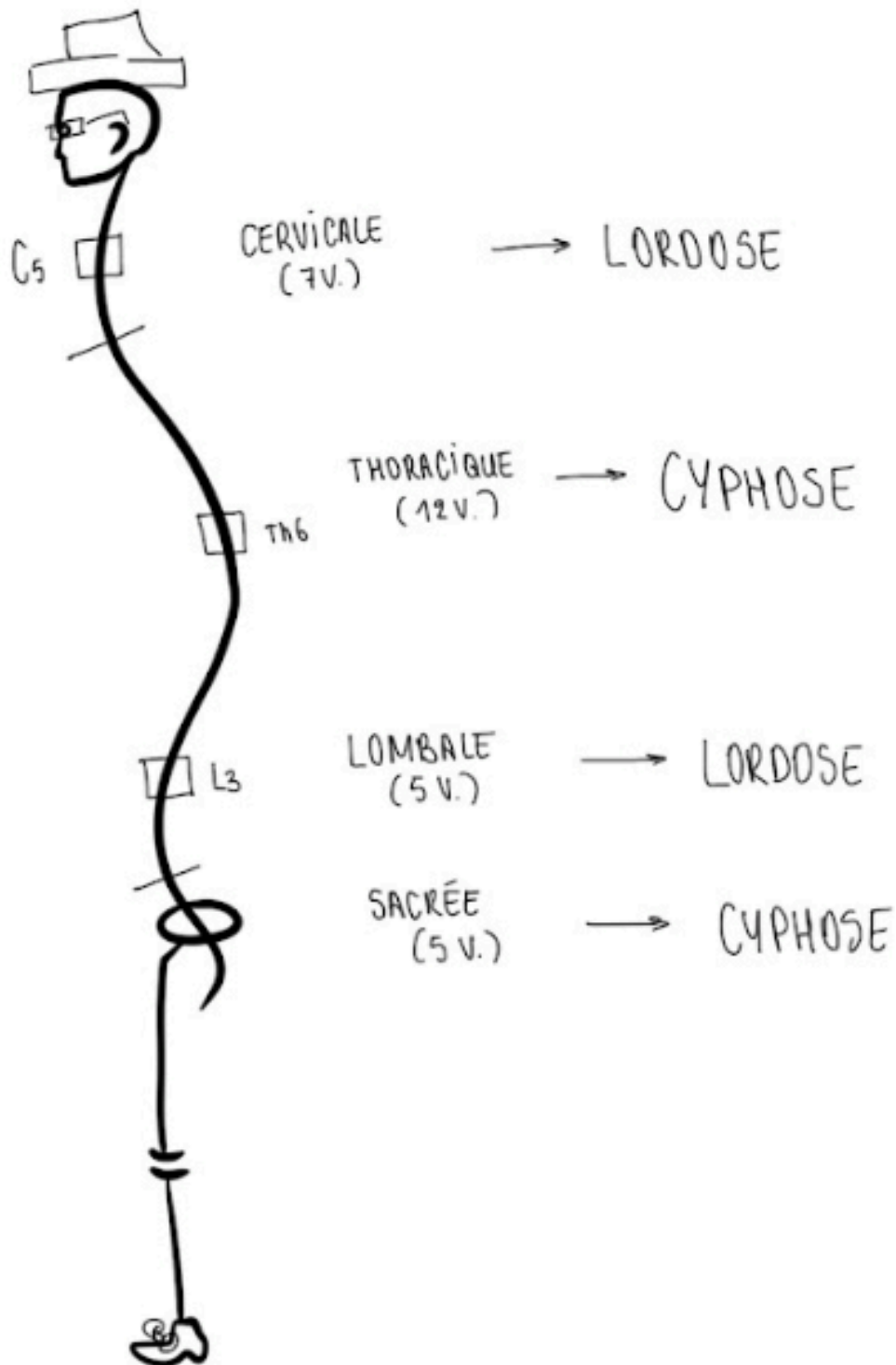

Titre :



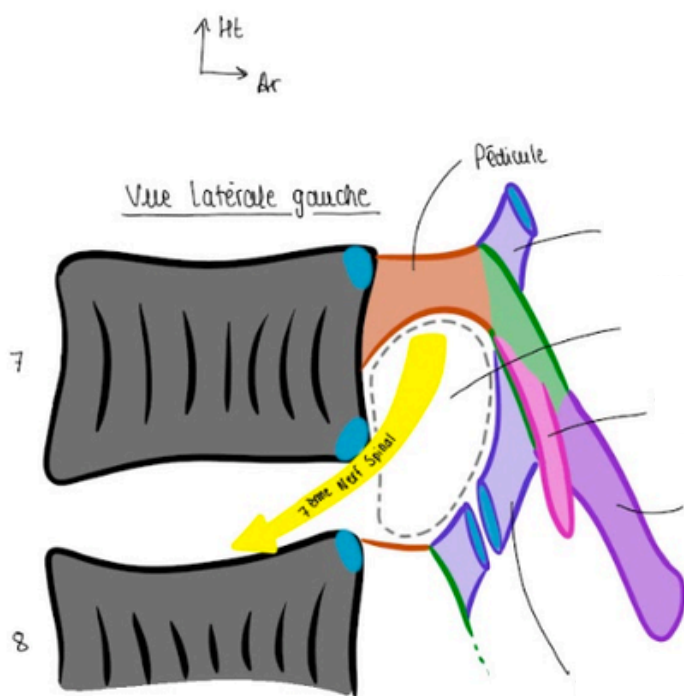

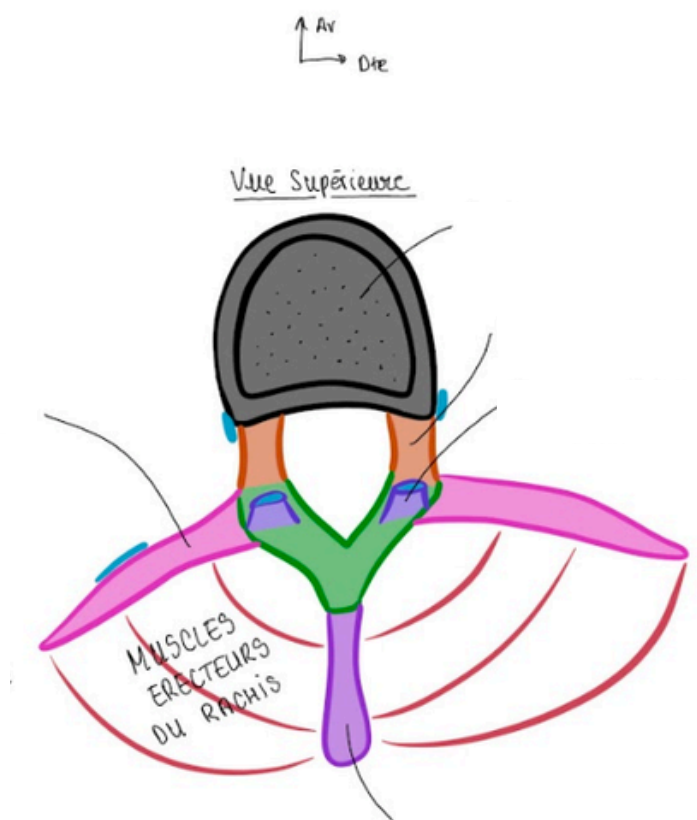

Titre : Vue de profil et vue supérieure d'une vertèbre



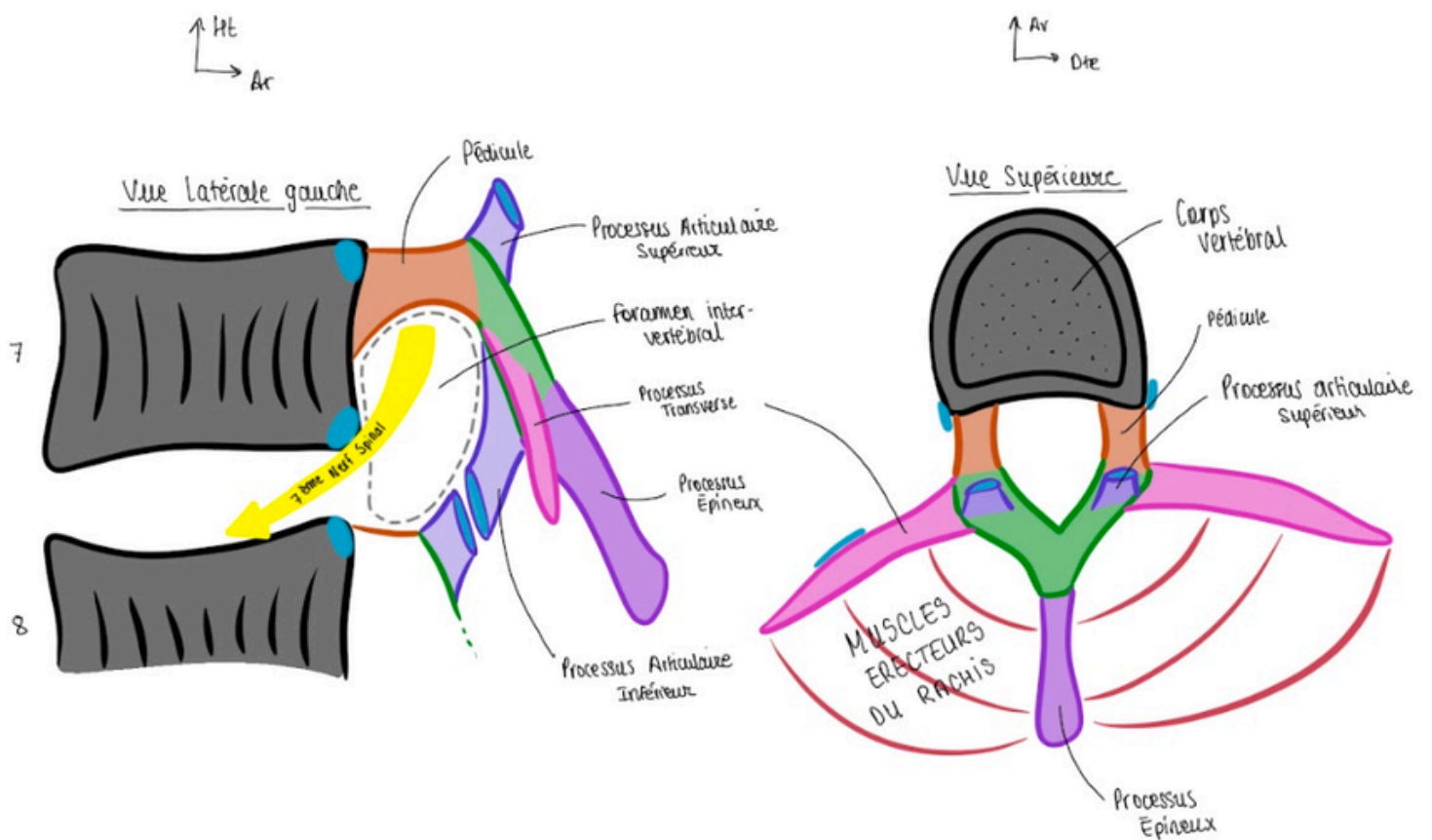

Titre :



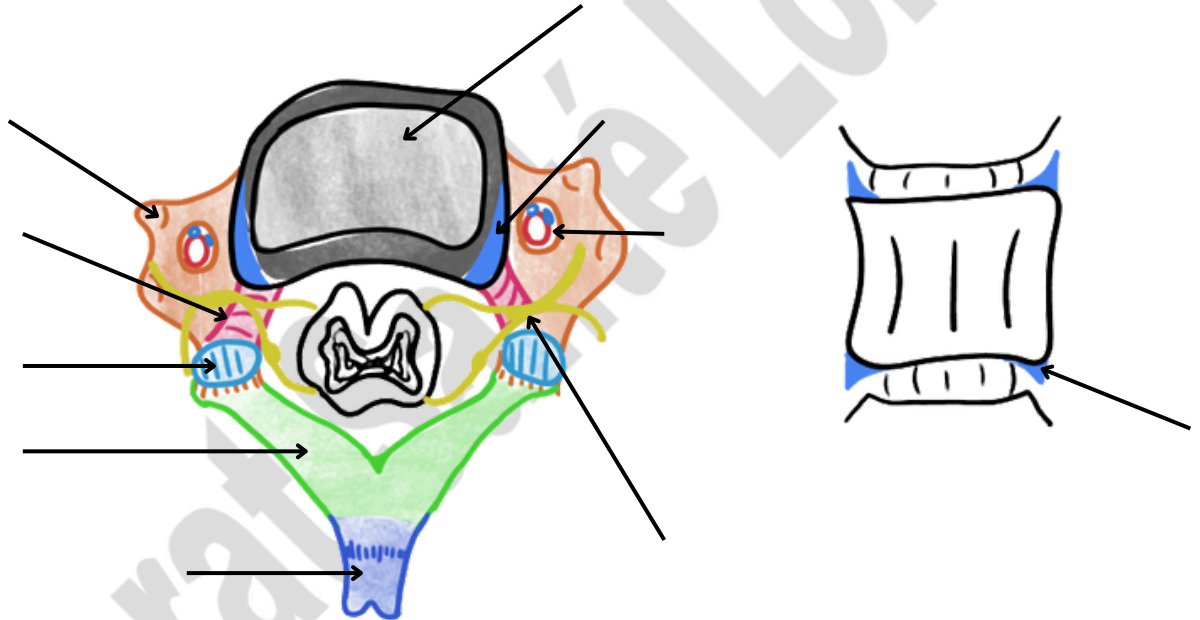

Titre : Vue supérieure d'une vertèbre cervicale



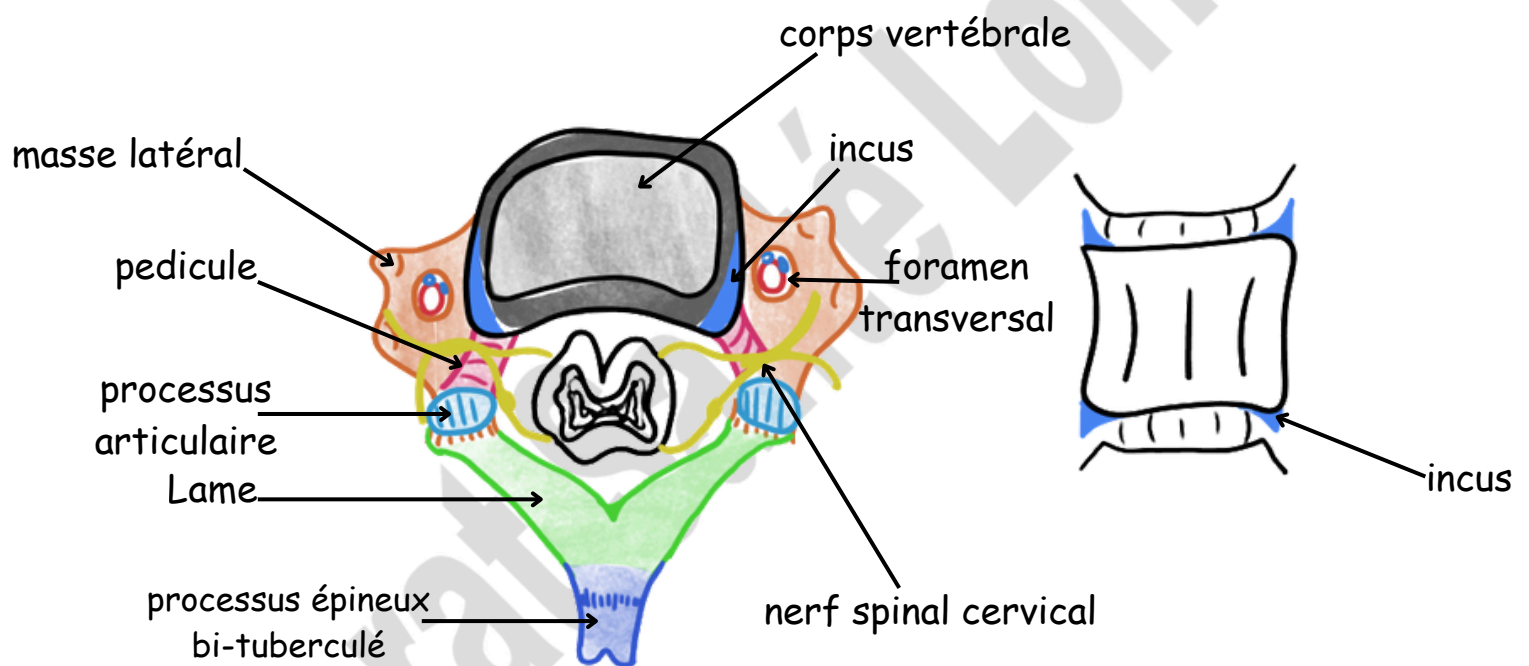

Titre :



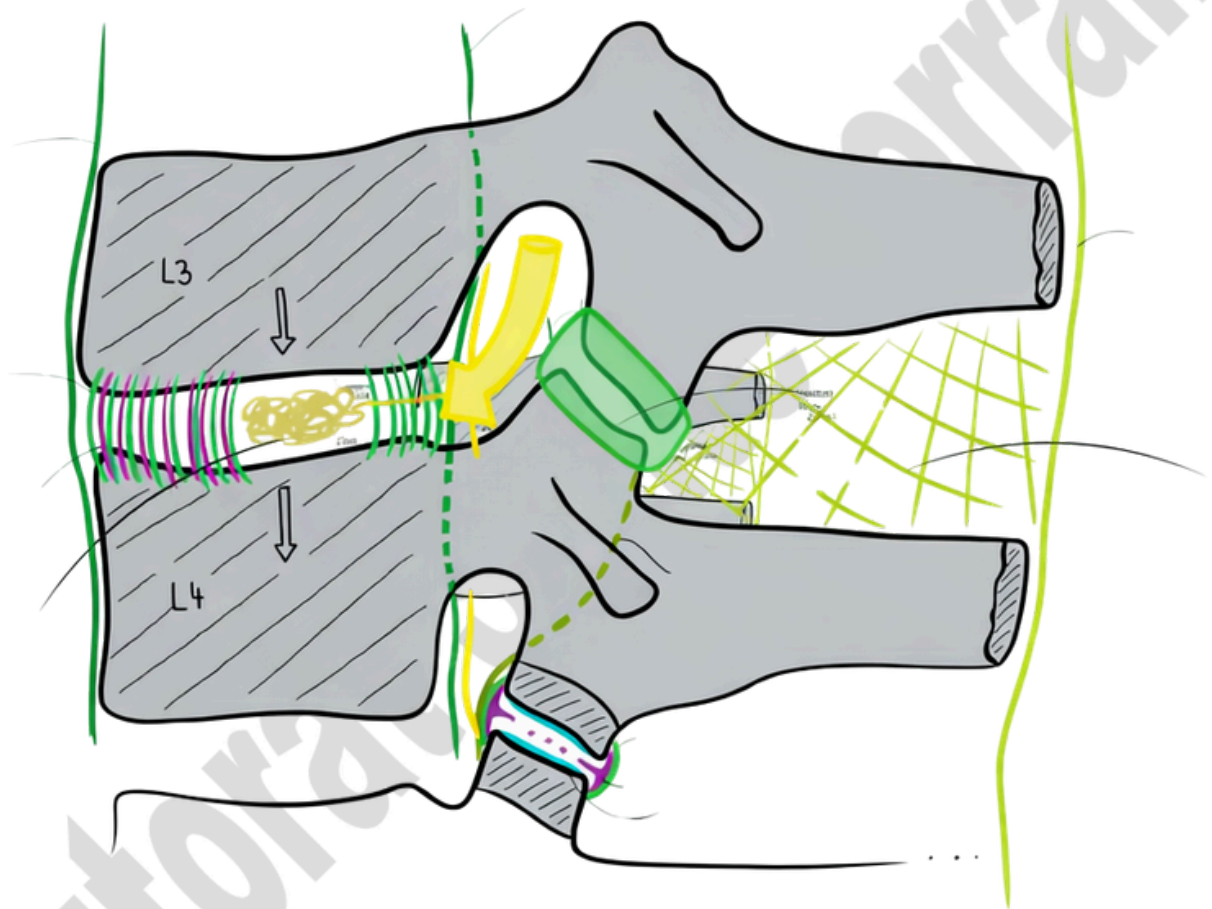

Titre : Vue latérale de deux vertèbres lombaires voisines



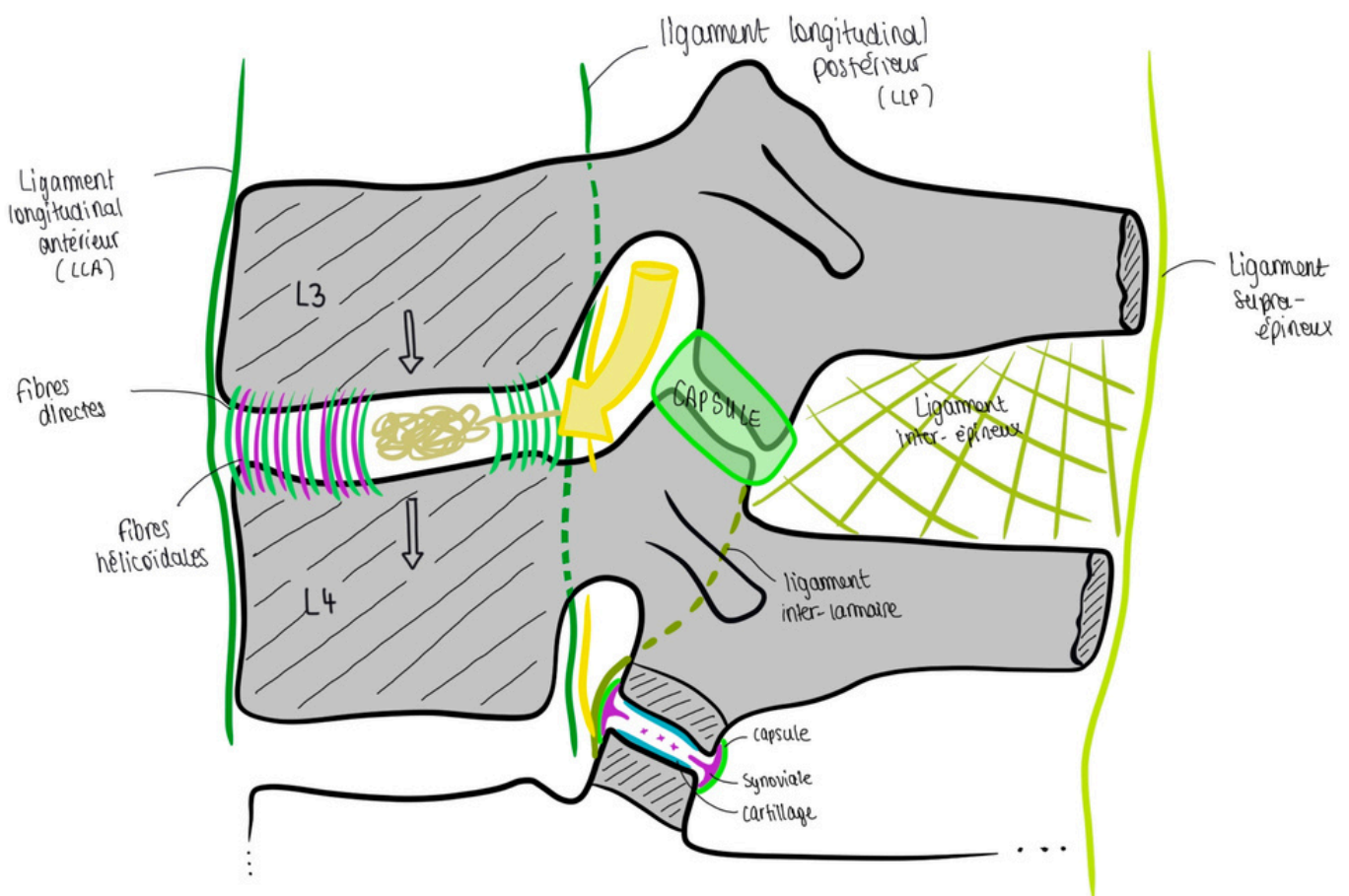

Titre :



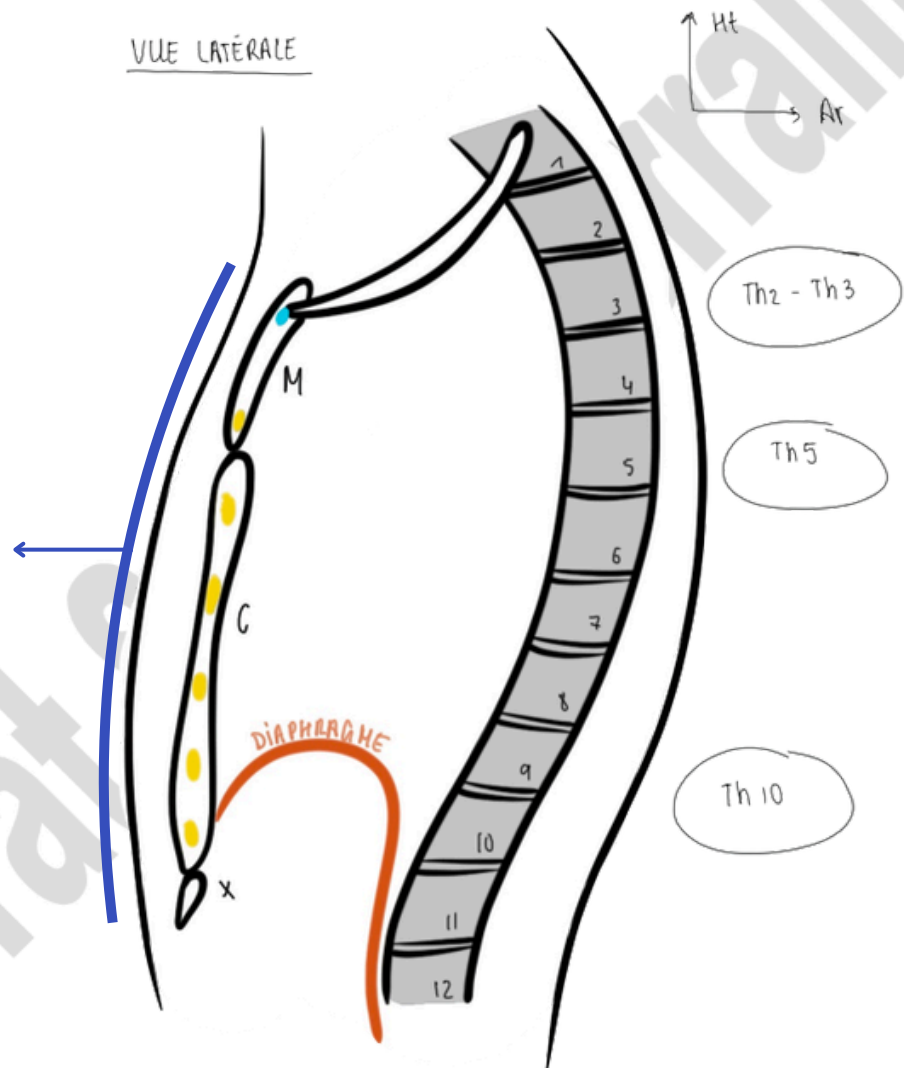

Titre : Vue sagittale du thorax



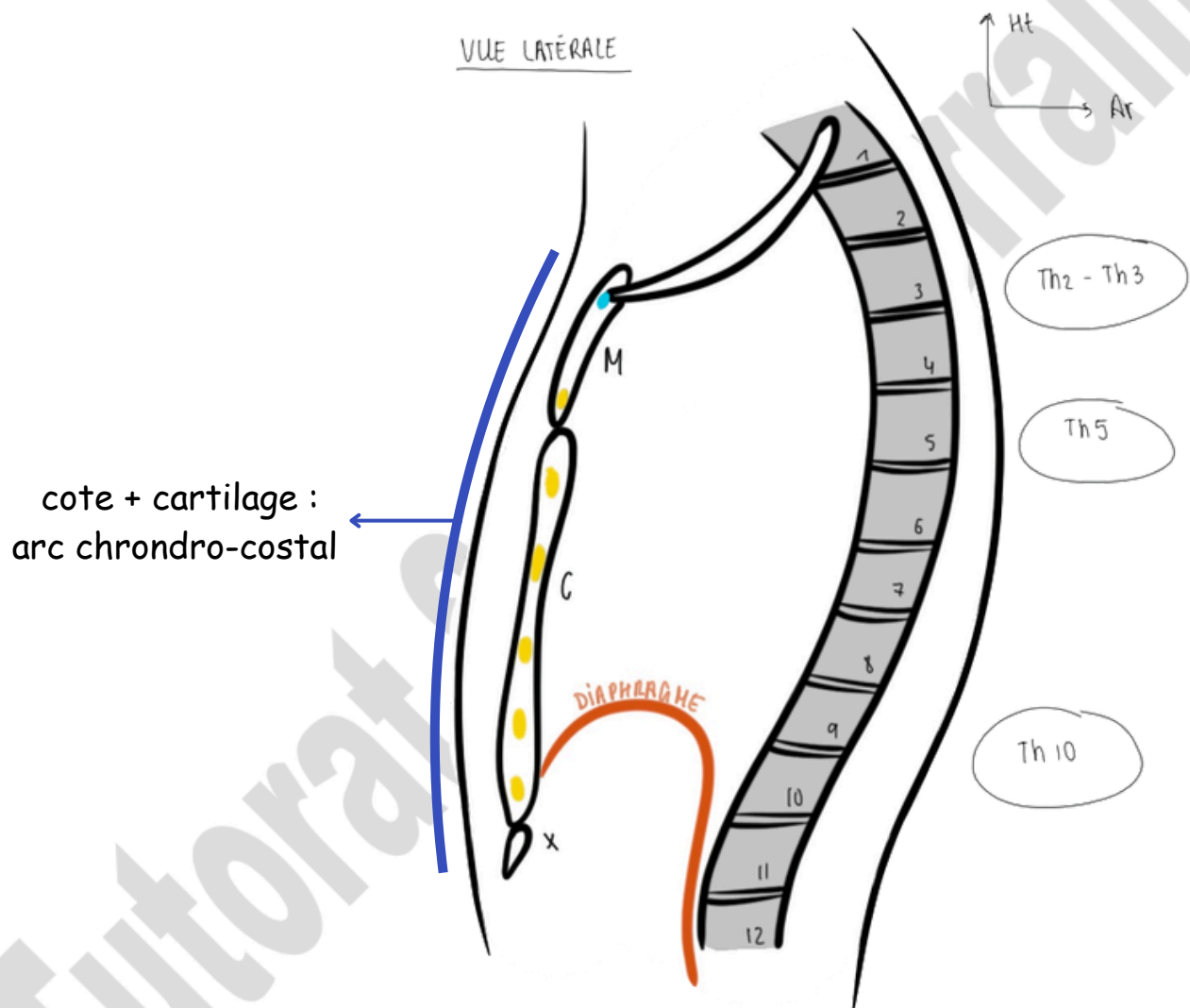

Titre :



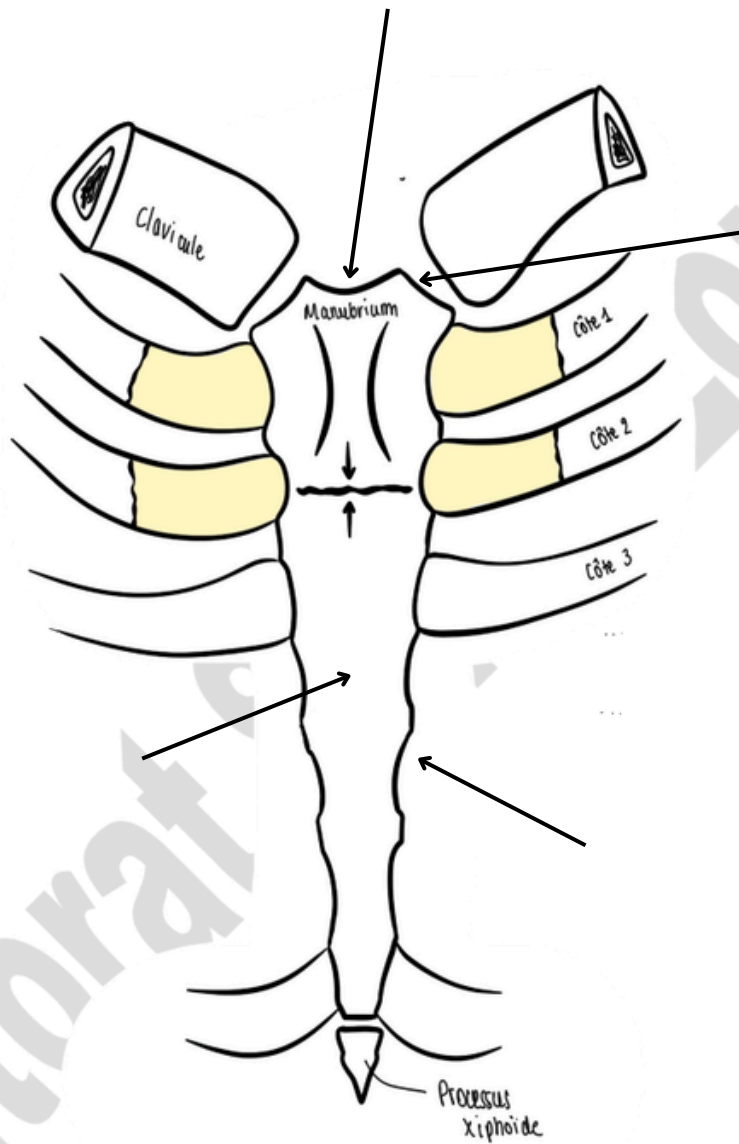

Titre : Vue antérieure du sternum



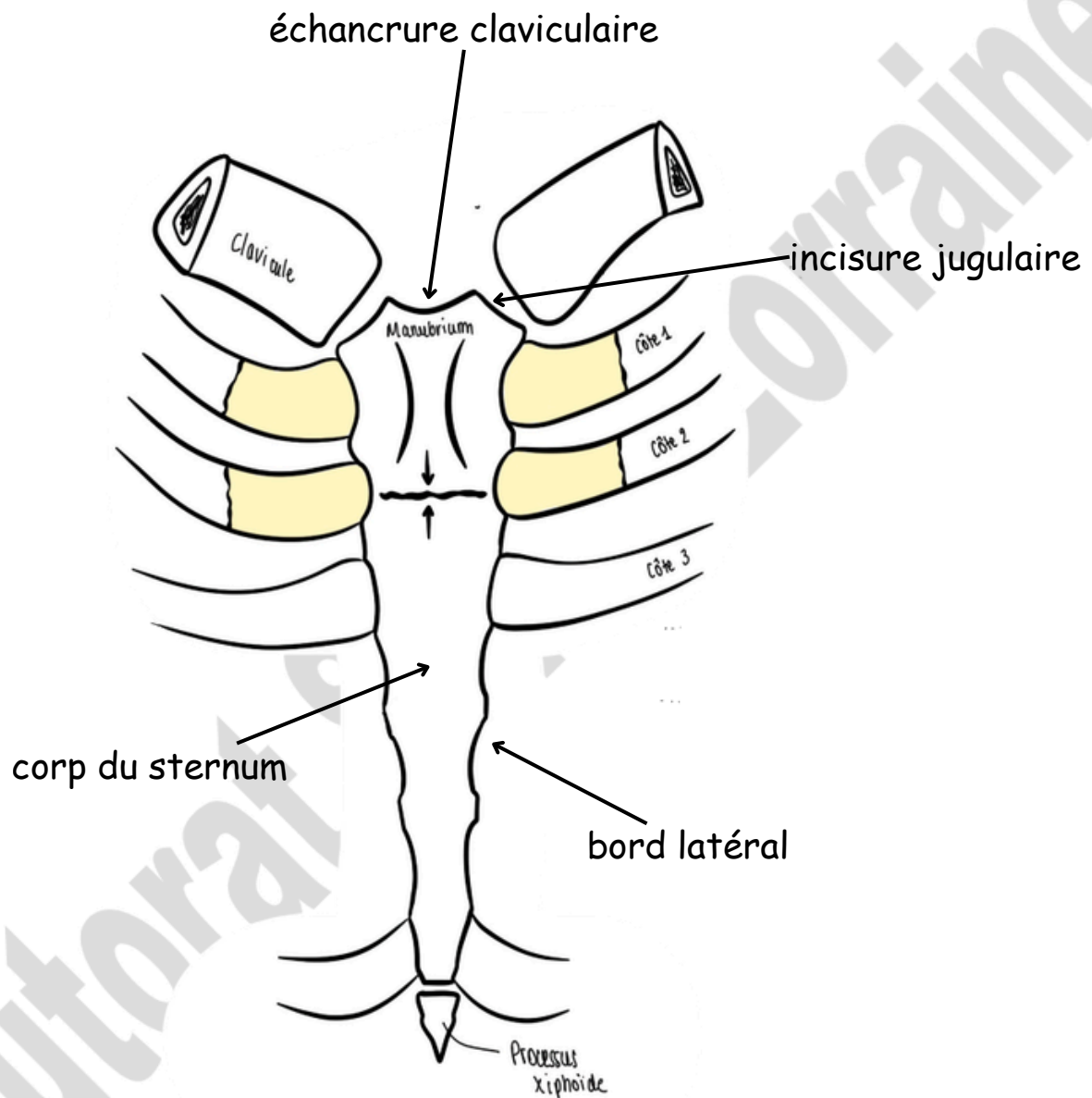

Titre :



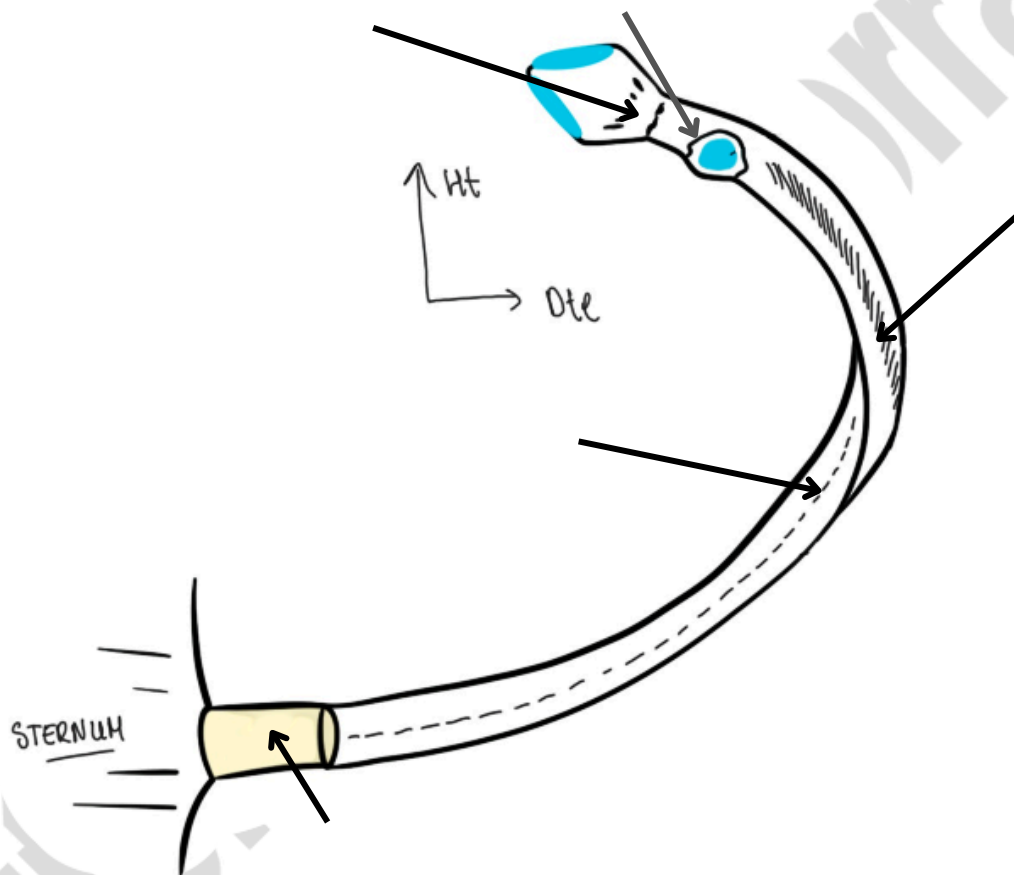

Titre : Vue postérieure d'une côte droite



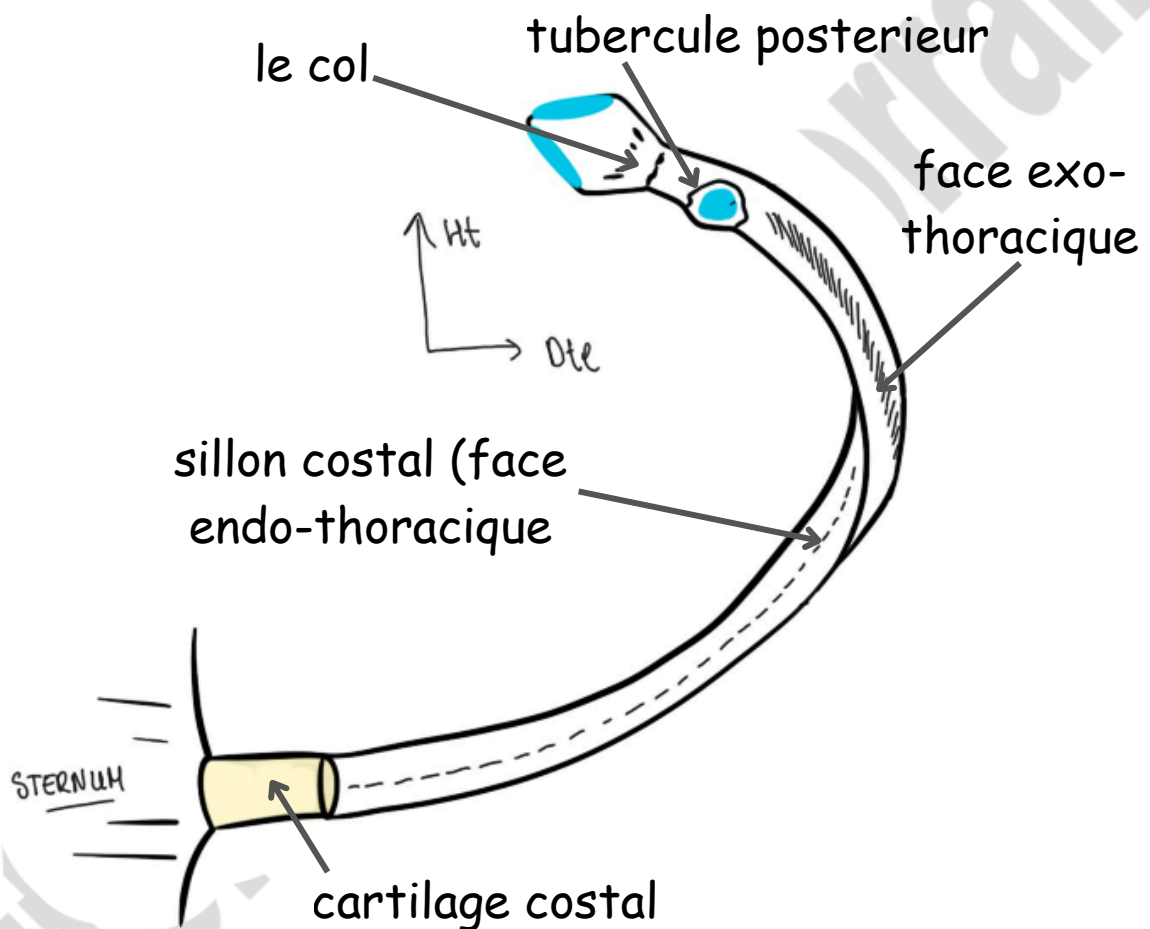

Titre :



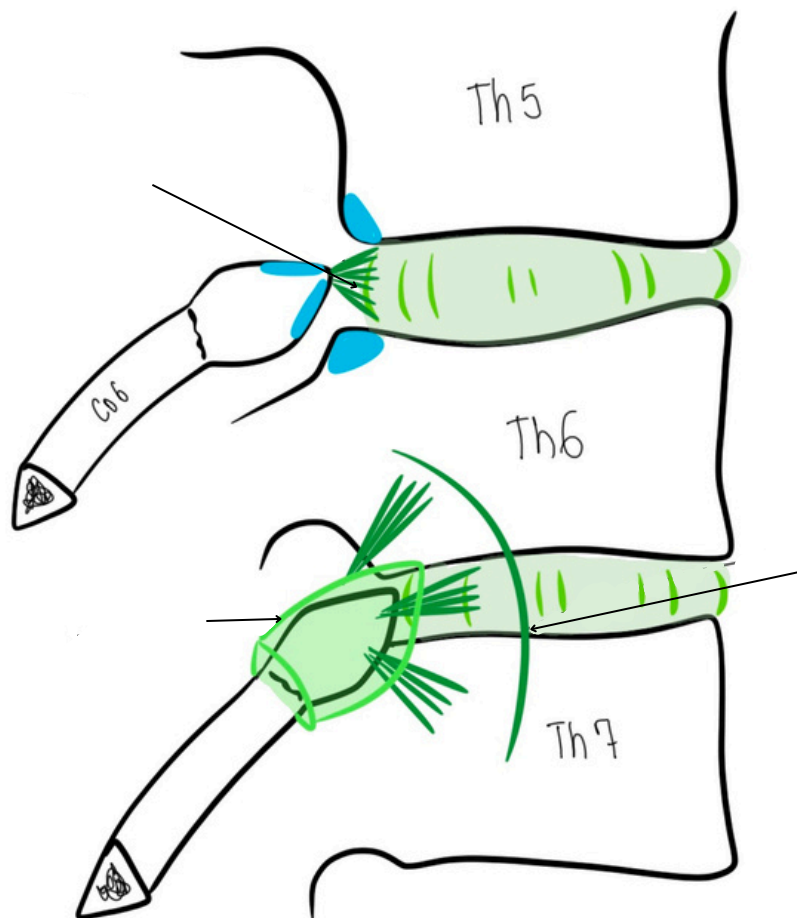

Titre : Vue latérale de l'articulation costo-vertébrale

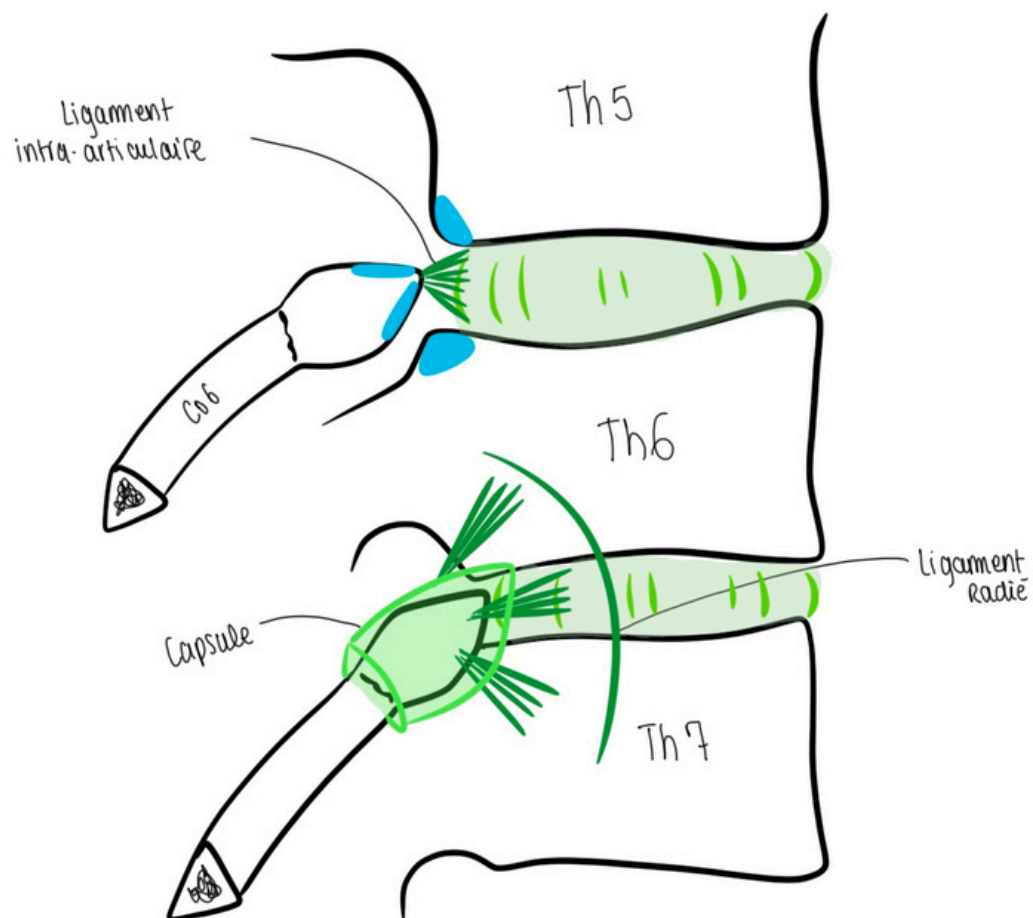

Titre : Vue supérieure d'une coupe horizontale de l'articulation costo-transversaire

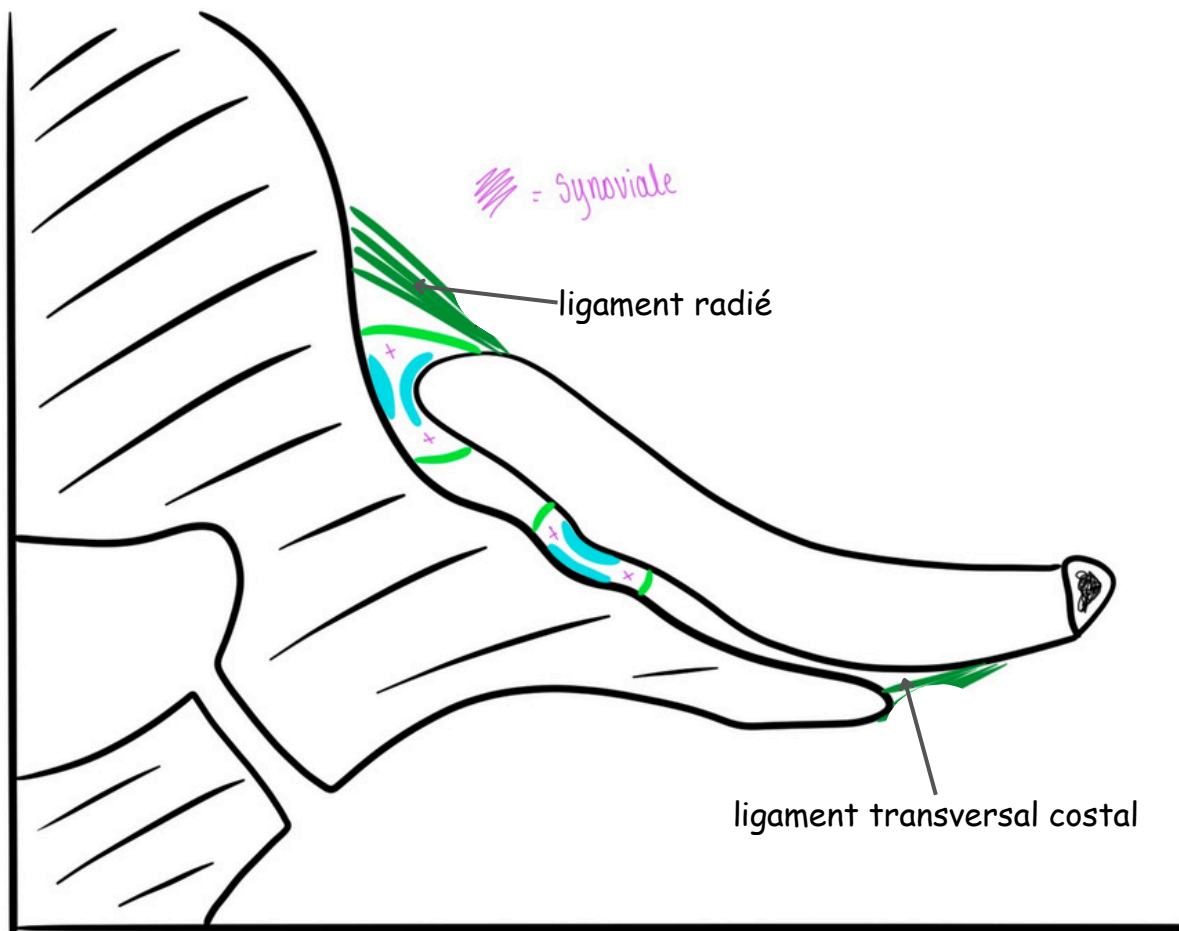

Titre :

COUPE FRONTALE



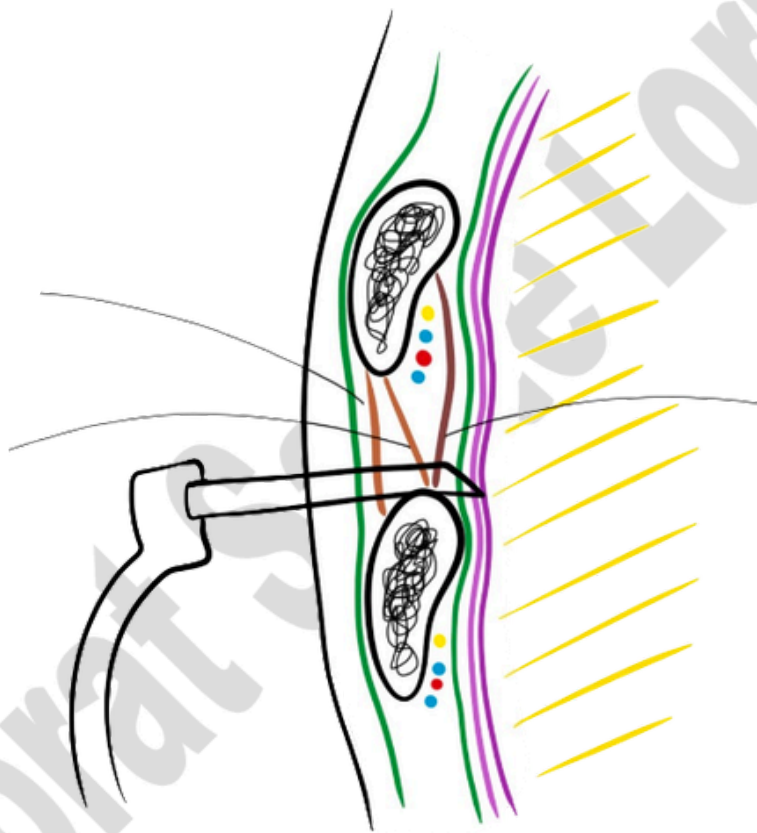

Titre : Coupe sagittale de l'espace intercostal



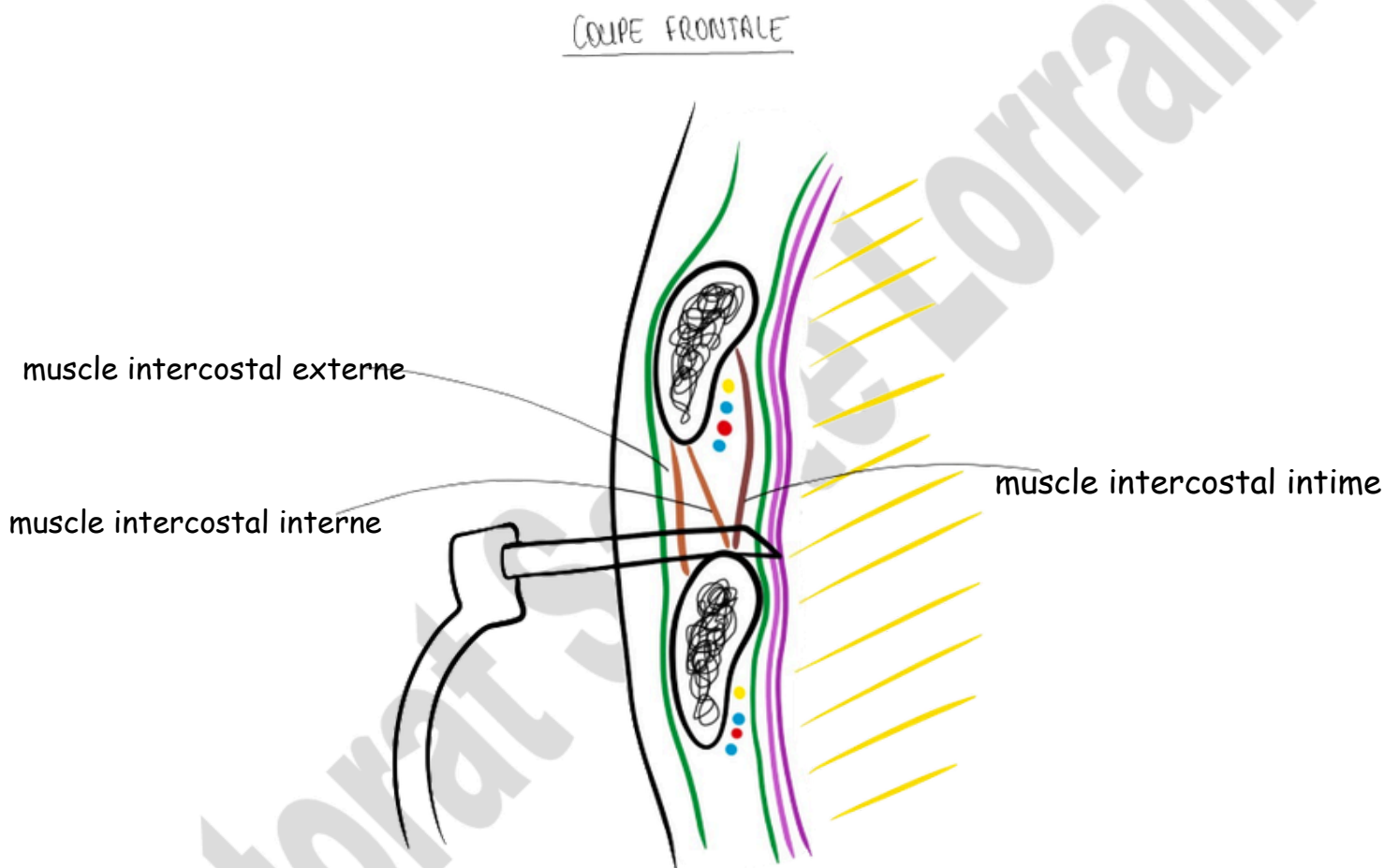

Titre :



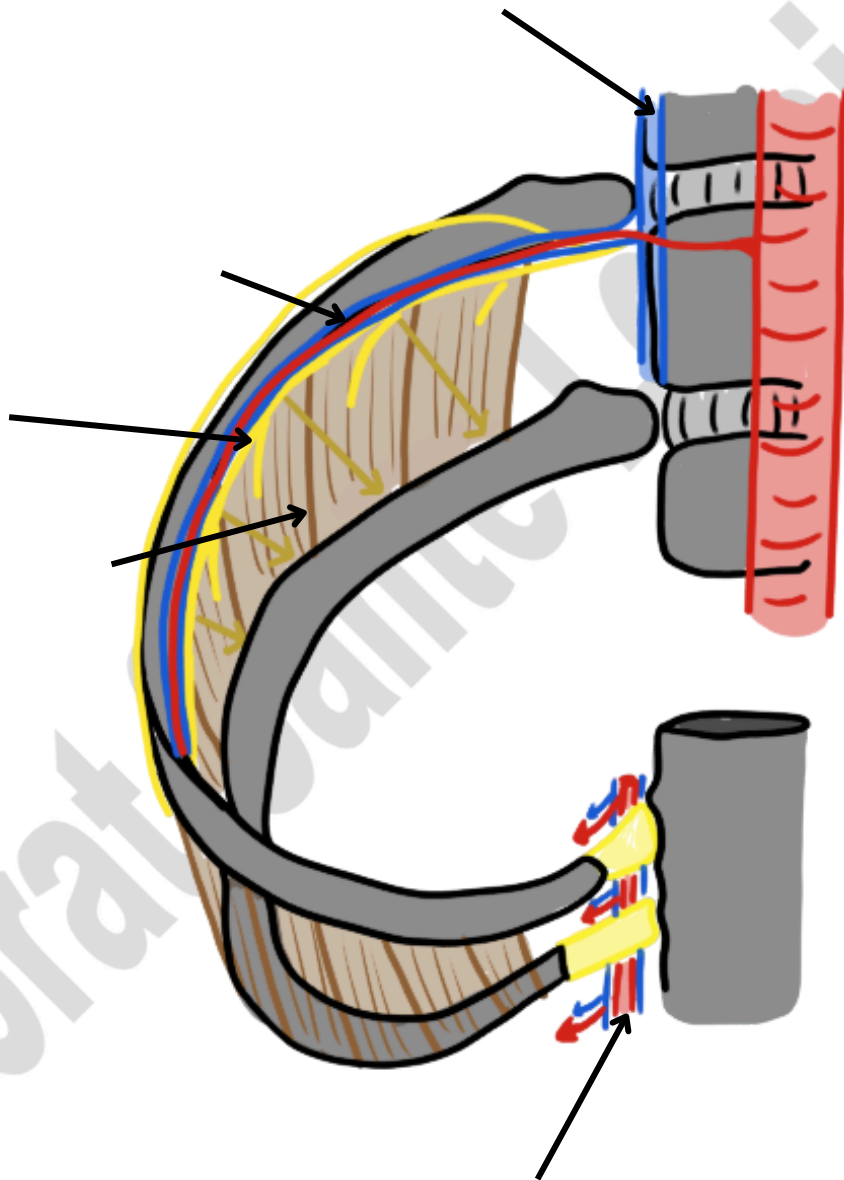

Titre : Vue antérieur de l'espace intercostal



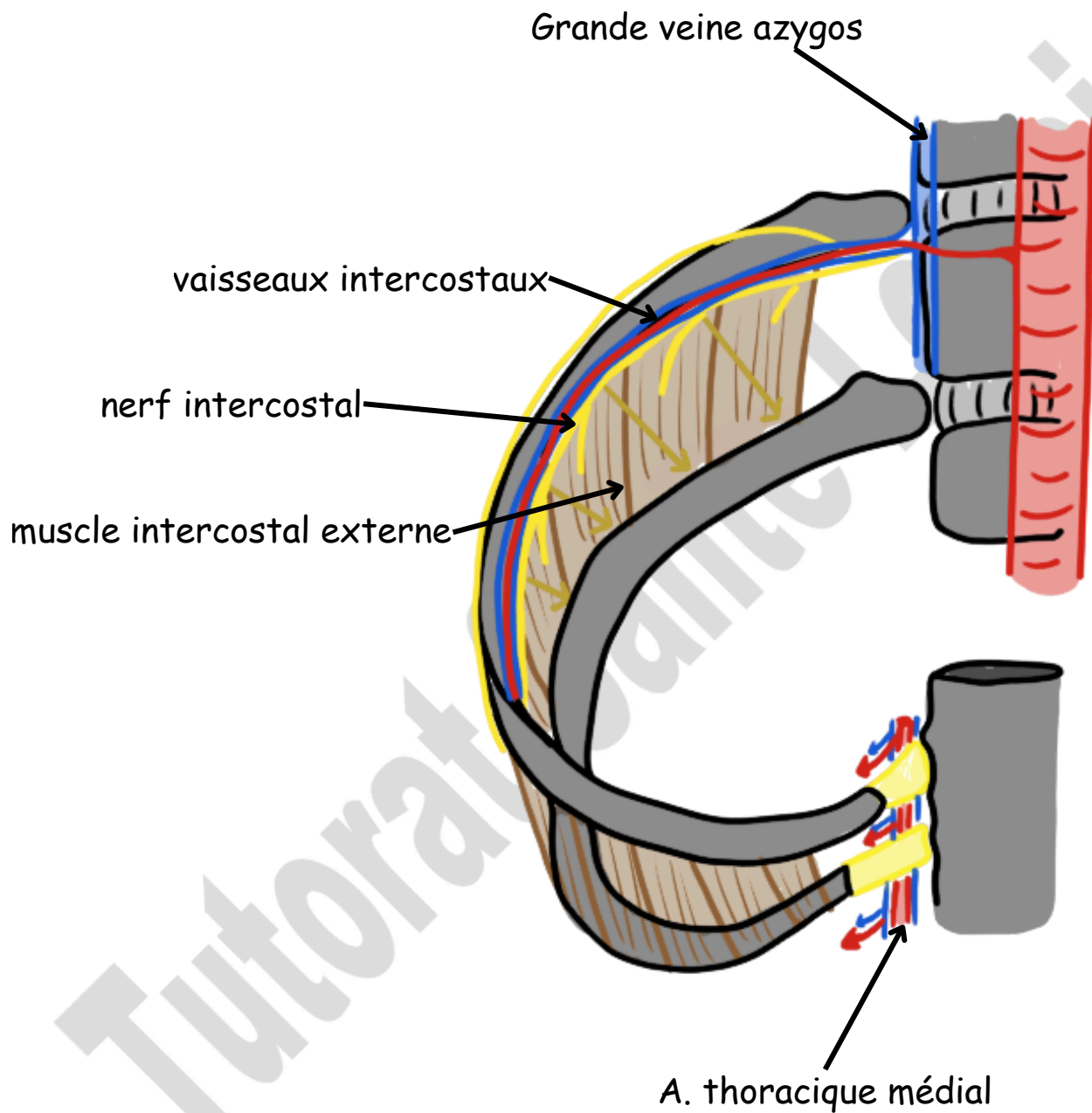

Titre :



Titre : Les différentes couches de la paroi intestinale



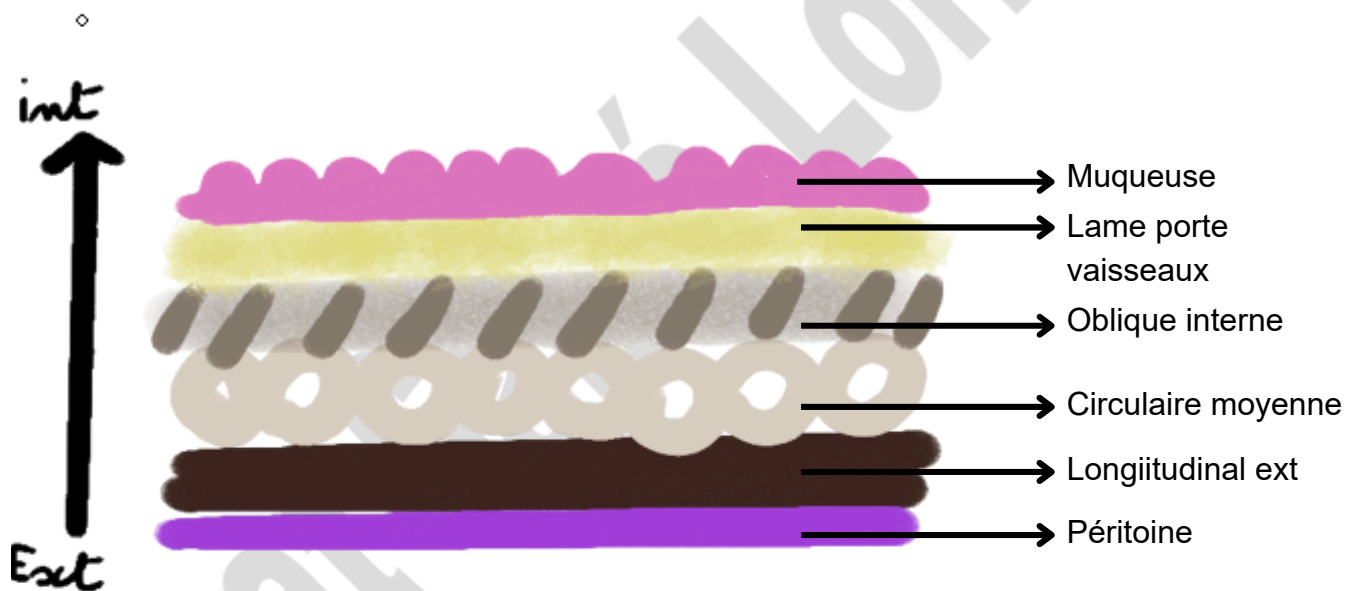

Titre :



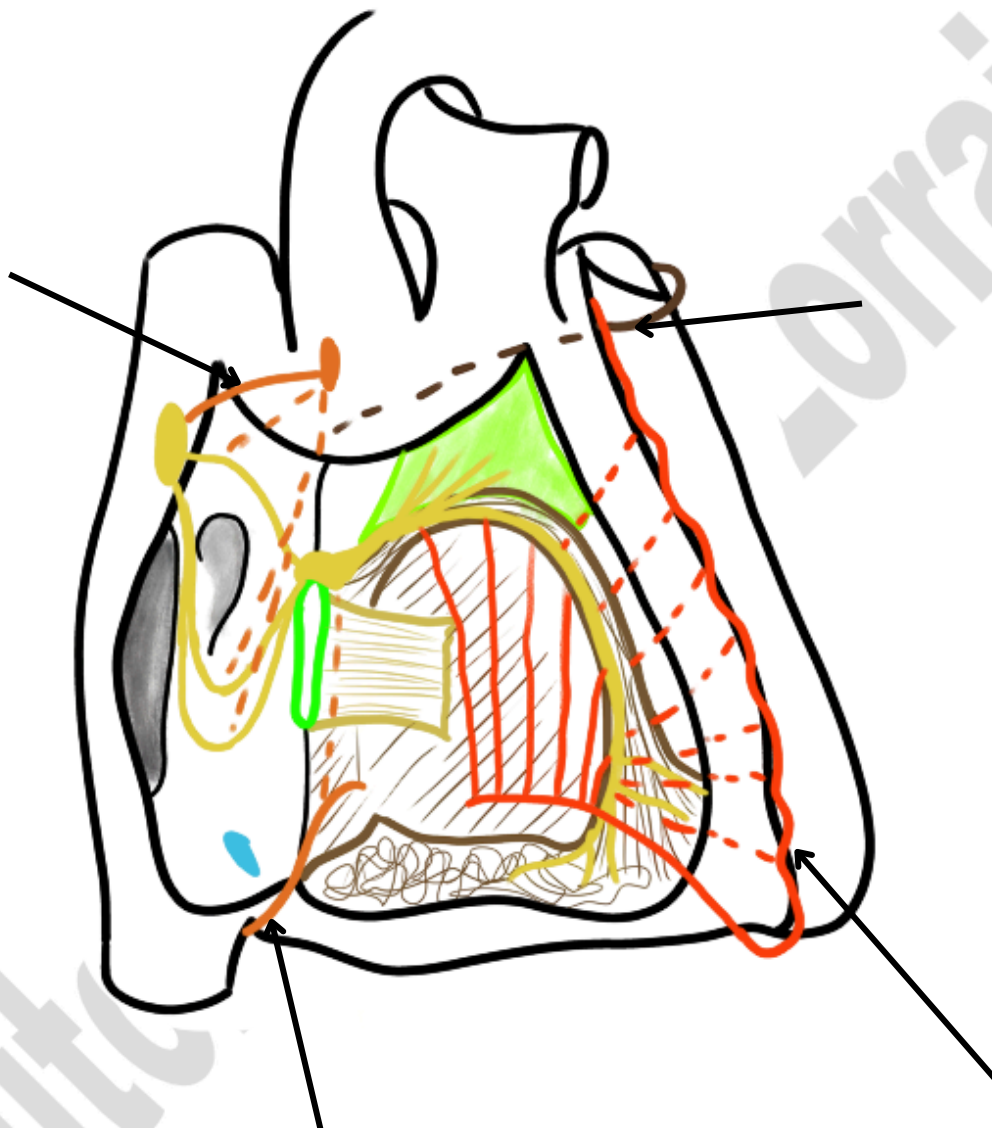

Titre : Vue antérieure de la vascularisation du coeur



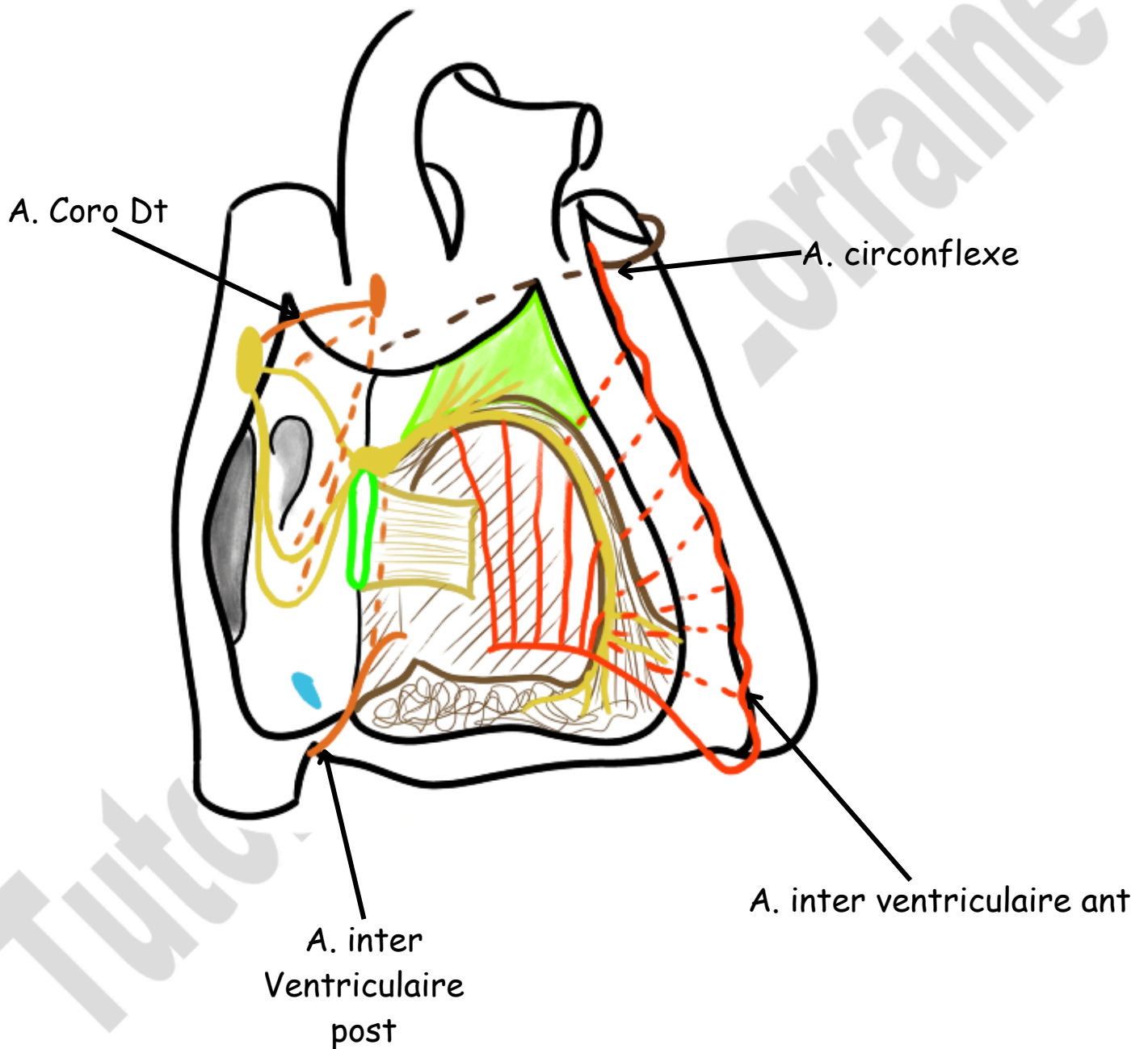

Titre :



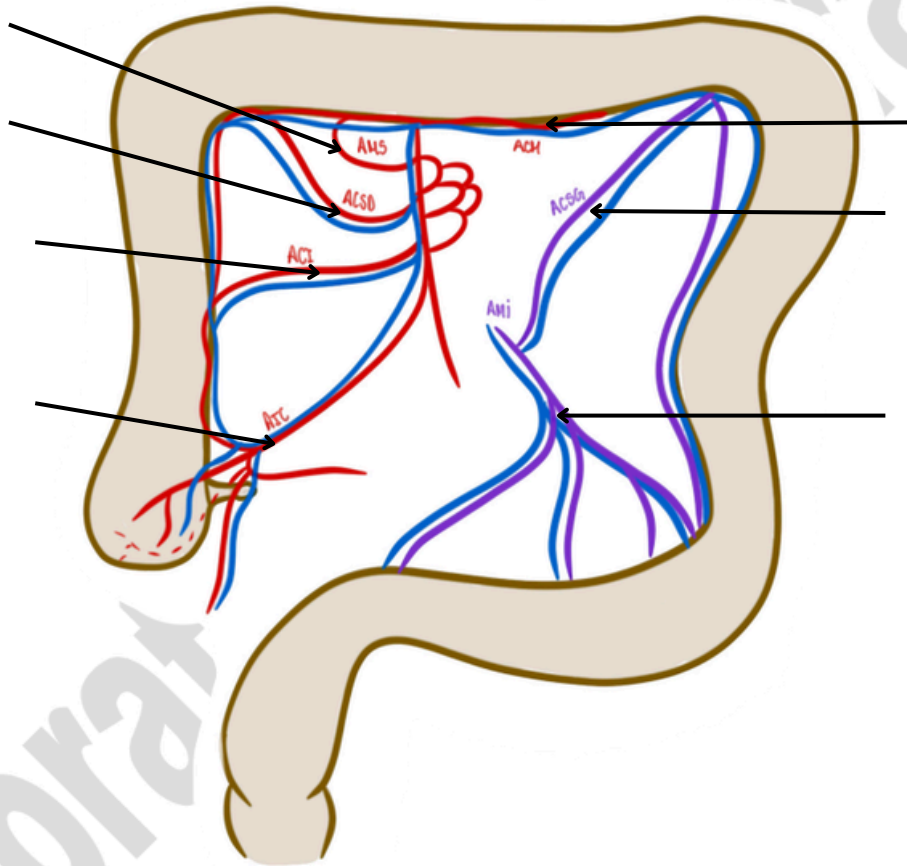

Titre : Vascularisation du colon (bis)



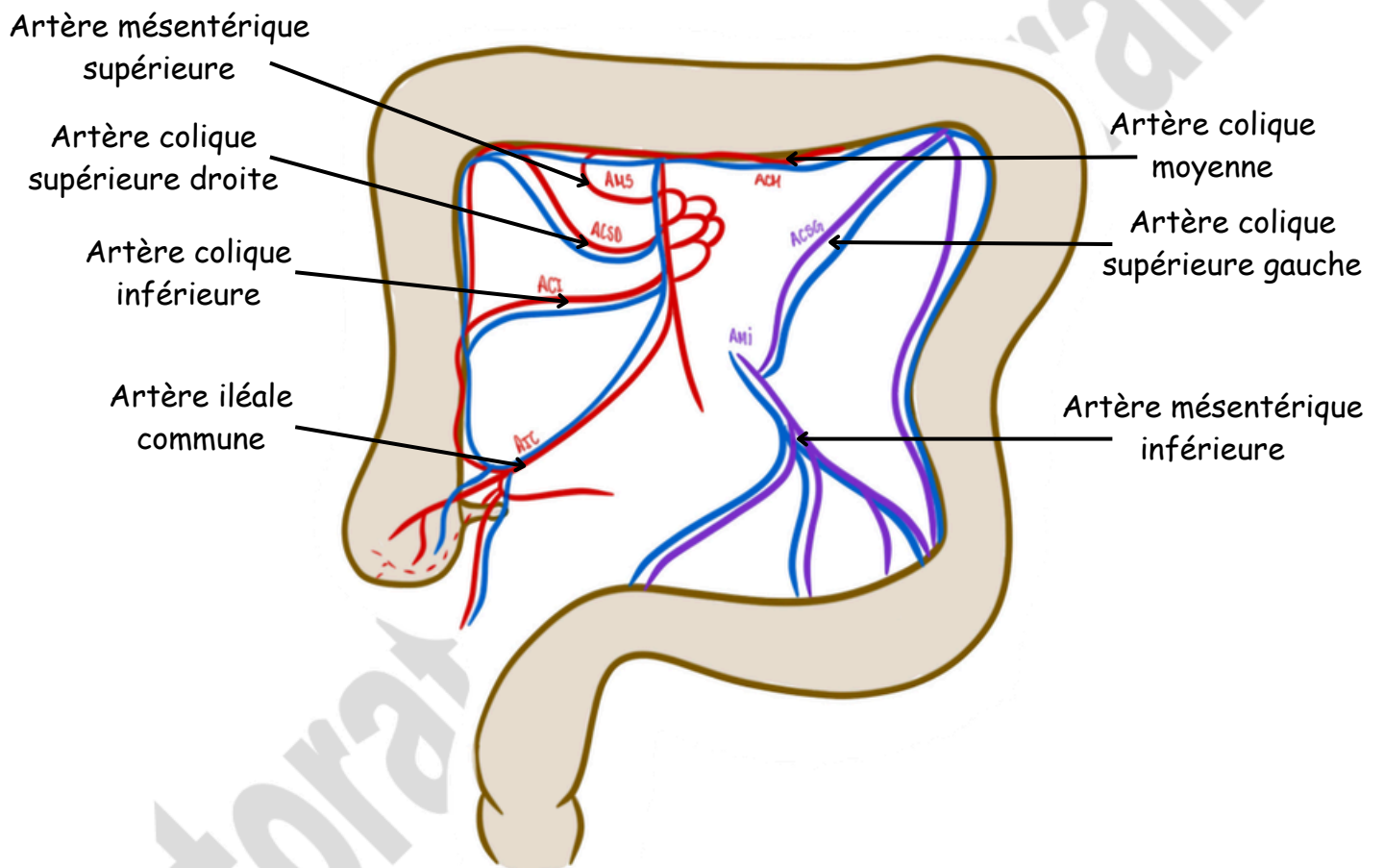

Tutorat Santé Lorraine