LA GORGE

Vue antérieure des différentes régions de la face.

HAUT
GAUCHE



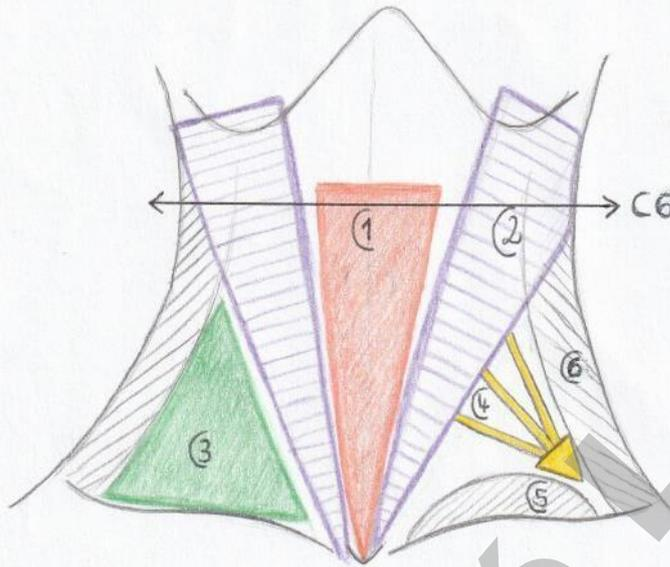

- 1 - Région nasale du cou
- 2 - Région carotidienne = sterno-clénoïdo-mastoïdienne
- 3 - Région latérale du cou
- 4 - Plexus brachial
- 5 - Hilum pulmonaire
- 6 - Muscle trapèze

PLAN SUPERFICIEL

Muscle sterno-clénoïdo-mastoïdien

Vue frontale du muscle SCM

Vue antérieure du plan profond au niveau du fascia pré-trachéal.

merf sensitif
merf moteur

HAUT
GAUCHE



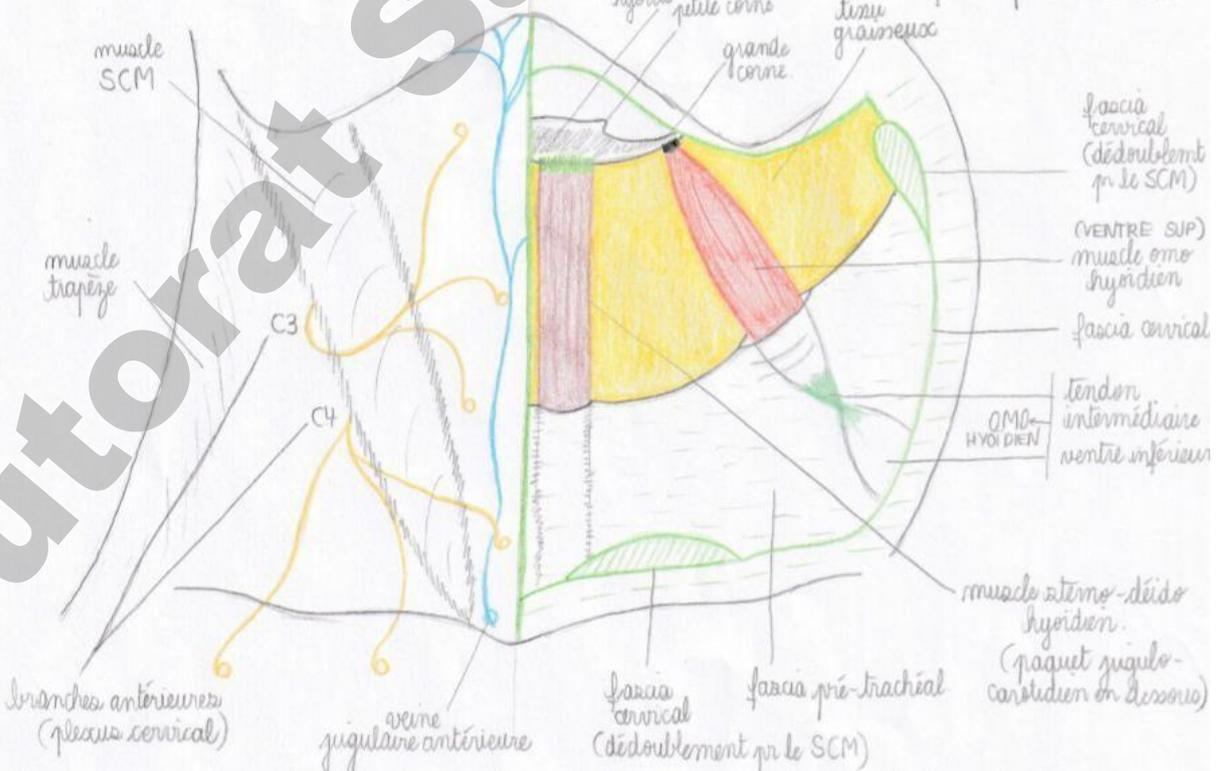

Vue sagittale du muscle sterno-cléido-mastoïdien
(le personnage tourne la tête à gauche)

HAUT
GAUCHE

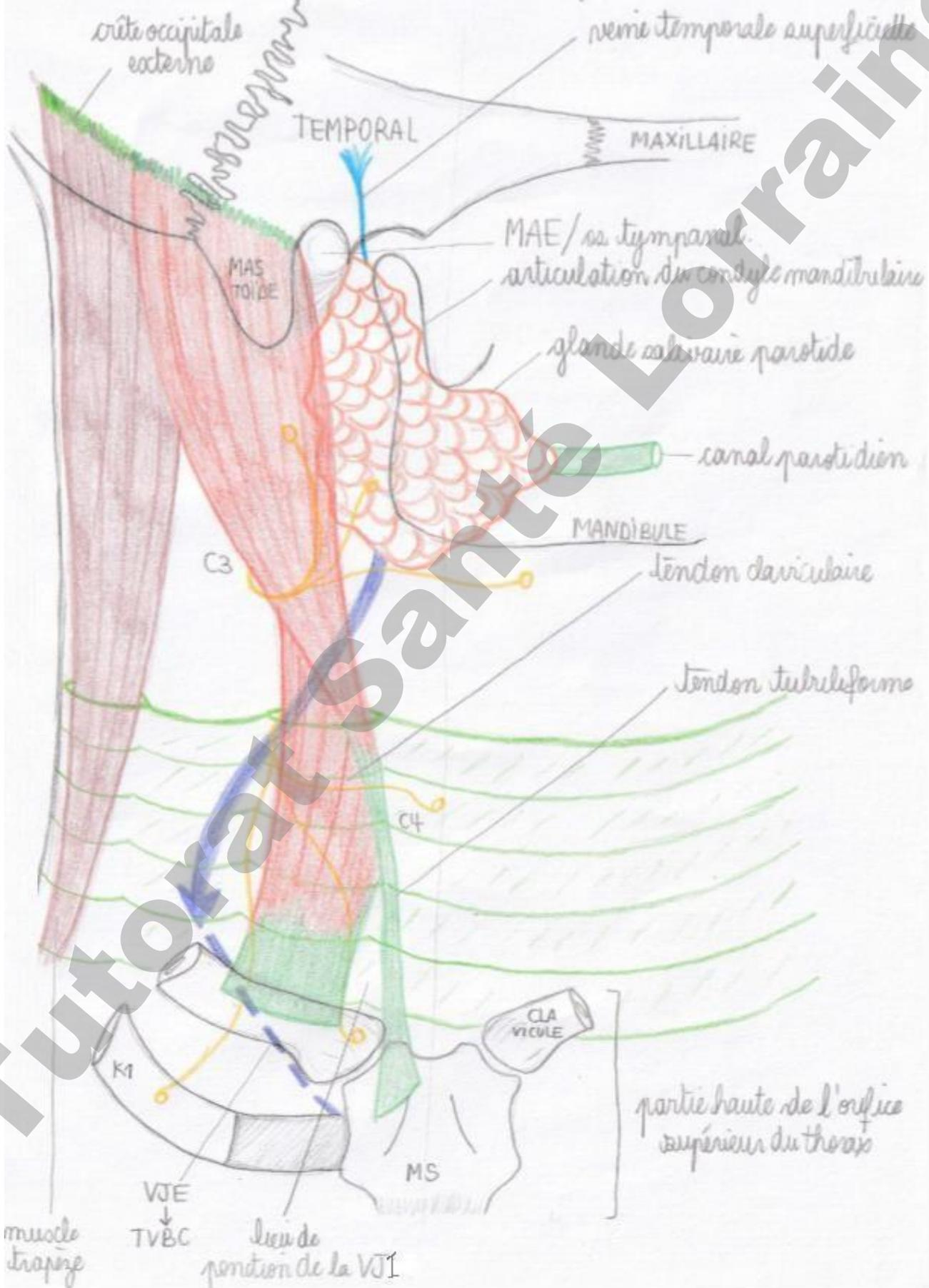

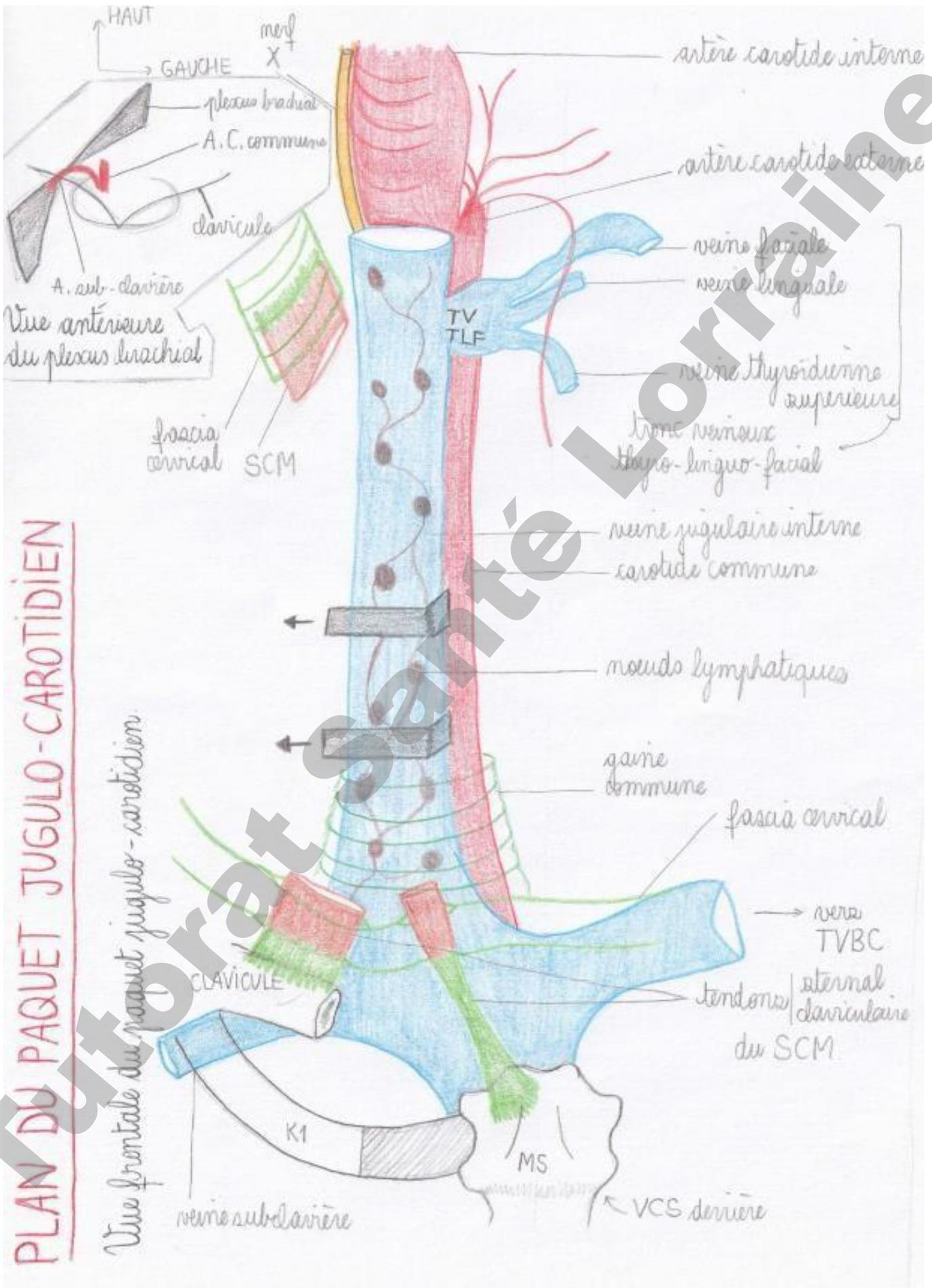

Coupe transversale passant par C6

AVANT

GAUCHE



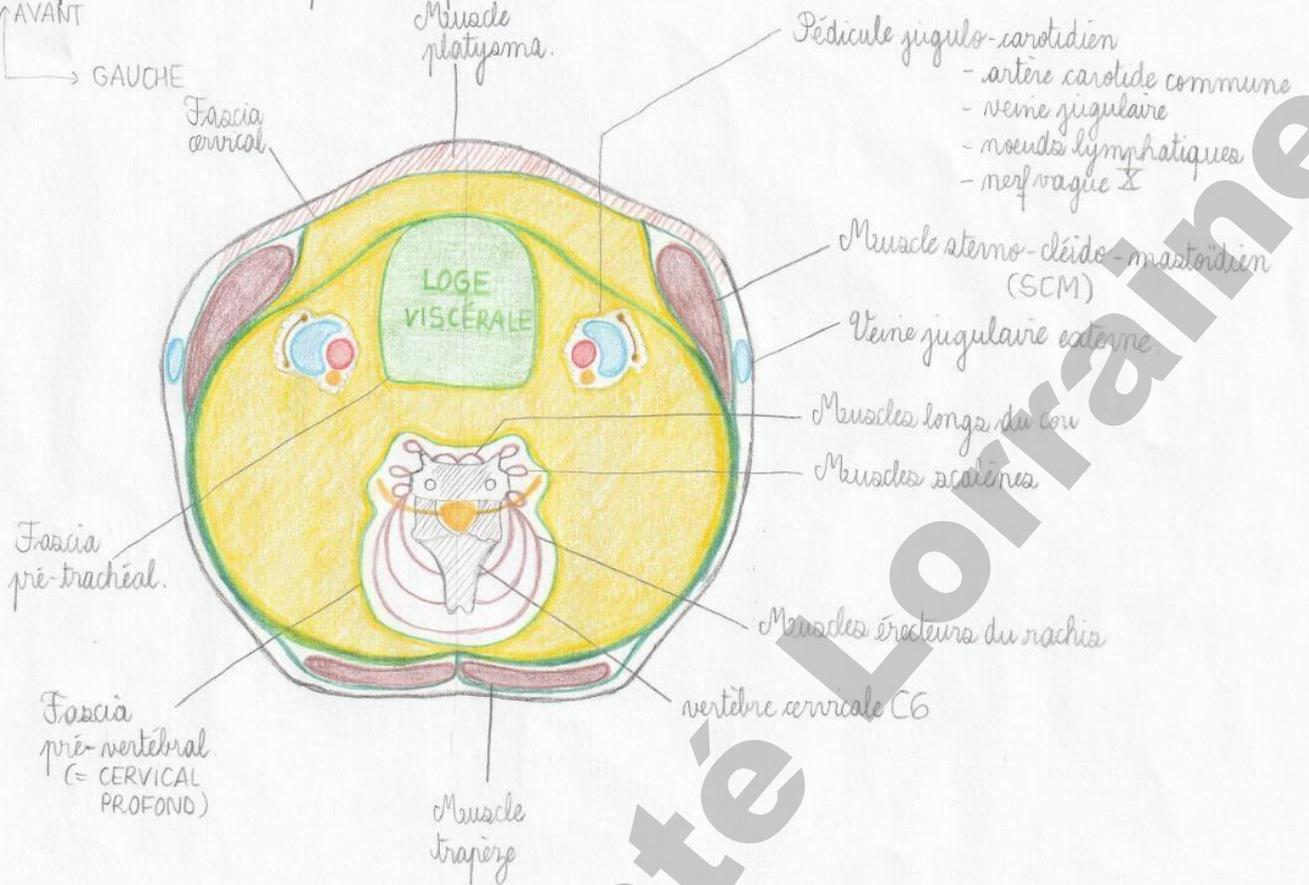

MUSCLES SCALENES

N.A.

25

VUE LATÉRALE DR

VUE ANTERIEURE

** 2...7 : 7 vertèbres cervicales
C1 : atlas ; C2 : axis

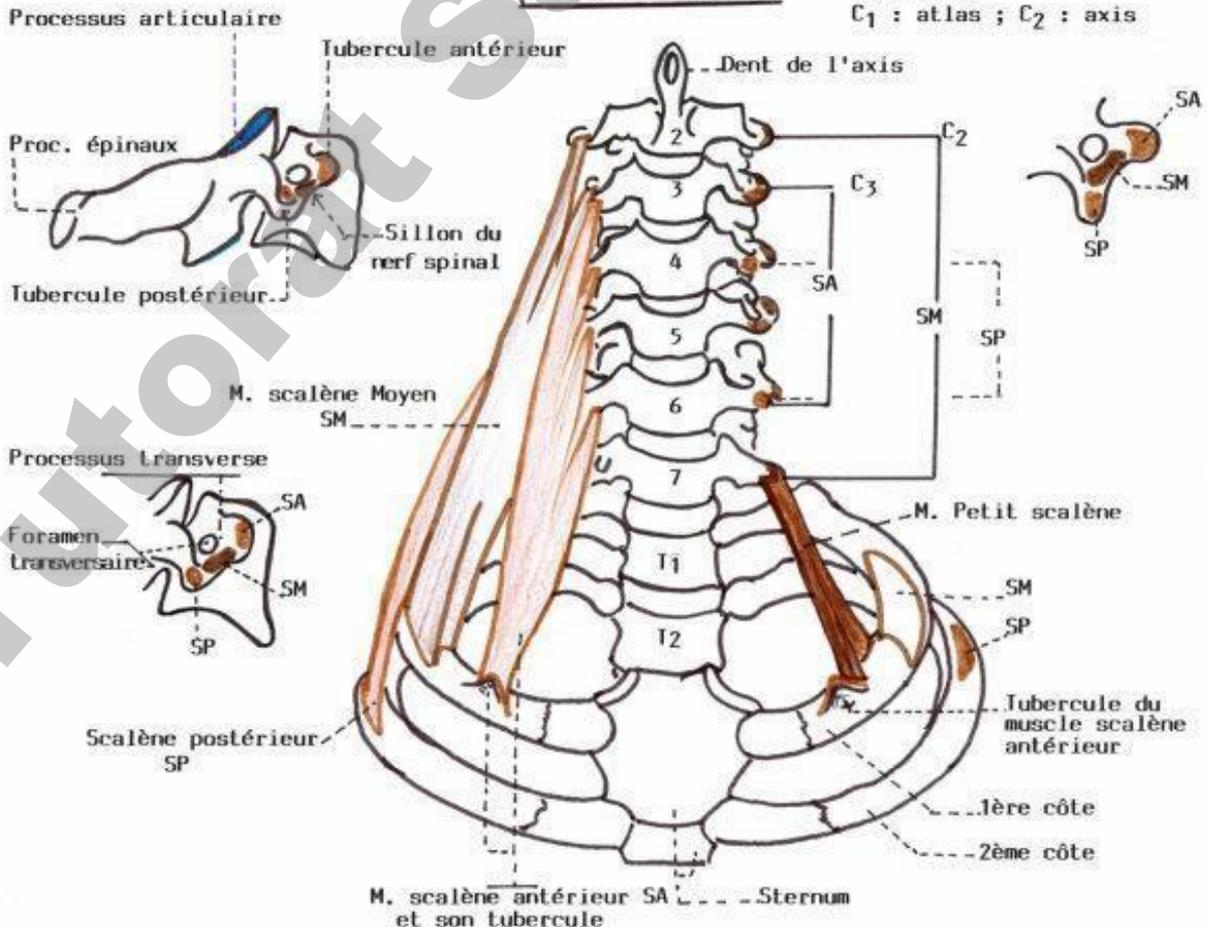

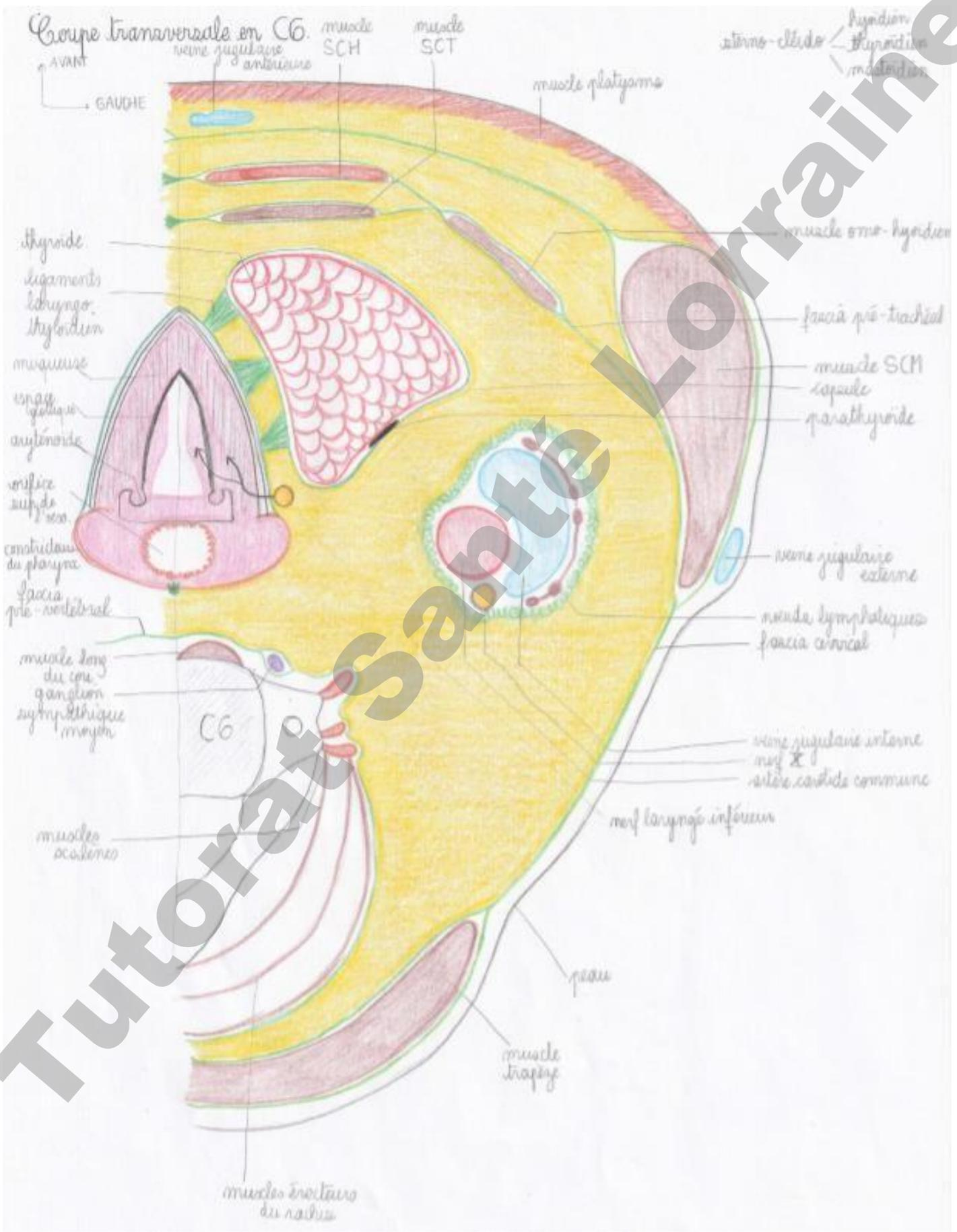

LES Mm. SCALENES SUR 2 COUPES AXIALES DU COU

N.A.

28



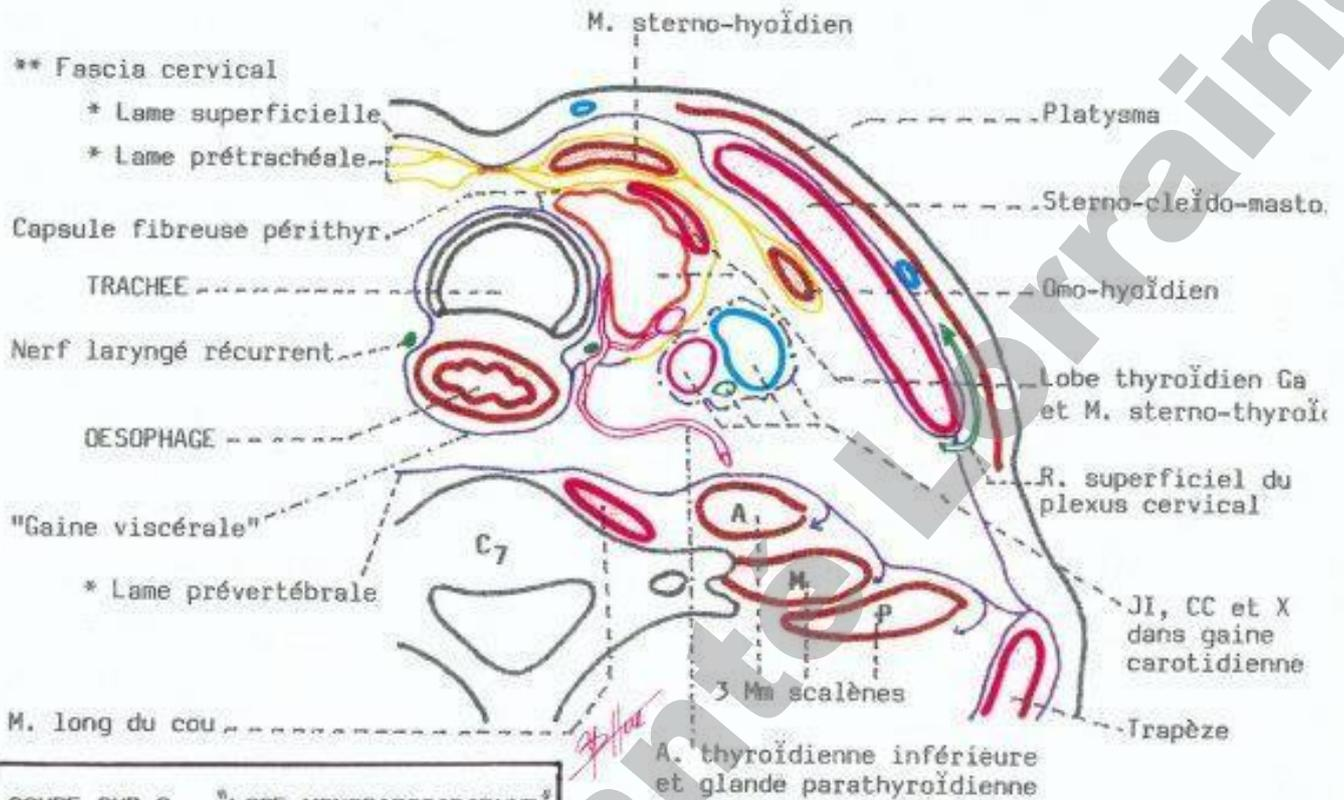

COUPE SUR C7 : "LOGE MONOCAROTIDIENNE"



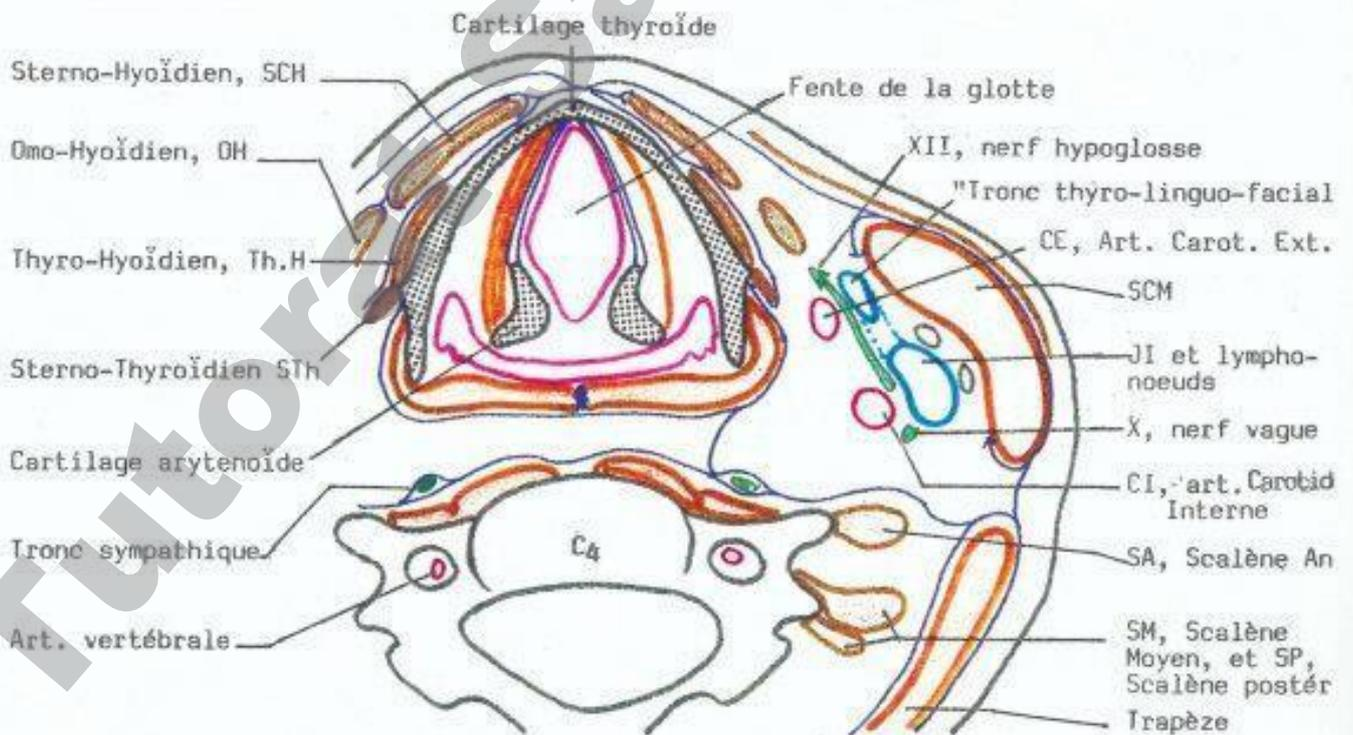

COUPE AXIALE : "LOGE BICAROTIDIENNE" TRIGONE CAROTIDIEN

PLAN DU CREUX SUPRA CLAVICULAIRE (à l'émergence de la colonne vertébrale)

Vue frontale du plan à l'émergence de la colonne cervicale.

HAUT
GAUCHE

